

Lampiran 1 Surat Persetujuan Judul



Kementerian Kesehatan
Direktorat Jenderal
Sumber Daya Manusia Kesehatan
Politeknik Kesehatan Tasikmalaya
Jalan Babakan Siliwangi No.35, Kahuripan, Tawang
Tasikmalaya, Jawa Barat 46115
☎ 02651 340186
🌐 <https://poltekkestasikmalaya.ac.id>

**LEMBAR PERSETUJUAN JUDUL
PROPOSAL KARYA TULIS ILMIAH
MAHASISWA TAHUN AJARAN 2025/2026**

Dengan ini saya yang bernama :

Nama : Neneng Kaila Nazla Zakia
NIM : P20637023063
Angkatan : 14

Bermaksud mengajukan judul karya tulis ilmiah yang berjudul "TINJAUAN KETEPATAN KODE DIAGNOSIS PNEUMONIA PADA KASUS RAWAT INAP PESERTA JKN BERDASARKAN *SEVERITY LEVEL* PADA INA-CBG's DI RSUD dr. SLAMET GARUT TAHUN 2024". Judul tersebut sudah diketahui dan disetujui pembimbing karya tulis ilmiah untuk diteruskan menjadi proposal penelitian karya tulis ilmiah.

Dengan ini saya bersedia mengubah topik terkait judul tersebut jika ditemukan kemiripan dengan judul karya tulis ilmiah lainnya, baik dari teman satu angkatan dan ataupun dari karya tulis ilmiah angkatan sebelumnya.

Atas perhatiannya saya ucapkan terima kasih.

Diketahui
Dosen Pembimbing KTI

Dr. Arief Tarmansyah Iman, SKM., M.KM
NIP.197306111995031002

Tasikmalaya, 28 Agustus 2025

Mahasiswa yang bersangkutan

Neneng Kaila Nazla Zakia
NIM P20637023063

Lampiran 2 Surat Studi Pendahuluan Poltekkes Tasikmalaya



Kementerian Kesehatan
Direktorat Jenderal
Sumber Daya Manusia Kesehatan
Jl. Sekeloa Selatan 1, Gedung A, Lt. 10, Jakarta Selatan 12120
Telp. (021) 5201-2222
Fax. (021) 5201-2222
Email: info@kemkes.go.id
<http://poltekkes.kemkes.go.id>

Nomor : PP.06.02/F.XVIII.15/0496/2025
Perihal : Studi Pendahuluan

4 September 2025

Yth,

Direktur RSUD dr. Slamet Garut
Jl. RSUD dr. Slamet No. 12, Sukakarya, Kec. Tarogong Kidul,
Kabupaten Garut, Jawa Barat 44151

Dalam rangka pelaksanaan kegiatan penyusunan Proposal Karya Tulis Ilmiah sebagai tugas akhir mahasiswa Program Studi D III Rekam Medis dan Informasi Kesehatan Tasikmalaya Jurusan Rekam Medis dan Informasi Kesehatan Poltekkes Tasikmalaya, atas nama :

Nama : Neneng Kaila Nazla Zakia
NIM : P20637023063
Judul : Tinjauan Ketepatan Kode Diagnosis Pneumonia Pada Kasus Rawat Inap Peserta Jkn Pada INA-CBG's di RSUD dr. Slamet Garut Tahun 2025

maka dengan ini kami meminta izin agar mahasiswa/i kami diberikan izin untuk melaksanakan studi pendahuluan untuk proposal Karya Tulis Ilmiah di tempat Bapak/Ibu pimpin.

Demikian surat ini kami sampaikan kepada Bapak/Ibu. Atas perhatiannya kami ucapkan terima kasih banyak.

Ketua Jurusan
Rekam Medis dan Informasi Kesehatan,

Andi Suhenda, SKM, MPH
NIP. 197509061998031001



Lampiran 3 Surat Studi Pendahuluan Poltekkes Tasikmalaya



Kementerian Kesehatan
Direktorat Jenderal
Sumber Daya Manusia Kesehatan
Pusat Pengembangan Keperawatan
Jalan Djalangkara No. 14/201, Kebun Garam, Tasikmalaya
Tasikmalaya 46111
Telp. (0261) 340101
http://kemkespoltekkes.tasikmalaya.go.id

Nomor : PP.06/02/F.XVIII.15/0496/2025
Perihal : Studi Pendahuluan

21 Oktober 2025

Yth,
Kepala Badan Kesatuan Bangsa dan Politik Garut
Jl. Patriot No.10A, Cikagalih, Kec. Tarogong Kidul,
Kabupaten Garut, Jawa Barat 44151

Dalam rangka pelaksanaan kegiatan penyusunan Proposal Karya Tulis Ilmiah sebagai tugas akhir mahasiswa Program Studi D III Rekam Medis dan Informasi Kesehatan Tasikmalaya Jurusan Rekam Medis dan Informasi Kesehatan Poltekkes Tasikmalaya, atas nama :

Nama : Neneng Kaila Nazla Zakia
NIM : P20637023063
Judul : Tinjauan Ketepatan Kode Diagnosis Pneumonia Pada Kasus Rawat Inap Peserta JKN Berdasarkan *Severity Level* Pada INA-CBG's di RSUD dr. Slamet Garut Tahun 2025

maka dengan ini kami meminta izin agar mahasiswa/i kami diberikan izin untuk melaksanakan studi pendahuluan untuk proposal Karya Tulis Ilmiah di tempat Bapak/Ibu pimpin.

Demikian surat ini kami sampaikan kepada Bapak/Ibu. Atas perhatiannya kami ucapkan terima kasih banyak.

Ketua Jurusan
Rekam Medis dan Informasi Kesehatan,

Andi Suhenda, SKM, MPH
NIP. 197509061998031001



Surat Keterangan Studi Pendahuluan Kesbangpol



PEMERINTAH KABUPATEN GARUT
BADAN KESATUAN BANGSA DAN POLITIK
Jl. Patriot No.18A, Telp. (0262) 2247473 Garut, Jawa Barat 44151

SURAT KETERANGAN STUDI PENDAHULUAN

Nomor : 072/2294-Bakesbangpol/XI/2025

- a. Dasar :
1. Peraturan Menteri Dalam Negeri Nomor 41 Tahun 2010 tentang Organisasi dan Tata Kerja Kementerian Dalam Negeri (Berita Negara Republik Indonesia Tahun 2010 Nomor 316), sebagaimana telah diubah dengan Peraturan Menteri Dalam Negeri Nomor 14 Tahun 2011 tentang Perubahan Atas Peraturan Menteri Dalam Negeri Nomor 41 Tahun 2010 tentang Organisasi dan Tata Kerja Kementerian Dalam Negeri (Berita Negara Republik Indonesia Tahun 2011 Nomor 168)
 2. Peraturan Menteri Dalam Negeri Nomor 3 Tahun 2018 tentang Penerbitan Surat Keterangan Penelitian.

b. Memperhatikan :

Surat dari Poltekkes Kemenkes Tasikmalaya, Nomor PP.06.02/F.XVIII.15/0496/2025 Tanggal 21 Oktober 2025

KEPALA BADAN KESATUAN BANGSA DAN POLITIK, memberikan Surat Keterangan Penelitian kepada:

1. Nama / NPM / NIM/ NIDN : NENENG KAILA NAZLA ZAKIA/ P20637023063
2. Alamat : Kp. Tegai Panjang RT/RW 001/017, Ds. Tegai Panjang, Kec. Sucinaraja, Kab. Garut
3. Tujuan : Studi Pendahuluan
4. Lokasi/ Tempat : RSUD dr. Slamet Garut
5. Tanggal Studi Pendahuluan/ Lama Studi Pendahuluan : 05 November 2025 s/d 12 November 2025
6. Bidang/ Status/ Judul Studi Pendahuluan : Tinjauan Ketepatan Kode Diagnosis Pneumonia pada Kasus Rawat Inap Peserta JKN Berdasarkan Severity Level pada INA-CBG s di RSUD dr. Slamet Garut Tahun 2025
7. Penanggung Jawab : Andi Suherda, SKM, MPH
8. Anggota : -

Yang bersangkutan berkewajiban melaporkan hasil Studi Pendahuluan ke Badan Kesatuan Bangsa dan Politik Kabupaten Garut. Menjaga dan menjunjung tinggi norma atau adat istiadat dan Kebersihan, Ketertiban, Keindahan (K3) masyarakat setempat di lokasi Studi Pendahuluan. Serta Tidak melakukan hal-hal yang bertentangan dengan hukum.

Kepala Badan Kesatuan Bangsa dan Politik

Tembusan, disampaikan kepada:
1. Yth. Kepala Bappeda Kabupaten Garut;
2. Yth. Kepala Dinas Kesehatan Kabupaten Garut;
3. Yth. Ketua Poltekkes Kemenkes Tasikmalaya;
4. Arsip.



Drs. H. NURRODHIN, M.Si.
Pembina Utama Muda, IV/c
NIP. 19661019 199203 1 005



**PEMERINTAH KABUPATEN GARUT
DINAS KESEHATAN**

Jl. Proklamasi No. 7, Jayaraga, Kec. Tangong Kidul, Kabupaten Garut, Jawa Barat 44151 web : <http://dinkes.garutkab.go.id> E-mail : dinkesgarut1@gmail.com

Nomor : 00.1.11.8/17682/Dinkes
Sifat : Biasa
Lampiran : 1
Perihal : Studi Pendahuluan

Garut, 06 November 2025

Kepada Yth,
Direktur UOBK RSUD dr. Slamet Garut

Di Tempat

Menindaklanjuti Surat Dari Mahasiswa/i Poltekkes Kemenkes

Tasikmalaya Nomor 072/2284/Bokasbongpoi/xi/2025 Perihal Studi

Pendahuluan pada Prinsipnya kami Tidak Keberatan dan Memberikan Izin

kepada

Nama : NENENG KAILA NAZLA ZAKIA

NPM : P 2 0 6 3 7 0 2 3 0 6 3

Tujuan : Studi Pendahuluan

Lokasi/Tempat : RSUD dr. slamet kab. garut

Tanggal/Observasi : 05 November 2025 s/d 12 November 2025

Bidang/Judul : Tinjauan Ketepatan Kode Diagnosis Pneumonia pada Kasus Rawat Inap Peserta JKN Berdasarkan Severity Level Pada INA-CBG s di RSHS dr. Slamet Garut Tahun 2025

Untuk Melaksanakan Studi Pendahuluan Di RSUD dr. Slamet Kab. Garut Demikian agar menjadi maklum

An. Kepala Dinas Kesehatan
Sekretaris
u.b.

Kepala Sub Bagian Umum Dan
Kepegawaian



Agus Kurniawan S.I.P. M.Si
Penata Tingkat 1
NIP.19710620 199103 1 002

Surat Rekomendasi Penelitian RSUD dr. Slamet Garut



PEMERINTAH KABUPATEN GARUT
DINAS KESEHATAN
UNIT ORGANISASI BERSIFAT KHUSUS (UOBK)
RUMAH SAKIT UMUM DAERAH dr. SLAMET GARUT
Alamat : Jl. Rumah Sakit No. 12 Telp. (0262) 232720 Website rsudrslamet.garutkab.go.id
Email garutrsudrslamet@gmail.com Kode Pos 44151
GARUT

REKOMENDASI PENELITIAN

Nomor : 800.2.5/192/UOBK/RSUD

Menindaklanjuti surat dari Badan Kesatuan Bangsa dan Politik Kabupaten Garut nomor : 072/2294-Bakesbangpol/X/2025, Tanggal 18 November 2025. Dengan ini kami sampaikan :

- a. Memberikan rekomendasi Ijin Penelitian kepada Peneliti Poltekkes Kemenkes Tasikmalaya , Studi Pendahuluan dengan judul "*Tinjauan Ketepatan Kode Diagnosis Pneumonia pada Kasus Rawat Inap Peserta JKN Berdasarkan Severity Level pada INA-CBGS di RSUD dr. Slamet Garut Tahun 2025*" yang akan dilaksanakan pada November 2025, atas nama:

Nama : Neneng Naila Nazla Zakia

NIM : P20637023063

- b. Berdasarkan Peraturan Bupati Nomor 8 Tahun 2023 Tentang Pajak Daerah dan Retribusi Daerah Terkait Tarif Non Pelayanan pada Rumah Sakit Umum Daerah dr. Slamet Garut dengan sebesar :

Penelitian Kesehatan	Tarif (Rp)
1) Menggunakan rekam medik 1-30	190.000,-
2) Menggunakan wawancara 1-10 responden	350.000,-
3) Menggunakan kuesioner 1-30	200.000,-

- c. Selama melaksanakan Penelitian di UOBK RSUD dr. Slamet Garut harus mentaati segala peraturan dan ketentuan yang berlaku.

Demikian rekomendasi ini disampaikan untuk dipergunakan sebagaimana mestinya dan atas perhatiannya kami ucapkan terima kasih.

Garut, 18 November 2025

Direktur,
Wakil Direktur
Pendidikan dan Pengembangan Mutu,

Dr. M. Widiyadrawilis, Sp.KJ
NIP. 196205011003

Tembusan Disampaikan Kepada Yth :

1. Direktur UOBK RSUD dr. Slamet Garut (Sebagai Laporan)
2. Wadir Pelayanan Medis dan Keperawatan
3. Wadir Umum dan Keuangan



Kementerian Kesehatan
Direktorat Jenderal
Sumber Daya Manusia Kesehatan
Politeknik Kesehatan Tasikmalaya
Jalan Babakan Siliwangi No. 35, Katuripan, Tawang
Tasikmalaya, Jawa Barat 46115
☎ (0265) 340186
🌐 <https://poltekkes-tasikmalaya.ac.id>

REKOMENDASI
UJIAN PROPOSAL KARYA TULIS ILMIAH

Dengan ini saya yang bertanda tangan di bawah ini, menerangkan bahwa saudara / i yang bernama :

Nama Mahasiswa : Neneng Kaila Nazla Zakia

NIM : P20637023063

Angkatan Tahun : 2023

Tahun Akademik : 2025/2026

Judul Proposal : " Tinjauan Ketepatan Kode Diagnosis Pneumonia Pada

Kasus Rawat Inap Peserta JKN Berdasarkan *Severity Level* pada *INA-CBG's*

di RSUD dr. Slamet Garut 2024 "

bahwa proposal mahasiswa/i tersebut telah siap diujikan. atas perhatiannya saya ucapkan terima kasih.

Tasikmalaya, November 2025
Dosen Pembimbing

Dr. Arief Tarmasviah Iman, SKM., MKM
NIP. 197306111995031002

Lampiran 8 Lembar Bimbingan Proposal



Kementerian Kesehatan
Direktorat Jenderal
Sumber Daya Manusia Kesehatan
 Politeknik Kesehatan Tasikmalaya
 Jalan Babakan Sihwangi No.35, Kahuripan, Tawang
 Tasikmalaya, Jawa Barat 46115
 ☎ (0265) 340186
 🌐 <https://poltekkestasikmalaya.ac.id>

LEMBAR BIMBINGAN PROPOSAL KARYA TULIS ILMIAH (KTI)

Nama Mahasiswa : **Neneng Kaita Maula Zaita**
 NIM : **P20619023063**
 Nama Pembimbing : **Bapak Dr. Arlef Tarmansyah Iman SKM, MPM**
 Judul KTI : **Tinjauan Ketepatan Kode Diagnosis Pneumonia pada Kasus Rawat Inap (Riwayat) KTI Berkeparahan Severity Level pada IHA - UBA's di RSUD dr. Soetomo Grant Tahun 2024**

No	Hari/Tanggal	Topik Bimbingan	Saran	Paraf Pembimbing
1.	Jumat 22-08-2025	Pengajuan Judul KTI dan outline KTI	melakukan studi literatur terlebih dahulu yang berkaitan dengan topik KTI dan kompetensi	f
2.	Selasa 27-08-2025	Pembahasan Unit topik KTI dan Metodologi yg digunakan	Studi literatur lagi terkait Kelapaan Kode Pneumonia pada IHA-UBA's, Mendalami lagi Metodologi penelitiannya.	f
3.	Jumat 10-09-2025	Konsultasi terkait Judul KTI	Sudah OK tapi revisi sedikit untuk Judul KTI nya	f
4.	Ramis 13-11-2025	Konsultasi BAB I-III	Revisi BAB I-III - Perbaikan latar belakang - Revisi teori - Sampel dan populasi - Penambahan teori (cdg - cm)	f
5.	Jumat 21-11-2025	Konsultasi hasil perbaikan BAB I-III	Revisi BAB I dan BAB III - Perbaikan latar belakang - Perbaikan terkait metodologi dan definisi operasional	f

LEMBAR BIMBINGAN PROPOSAL KARYA TULIS ILMIAH (KTI)

Nama Mahasiswa : Neneng Karna Nazliya Zakia
NIM : P20637022063
Nama Pembimbing : Bapak Dr. Anas Tarumaningsih Iman, SKM, MKM
Judul KTI : Tinjauan Efektifitas pada Diagnosis Pneumonia pada kasus
ruam letak peserta JKN berdasarkan selendang level pada IMA-CBA 15
di RSUD dr. Slamet Guntur Tasikmalaya.

No	Hari/Tanggal	Topik Bimbingan	Saran	Paraf Pembimbing
6.	Senin 01-12-2025	Konsultasi hasil Penyis BAB 1 dan BAB 3	Mengajukan kembali isinya	

7.	Selasa 02-12-2025	Pada bagian bentuk untuk ujian proposal KTI		



Kementerian Kesehatan
Direktorat Jenderal
Sumber Daya Manusia Kesehatan
Politeknik Kesehatan Tasikmalaya
Jalan Babakan Siliwangi No 35, Kahuripan, Tawang
Tasikmalaya, Jawa Barat 46115
(0265) 340186
<https://poltekkestasikmalaya.ac.id>

Nomor : PP.06.02/F.XVIII.15/0080/2026
Perihal : Surat Izin Penelitian

19 Januari 2026

Yth,
Kepala Badan Kesatuan Bangsa dan Politik Garut
Jl. Patriot No.10A, Sukagalih, Kec. Tarogong Kidul,
Kabupaten Garut, Jawa Barat 44151

Dalam rangka pelaksanaan kegiatan penyusunan Karya Tulis Ilmiah sebagai tugas akhir mahasiswa Program Studi D III Rekam Medis dan Informasi Kesehatan Tasikmalaya Jurusan Rekam Medis dan Informasi Kesehatan Poltekkes Tasikmalaya, atas nama :

Nama : Neneng Kaila Nazla Zakia
NIM : P20637023063
Judul : Tinjauan Ketepatan Kode Diagnosis Pneumonia pada Kasus Rawat Inap Peserta JKN Berdasarkan Severity Level pada INA-CBG's di RSUD dr. Slamet Garut

maka dengan ini kami meminta izin agar mahasiswa/i kami diberikan izin untuk melaksanakan penelitian Karya Tulis Ilmiah di tempat Bapak/Ibu pimpin.

Demikian surat ini kami sampaikan kepada Bapak/ibu. Atas perhatiannya kami ucapkan terima kasih banyak.

Ketua Jurusan
Rekam Medis dan Informasi Kesehatan,

Andi Suhenda, SKM, MPH
NIP. 197509061998031001





PEMERINTAH KABUPATEN GARUT
DINAS KESEHATAN
UNIT ORGANISASI BERSIFAT KHUSUS (UOBK)
RUMAH SAKIT UMUM DAERAH dr. SLAMET GARUT
Alamat : Jl. Rumah Sakit No. 12 Telp. (0262) 232720 Website rsudrslamet.garutkab.go.id
Email garutsuddrslamet@gmail.com Kode Pos 44151
GARUT

IZIN PENELITIAN

Nomor : 800.2.4/011 -Penelitian/UOBK RSUD

Menindaklanjuti surat dari Badan Kesatuan Bangsa dan Politik Kabupaten Garut, nomor : 072/2294-Bakesbangpol/XII/2025, Tanggal 20 Januari 2026, perihal: Penelitian . Dengan ini kami sampaikan bahwa kami memberikan Izin Penelitian kepada peneliti atas nama :

Nama : Neneng Kaila Nazla Zakia
NIM : P20637023063
Institusi : Poltekkes Kemenkes Tasikmalaya
Program Studi : D3 Rekam Medik
Judul : Tinjauan Ketepatan Kode Diagnosis Pneumonia pada Kasus Rawat Inap Peserta JKN Berdasarkan Severity Level pada INA-CBG's di RSUD dr. Slamet Garut
Tanggal Pelaksanaan : Januari 2026

Kegiatan tersebut dapat dilaksanakan di UOBK RSUD dr. Slamet Garut dengan ketentuan sebagai berikut :

- Tidak Mengganggu pelayanan di UOBK RSUD dr. Slamet Garut.
- Memenuhi ketentuan atau prosedur yang telah ditentukan oleh UOBK RSUD dr. Slamet Garut, khususnya kebijakan untuk pelaksanaan penelitian yang memperhatikan aspek keselamatan pasien.
- Hasil dari kegiatan hanya untuk tujuan akademik, apabila akan dipublikasikan harus mengajukan surat permohonan izin publikasi penelitian kepada Direktur UOBK RSUD dr. Slamet Garut.
- Menyerahkan laporan hasil kegiatan kepada UOBK RSUD dr. Slamet Garut, melalui Tim Kerja Pendidikan, Pelatihan dan Penelitian UOBK RSUD dr. Slamet Garut.
- Untuk pelaksanaannya dilaksanakan berdasarkan kesepakatan Saudara dengan unit terkait.
- Bersedia mempresentasikan hasil penelitian (apabila diperlukan oleh UOBK RSUD dr. Slamet Garut).

Untuk memperoleh keterangan lebih lanjut sebelum melaksanakan kegiatan tersebut, kami harap yang bersangkutan dapat menghubungi Tim Kerja Pendidikan, Pelatihan dan Penelitian UOBK RSUD dr. Slamet Garut guna penyelesaian administrasi.

Demikian surat izin ini disampaikan untuk dipergunakan sebagaimana mestinya dan atas perhatiannya kami ucapkan terima kasih.

Garut, 20 Januari 2026
a.n Direktur,
Wakil Direktur
Pendidikan dan Pengembangan Mutu,



Tembusan Disampaikan Kepada Yth :

1. Direktur RSUD dr. Slamet Garut (Sebagai Laporan)
2. Wadir Pelayanan dan Keperawatan
3. Wadir Umum dan Keuangan

Lampiran 12 Surat Pengajuan Kaji Etik Penelitian



Kementerian Kesehatan
Direktorat Jenderal
Sumber Daya Manusia Kesehatan
Politeknik Kesehatan Tasikmalaya
Jalan Babakan Siliwangi No 35, Kahuripan, Tawang
Tasikmalaya, Jawa Barat 46115
(0265) 340186
<https://poltekkestasikmalaya.ac.id>

Tasikmalaya, 16 Desember 2025

Nomor : PP.06.02/F.XVIII.15/ 0755 /2025
Perihal : Permohonan Kaji Etik Penelitian Kesehatan

Yth.
Ketua Komisi Etik Penelitian Kesehatan (KEPK) Poltekkes Kemenkes Tasikmalaya

Bersama ini disampaikan berkas protokol penelitian untuk dilakukan telaah etik penelitian;

Judul Protokol : Tinjauan Ketecepatan Kode Diagnosis Pncumonia Pada Kasus Rawat Inap Peserta JKN Berdasarkan Severity Level Pada INA-CBG's Di RSUD dr. Slamet Garut Tahun 2024
Peneliti Utama : Neneng Kaila Nazla Zakia
Pendidikan/Pekerjaan : Mahasiswa
Telpon/HP : 0895416149855
Email : nenengkaila29@gmail.com
Institusi : Poltekkes Kemenkes Tasikmalaya
Sumber Dana : Mandiri

Demikian Surat Permohonan ini disampaikan, atas perhatian dan kerjasamanya disampaikan terima kasih.

Mengetahui,
Ketua Jurusan

Andi Suhenda, SKM., MPH
NIP. 197509061998031001

Pemohon,

Neneng Kaila Nazla Zakia
NIM. P20637023063

Lampiran 13 Surat Kaji Etik



Kementerian Kesehatan
Direktorat Jenderal
Sumber Daya Manusia Kesehatan
Politeknik Kesehatan Tasikmalaya
Jalan Babakan Siliwangi No.35, Kahuripan, Tawang
Tasikmalaya, Jawa Barat 46115
(0265) 340186
<https://poltekkestasikmalaya.ac.id>

KETERANGAN LAYAK ETIK
DESCRIPTION OF ETHICAL EXEMPTION
"ETHICAL EXEMPTION"

No.DP.04.03/F.XVIII.1.3.1/056/2026

Protokol penelitian versi 1 yang diusulkan oleh :

The research protocol proposed by

Peneliti utama : Neneng Kaila Nazla Zakia

Principal In Investigator

Nama Institusi : Politeknik Kesehatan Kementerian
Kesehatan Tasikmalaya

Name of the Institution

Dengan judul:

Title

**"TINJAUAN KETEPATAN KODE DIAGNOSIS PNEUMONIA PADA KASUS RAWAT INAP PESERTA JKN
BERDASARKAN SEVERITY LEVEL PADA INA-CBG's DI RSUD dr. SLAMET GARUT TAHUN 2024"**

**"REVIEW OF THE ACCURACY OF PNEUMONIA DIAGNOSIS CODES IN INPATIENT CASES OF JKN PARTICIPANTS
BASED ON SEVERITY LEVEL IN INA-CBG'S AT dr. SLAMET GARUT HOSPITAL IN 2024"**

Dinyatakan layak etik sesuai 7 (tujuh) Standar WHO 2011, yaitu 1) Nilai Sosial, 2) Nilai Ilmiah, 3) Pemerataan Beban dan Manfaat, 4) Risiko, 5) Bujukan/Eksploitasi, 6) Kerahasiaan dan Privacy, dan 7) Persetujuan Setelah Penjelasan, yang merujuk pada Pedoman CIOMS 2016. Hal ini seperti yang ditunjukkan oleh terpenuhinya indikator setiap standar.

Declared to be ethically appropriate in accordance to 7 (seven) WHO 2011 Standards, 1) Social Values, 2) Scientific Values, 3) Equitable Assessment and Benefits, 4) Risks, 5) Persuasion/Exploitation, 6) Confidentiality and Privacy, and 7) Informed Consent, referring to the 2016 CIOMS Guidelines. This is as indicated by the fulfillment of the indicators of each standard.

Pernyataan Laik Etik ini berlaku selama kurun waktu tanggal 11 Februari 2026 sampai dengan tanggal 11 Februari 2027.

This declaration of ethics applies during the period February 11, 2026 until February 11, 2027.

Chairperson,



Dr. Inat Rochimat SKM., MM

Lampiran 14 Lembar Bimbingan KTI



Kementerian Kesehatan
Direktorat Jenderal
Sumber Daya Manusia Kesehatan
Politeknik Kesehatan Tasikmalaya
 Jalan Babakan Siliwangi No.35, Kahuripan, Tawang
 Tasikmalaya, Jawa Barat 46115
 ☎ (0265) 340186
 🌐 <https://poltekkestasikmalaya.ac.id>

REKAP PERCAKAPAN BIMBINGAN

Judul Proposal	: TINJAUAN KETEPATAN KODE DIAGNOSIS PNEOMONIA PADA KASUS RAWAT INAP PESERTA JKN BERDASARKAN SEVERITY LEVEL PADA INA-CBG's DI RSUD dr. SLAMET GARUT TAHUN 2024		
Sesi / Bahasan	: ke-1 / konsultasi melalui whats app, mengenal perubahan jumlah populasi, dikarenakan data yang diberikan oleh bagian unit rekam medis tidak sama dengan bagian unit casemix, maka dari itu mengambil data baru dari unit casemix, yang mana data selama 6 bulan itu sebanyak 353 episode perawatan, kemudian dihitung kembali menggunakan rumus slovin (simple random sampling) dengan 5% untuk tingkat kesalahannya, sehingga total sampelnya menjadi 188 episode perawatan		
Mahasiswa	: P20637023063 - NENENG KAILA NAZLA ZAKIA	Pembimbing	: 4011067301 - ARIEF TARMANSYAH IMAN
Tidak ada data percakapan			
Sesi / Bahasan	: ke-2 / mengecek kti dari bab 1 sampai bab 4, revisiannya dengan melakukan perubahan populasi dari bab 3, kemudian perapihan definisi operasional, perbaikan instrumen dengan menambahkan buku icd 10 dan icd 9 cm kemudian sistem INA-CBG's, di BAB 4 direvisi dengan menambahkan komponen apa yang menyebabkan severity level bisa tidak tepat apakah dari diagnosis utama, sekunder atau tindakan.		
Mahasiswa	: P20637023063 - NENENG KAILA NAZLA ZAKIA	Pembimbing	: 4011067301 - ARIEF TARMANSYAH IMAN
Tidak ada data percakapan			
Sesi / Bahasan	: ke-3 / bab 4 sudah di revisi dan disetujui hanya perlu mempersingkat kalimatnya, kemudian pada bagian pembahasan, tetap direvisi dengan mengubah struktur kalimatnya, dari internal terlebih dahulu kemudian menurut teori dan menurut jurnal pendukung.		
Mahasiswa	: P20637023063 - NENENG KAILA NAZLA ZAKIA	Pembimbing	: 4011067301 - ARIEF TARMANSYAH IMAN
Tidak ada data percakapan			
Sesi / Bahasan	: ke-4 / Revisi Bab 4 yaitu pembahasan, dan penambahan beberapa abstraksi di bagian lampiran, merapihkan kembali isi KTI nya		
Mahasiswa	: P20637023063 - NENENG KAILA NAZLA ZAKIA	Pembimbing	: 4011067301 - ARIEF TARMANSYAH IMAN
Tidak ada data percakapan			
Sesi / Bahasan	: ke-5 / Sudah Sesuai dan sudah di ACC untuk sidang, merapihkan kembali dan persiapan		
Mahasiswa	: P20637023063 - NENENG KAILA NAZLA ZAKIA	Pembimbing	: 4011067301 - ARIEF TARMANSYAH IMAN
Tidak ada data percakapan			

Ditulis oleh: NENENG KAILA NAZLA ZAKIA, pada 08 Maret 2022 22:01:07 WIB | web poltekkestasikmalaya.ac.id/iaakad/kt/bimbingankonsultasi/printall/7556

Lampiran 15 Surat Rekomendasi Ujian Sidang KTI



Kementerian Kesehatan
Direktorat Jenderal
Sumber Daya Manusia Kesehatan
Politeknik Kesehatan Tasikmalaya
Jalan Babakan Siliwangi No.35, Kahuripan, Tawang
Tasikmalaya, Jawa Barat 46115
☎ (0265) 340186
🌐 <https://poltekkestasikmalaya.ac.id>

REKOMENDASI
UJIAN SIDANG KARYA TULIS ILMIAH

Dengan ini saya yang bertanda tangan di bawah ini, menerangkan bahwa saudara / i yang bernama :

Nama Mahasiswa : Neneng Kaila Nazla Zakia
NIM : P20637023063
Angkatan Tahun : 2023
Tahun Akademik : 2025/2026
Judul Proposal : Tinjauan Ketepatan Kode Diagnosis Pneumonia Pada
Kasus Rawat Inap Peserta JKN Berdasarkan Severity
Level Pada INA-CBG's di RSUD dr. Slamet Garut
Tahun 2024

Bahwa mahasiswa/i tersebut telah siap diujikan, atas perhatiannya saya ucapkan terima kasih.

Tasikmalaya, 08 Maret 2026
Dosen Pembimbing

Dr. Arief Tarmansyah Iman., SKM., MKM
NIP. 197306111995031002

Lampiran 16 Dokumentasi Penelitian



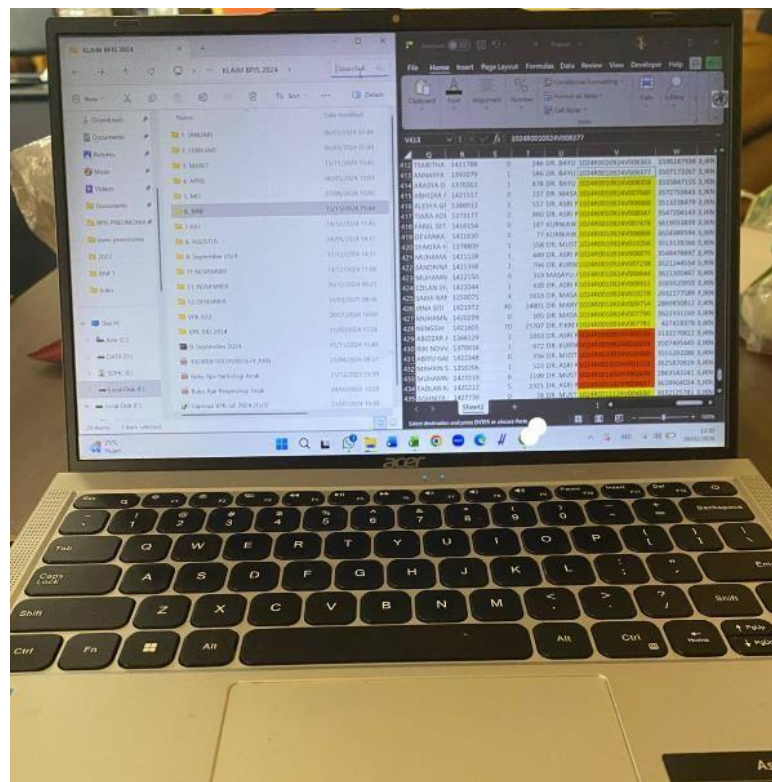

LEMBAR OBSERVASI KETEPATAN KODE DIAGNOSIS PNEUMONIA BERDASARKAN SEVERITY LEVEL INACBG'S DI RSUD dr. SLAMET GARUT TAHUN 2024

A. Data informasi medis dan hasil pengkodean rekam medis

No.	No · R M	Informasi Medis				Diagnosis Utama	Diagnosis Sekunder	Tindakan	Kode Rumah Sakit		
		Anamnesis	Pemeriksaan fisik	Pemeriksaan Penunjang	Hasil Rontgen				ICD-10	ICD-9- CM	INA- CBG's/Severi ty Level
1.	014 XX X X	Sesak nafas sejak 1 hari, batuk 2 hari, demam, muntah - bab normal-	- SpO ₂ : 100 - Retraksi otot pernafasan(+) - Pulmo : Slam +/ - Crackles+/ - Suhu : 39 - Respirasi : 63	- Hematologi 8 Parameter (5 Parametere + MCV + MCH + MCHC + DIFF) - Thorax AP	- Cor tidak membesar - Sinus dan diafragma normal - Pulmo - Hillus normal - Corakan bronkhovaskuler normal - Tampak infiltrat di parakardiak kanan dan perihiller bilateral - Kesan - Bronkhopneumonia	Pneumonia, organism unspecified	-	Microscopic examination of blood, Other microscopic examination, thorax AP.	J18.0	90.59, 87.49	J-4-16-I
2	014 XX X X	Sesak nafas, mual, batuk, demam, batuk darah, nyeri dada	- Tekanan darah: 110/70 mmHg - Nadi:97x/men it	- Laboratorium - Hb - WBC (kemungkinan leukosit)	- Cor tampaknya membesar - Sinus kiri tumpul, sinus dan diafragma kanan berselubung.	Bronchopneu monia	Chronic kidney disease stage 5, haemoptysis, ppok, chf, cad iskemik	Electrolit limbalance, microscopic examination of blood, thorax	J18.0, N18.5, R04.2, J22, I51.2, E87.8	90.59, 87.49, 39.95, 89.52, 93.96	J-4-16-II

			- Nafas: 20x/menit - Suhu: 35 derajat	- GDS (Gula Darah Sewaktu) - Ureum – tertulis sekitar 107 mg/dL - Kreatinin – tertulis sekitar 2,3 mg/dL - Foto rontgen: Thorax bilateral	- Pulmo: hilus normal, tidak tampak bercak lunak, perselubungan homogen di thorax kanan bawah. - Kesan: kardiomegali dengan efusi pleura kanan dan efusi pleura kanan dan efusi pleura kiri minimal			AP, hemodialysis, electrodiogram, other oxygen enrichment.			
3	014XXX X	Batuk berdahak di sertai sesak nafas sudah seminggu	- Nadi: 147 x/menit - Nafas: 60 x/menit - Suhu: 38,8 c	- Laboratorium darah lengkap - Foto rontgent thorax	- Cor tidak membesar - Sinus dan diafragma normal - Corakan bronkhovaskuler normal - Tampak bercak luna di perihiller kiri dan kedua paracardial - Kesan: bronchopneumonia bilateral.	Bronchopneumonia		Microscopic examination of blood, other microscopic examination, Injection or infusion of other theurapeutic or prophylactic substance, thorax AP	J18.0	90.59, 99.29, 87.49	J-4-16-1
4.	014XXX X	Sejak 5 hari smrs batuk2 dahak dan sesak napas serta napas bunyi	- BB: 12,5 - Suhu: 36,2 - Nadi: 149 x/menit - RR: 35 - Sakit sedang	- Hematologi 8 Parameter (5 Parametere + MCV + MCH + MCHC + DIFF)	- Cor tidak membesar - Sinus dan diafragma normal - Pulmo : hili normal - Corakan bronkhovaskuler normal	Bronchopneumonia	TB paru	Microscopic examination of blood, Other microscopic examination, thorax AP, Respiratory	J18.0, A15	93.96, 99.21, 93.94	J-4-16-1

		keluhan disertai dengan berat badan yang tidak naik. riwayat imunisasi lengkap, riwayat pengobatan TB + sampai tuntas	- bibir kering lidah putih + - Turgor kulit melambat - RH +/+, Mur mUr + CRT - SpO2: 96 - crackles ada	- Laju Endap Darah - - Perparat Gram - - Gula Darah Sewaktu - SGOT - SGPT - Thorax AP	- Tampak bercak lunak di kedua perihiler - - Kesan : Bronkopneumonia TB paru aktif			medication administered by nebulizer, Other oxygen enrichment			
5.	014XXX X	pasien datang dengan keluhan sesak sejak 1 hr yll, batuk 2 bulan, bb turun, nyeri dada jika batuk nyeri ulu hati, mual bab bak biasa	- ca -/-, si -/- - pembesaran kgb (-) - vesikuler +/+, rh +/+, wh -/- - nt abdomen (+) - ekstremitas dbn	- Hematologi 5 Parameter (Hb, Hct, Lekosit, eritrosit, trombosit) - Preparat BTA - Perparat Gram - Perparat Gram - Ureum - Kreatinin - TCM - Anti HIV Kromatografi 1 Merk - Laju Endap Darah	- Cor tidak membesar - Sinus dan diafragma kiri berselubung, kanan normal. - Pulmo: hilus normal - Corakan bronkhovaskuler normal - Tampak perselubungan opak inhomogen di lapang atas-bawah kiri. - Kesan: pneumonia kiri, suspek efusi pleura kiri	Bronchopneumonia	Inflammatory liver disease, unspecified	microscopic examination of blood, other microscopic examination, nebulizer, oxygen enrichment, injection diagnostic ultrasound of other sites of thoraxdiagnostic, ultrasound of abdomen and retroperitoneum, thorax AP	J18.0, K75.9	90.59, 93.94, 93.96, 99.29, 88.73, 88.76, 87.49	J-4-16-II

6.	014XXX X	sesak napas sejak 1 minggu. keluhan batuk berdahak dan demam sejak 2 minggu. mual muntah, bak tersendat	- RR 50x/menit - retraksi + - napas cuping hidung + - ronki + dikedua lapang paru	- Thorax AP - Perparat Gram - Thorax AP - Hematologi 8 Parameter (5 Parametere + MCV + MCH + MCHC + DIFF) - Retensi urin	- Cor tidak membesar dan Diafragma normal - Pulmo : Hilus normal - Corakan bronkhovaskuler normal - Tampak infiltrat di infrahiler bilateral - Kesan: Bronkhopneumonia	Bacterial pneumonia	microscopic examination of biogen nebulizer, AP, enrichment, inje thorax inje AP, infusion, pr or USG	Hyperplasia of prostat	J18.0, N41	90.59, 93.94, 93.96, 87.49, 99.29, 88.75	J-4-16-I
7.	014XXX X	pasien datang dengan keluhan demam hari ke4 disertai batuk 5 hari, sesak- bak+n bab+n perdarahan-	- Retraksi otot pernafasan(+) - Pulmo : Slam +/ - Crackles+/ - Suhu : 39 - SpO2 : 100 - Respirasi : 42	- Hematologi 8 Parameter (5 Parametere + MCV + MCH + MCHC + DIFF) - Gula Darah Sewaktu - Thorax AP	- Cor tidak membesar dan diafragma normal - Pulmo : hili normal - Corakan bronkhovaskuler normal - Tampak bercak lunak di perihiler kiri dan parakardial kanan - Kesan : - Bronkhopneumonia bilateral	Bronkhopneu monia bilateral	Injection or infusion, thorax AP, Microscopic examination of blood.	-	J18.0	99.29, 87.49, 90.59	J-4-16-I
8.	014XXX X	sejak 2 hari pasien muntah	- tachycardia 120x/m	- Hematologi 8 Parameter (5 Parametere +	- Cor tidak membesar dan Diafragma normal	Bronchopneu monia	Volume depletion	Microscopic examination of blood, oth	J18.0, E86	90.59, 87.49	J-4-16-I

		berupa sisa makanan dan cairan dan dahak >5x/hari, pasien menjadi tidak mau makan dan minum. Keluhan disertai batuk sejak 2 hari, adanya sesak tidak diperhatikan, dahak >>. Selama perawatan pasien mendapat rehidrasi cairan, antibiotik dan terapi simptomatik muntah. Kondisi membaik, pasien	- RR 42x/menit - CRT 2 detik - batuk (+) PCH (-) Retraksi IC minimal, turgor turun, mukosa kering	MCV + MCH + MCHC + DIFF) - Gula Darah Sewaktu - Dengue IgD dan IgM - Tubex T - Thorax AP	- Pulmo : Hilus normal - Corakan bronkhovaskuler normal - Tampak infiltrat di perihiller - Kesan: Bronkhopneumonia			microscopic examination, thorax AP			
--	--	---	---	--	--	--	--	------------------------------------	--	--	--

		diperbolehkan pulang dengan antibiotik di rumah									
9.	014XXX X	Sesak demam batuk	- crackles ada - desaturasi - murmur ada	- Hematologi 8 Parameter (5 Parametere + MCV + MCH + MCHC +DIFF) - Gula Darah Sewaktu - Thorax AP	- Cor tidak membesar - Sinus dan Diafragma normal - Pulmo : Hilus normal - Corakan bronkhovaskuler normal - Tampak infiltrat di perihiller kanan - Kesan - Bronkhopneumonia kanan	Bronkhopneumonia kanan	susp VSD	nebulizer, Microscopic examination of blood, thorax AP	J18.0	93.96, 99.21 93.94	J-4-16-I
10.	014XXX X	sesak napas sejak 1 hari SMRS, demam dan batuk pilek sejak 5 hari SMRS, Keluhan sesak disertai dengan napas bunyi, bab dan bak tak	- Kes CM, Sakit sedang - CA -/-, SI -/ - Bibir kering, lidah tifoid - - ronki + - retraksi + - nch + - rr 70x/m - Abd BU +, Gembung, NT Epigastrium + - CRT	- Hematologi 8 Parameter (5 Parametere + MCV + MCH + MCHC + DIFF) - Perparat Gram - Thorax AP	- Cor tidak membesar, - Sinus & diafragma normal, Hilus normal, - Corakan bronkovaskuler meningkat, Tampak infiltrat di lapang tengah bilateral. - Kesan: Gambaran pneumonia bakterial bilateral	Bacterial pneumonia, not elsewhere classified	-	Infus, Oksigenasi, thorax AP, microscopic examination of blood.	J18.0	90.59, 87.49	J-4-16-I
11.	014XXX X	demam sejak 3 hari.	- RR 52x/menit	- Hematologi 5 Parameter	- Cor tidak membesar	Bacterial pneumonia,	-	nebulizer, Microscopic	J18.0	93.94, 90.59,	J-4-16-I

		keluhan disertai nyeri ulu hati dan mual muntah. pasien jg mengeluh batuk berdahak disertai sessak napas. bab dan bak dbn.	- ronki + kedua lapang paru - Retraksi + - napas cuping hidung +	(Hb, Hct, Lekosit, eritrosit, trombosit) - Thorax AP - Hematologi 8 Parameter (5 Parametere + MCV + MCH + MCHC + DIFF) - SGOT - SGPT	- Sinus dan diafragma normal - Pulmo: Hillus normal, corakan bronkhovaskuler normal - Tampak infiltrat berkonsolidasi di lapang atas kanan - Kesan: pneumonia kanan	not elsewhere classified		examination of blood, injection or infusi on, thorax AP		99.29, 87.49	
12.	014XXX X	Riwayat asma, ada mengi, sesak napas berat	- Sesak ada, - demam ada, - retraksi ada - S: 38,9 - SpO2 80% free air - SpO2 99% O2 nasal - Crackles ada - Retraksi ada intercostal, epigastrium	- Hematologi 8 Parameter (5 Parametere + MCV + MCH + MCHC + DIFF) - Gula Darah Sewaktu - Thorax AP	- Cor tidak membesar - Sinus dan diafragma normal - Pulmo : hili normal - Corakan bronkhovaskuler normal - Tampak bercak lunak di perihiler dan parakardial kanan - Kesan: Bronkhopneumonia kanan	bronkhopneumonia	asthmaticus	Injection of antibiotic, Injection or infusion nebulizer, Other oxygen enrichment, thorax AP, Microscopic examination of blood.	J18.0, J45.9	93.96, 93.94	J-4-16-I
13.	014XXX X	Sejak 7 hari, naik turun terutama malam hari,	- GCS - Eye : 4 - Motorik : 6 - Verbal : 5 - TOTAL : 15	Hematologi 8 Parameter (5 Parametere + MCV + MCH	- Cor tidak membesar - Sinus dan Diafragma normal - Pulmo : Hilus normal	Bronkopneumonia	Typhoid fecer	Microscopic examination of blood, thorax AP	J18.0, A01.1	90.59, 87.49	J-4-16-I

		Batuk, sesak , bab - 4hari, perdarahan -	- BB : 10 Kg - Suhu : 39 oC - Nadi : 146 x/mnt - RR : 24 x/mnt - SpO2 : % - Retraksi + - ronkhi+/+ - mata cekung - mukosa bibir kering	+ MCHC + DIFF) - Urin Rutin - Tubex T - Thorax AP	- Corakan bronkhovaskuler normal - Tampak infiltrat di perihiler bilateral - Kesan : - bronkhopneumonia bilateral						
14.	014XXX X	Sesak nafas 2 hr, diaw ali dengan demam, batuk berdahak sejak 5 hari SMR S pasien nampak sesak	- Ronki + - Retraksi + - NCH + - RR 70x/m	- Hematologi 8 Parameter (5 Parametere + MCV + MCH + MCHC + DIFF) - Gula Darah Sewaktu - Tubex T - Thorax AP	- Cor tidak membesar - Sinus dan diafragma normal - Pulmo : hili normal - Corakan bronkhovaskuler normal - Tampak bercak lunak di perihiler dan parakardial kanan - Kesan : Bronkhopneumonia kanan	Bronkhopne umonia	-	Microscopic examination of blood, thorax AP, other oxygen enrichment, nebulizer	J18.0	90.59, 87.49, 93.96, 93.94	J-4-16-I
15.	014XXX X	keluhan disertai demam dan batuk sejak 1 minggu. Nafsu makan turun, muntah 2 kali. Nyeri	- TD Sistolik: 156 - TD Diastolik: 89 - Nadi: 57 - Respirasi: 24 - Suhu: 36,7 - SpO2: 93	- Troponin - Urin Rutin - Perparat Gram - Thorax AP - Perparat Gram - Urin Rutin	- Cor tidak membesar - Sinus dan Diafragma normal - Pulmo : Hilus normal - Corakan bronkhovaskuler normal	Pneumonia, organsm unspecified	Unstable angina, CAD NSTEMI	pemasangan infus, pemeriksaan darah, ekg, thorax AP, nebulizer, other oxygen enrichment	J18.0	99.29, 90.59, 89.52, 87.49, 93.94, 93.96	J-4-16-II

		dada 2 minggu, berobat di Hasna medika mendapat nitrokaf 2x1, atorva 1x40 mg. Nyeri pinggang kiri sejak 2 minggu, BAK merah (+). BAB belum 5 hari, kentut (-) 5 hari		- Hematologi Parameter (5 Parametere + MCV + MCH + MCHC + DIFF) - Ureum - Kreatinin - Gula Darah Sewaktu	- Tampak infiltrat di lapang tengah kanan dan lapang kiri - Kesan: pneumonia						
16.	014XXX X	batuk lemas mengi	- retraksi + - sl + - - \cr + - wh +	- Hematologi Parameter (5 Parametere + MCV + MCH + MCHC + DIFF) - Laju Endap Darah - Thorax AP	- Cor tidak membesar - Sinus dan diafragma normal - Pulmo : hili normal - Corakan bronkhovaskuler normal - Tampak bercak lunak di perihiler dan parakardial kanan - Kesan : - Bronkhopneumonia kanan	bronkopneumonia	asma bronkiale	Nebu (tidak diklaim dan di kode), Other oxygen enrichment, thorax AP	J18.0, J45	93.96, 87.49	J-4-16-I

17.	014XXX X	Sesak demam, batuk , sejak 2 hari, bengkak seluruh badan sejak 5 hari, demam, muntah -	- gcs 14 - nadi 120x/mnt - spo2 93 fa - RR 33x/mnt - suhu 39 djt - Mata : oedem periorbital + - Rr 44 - S 39 - Paru ; rh +/- - Eks : edema +/, crt	- Hematologi 8 Parameter (5 Parametere + MCV + MCH + MCHC + DIFF) - Ureum - Kreatinin - Kolesterol - Albumin / Globulin - Urin Rutin - ASTO Kualitatif - Thorax AP	- Cor tidak membesar - Sinus kanan tumpul, sinus dan Diafragma kiri berselubung - Pulmo : Hilus suram - Corakan bronkhovaskuler normal - tampak bercak lunak di kedua medial paru disertai perselubungan oapk di hemithorax bawah bilateral terutama kiri - Kesan: Suspek tb paru DD/ bronkhopneumonia disertai efusi pleura bilateral terutama kiri	Bronchopneu monia	Pleural effusion ACUTE NEPHRITIC SYNDROM, UNSPECIFIED.	THORAX AP, Microscopic examination of blood, Injection or infusion	J18.0, N00.9	87.49, 90.59, 99.29	J-4-16-I
18.	014XXX X	pasien datang dengan keluhan sesak nafas sejak 3 hari smrs, batuk 5 hari, demam+ bab cair baru 2x hari ini, lendir- darah- bak+ menyusui+ 1 minggu yll post imunisasi	- GCS - Eye : 4 - Motorik : 6 - Verbal : 5 - TOTAL : 15 - sesek + - mata cekung (+) - retraksi thorax (+) - melambat (+)	- Hematologi 8 Parameter (5 Parametere + MCV + MCH + MCHC + DIFF) - Gula Darah Sewaktu - Thorax AP	- Cor tidak membesar - Sinus dan Diafragma normal - Pulmo : Hilus normal - Corakan bronkhovaskuler normal - Tampak perselubungan opak tipis di lapang bawah kanan dan bercak lunak di perihiler kanan - Kesan : bronkhopneumonia kanan DD/TB	Bronchopneu monia	Gastroenteritis and colitis of unspecified origin	nebulizer, other oxygen enrichment, thorax AP, Microscopic examination of blood.	J18.0, A09.9	93.94, 93.96, 87.49, 90.59	J-4-16-I

		DPT2, di rmh ada perokok+									
19	014XXX X	sesak (+) sejak 1 hari didahului batuk pilek dan dema m sejak 2 hari, pulang dari RSHS bandung untuk kontrol kejang. Pasien didiagnosis epilepsi fokal dan CP mendapat asam valproat syrup 2x6 ml po dan levetiracetam 2x275 mg pulv po. sesak (+) dahak (+) batuk (+) mendapat oksigen, injeksi antibiotik,	- sesak (+) RR 56x/menit, slem +/- crackles +/- PCH (+) saat masuk, - retraksi IC +/- membaik selama perawatan	- Hematologi 8 Parameter (5 Parametere + MCV + MCH + MCHC + DIFF) - Perparat Gram - Gula Darah Sewaktu - Thorax AP	- Cor tidak membesar - Sinus dan diafragma normal - Pulmo - Hillus normal - Corakan bronkhovaskuler normal - Tampak infiltrat di perihiller kanan - KESAN: Bronkhopneumonia	Bronkopneu monia	Spastic cerebral palsy, Epilepsy	nebulizer, Microscopic examination of blood, thorax AP.	J18.0, G80, G40.9	93.94, 90.59, 87.49	J-4-16-I

		nebulisasi berkala, dan fisioterapi. Kondisi membaik.									
20.	014XXX X	2 hari ini tampak sesak. disertai demam sejak 3 hr yl. Muntah jika diisi makanan, minum sedikit yang masuk. Benjolan, keluhan BABE	- CMEye : 4 - Motorik : 6 - Verbal : 5 - TOTAL : 15 - BB : 11 - Suhu : 37.7 - Nadi : 162 - RR : 48 - Pemeriksaan Fisik : - Mata cekung +/+ - Thorax retraksi (+), ves +/+ rh +/+ wh -/-	- Hematologi 8 Parameter (5 Parametere + MCV + MCH + MCHC + DIFF) - Urin Rutin - Dengue IgD dan IgM - Urin rutin - Thorax AP	- Cor tidak membesar - Sinus dan Diafragma normal - Pulmo : Hilus normal - Corakan bronkhovaskuler normal - Tampak infiltrat di perihiller bilateral - Kesan: Bronkhopneumonia	Bronchopneumonia	hernia jinalis ISK, DF	Microscopic examination of blood, thorax AP	J18.0, K40.9, N39.0 A91	90.59, 87.49	J-4-16-II
21.	014XXX X	Sesak sdh 2- hari SMRS, riwayat penyakit jantung (+), asma, sesak	- pulmo : slem +/+ crackles +/+ - cor : Murmur (+) - RR: 54 - spO2: 39 - nadi: 120	- Hematologi 8 Parameter (5 Parametere + MCV + MCH + MCHC + DIFF) - Dengue IgD dan IgM - ECHO	- Cor membesar ke lateral kiri dengan apeks tertanam - Sinus dan diafragma normal - Pulmo - Hillus normal - Corakan bronkhovaskuler normal	brncopneumonia	Asma, Q24.9. Cardiomegaly, DORV TIDAK DIMASUKKAN KE KLAIM	Injection or infusion, thorax AP, Microscopic examination of blood.	J18.0, Q24.9, I51.7	99.29, 87.49, 90.59	J-4-16-I

				- Thorax AP	- Tampak infiltrat di lapang kanan - Kranialisasi – - Kesan: Kardiomegali tanpa bendungan paru - Susp bronkhopneumonia kanan						
22.	014XXX X	batuk dan sesak sejak 1 minggu, sesak 1 hr inhi demam naik turun mual-muntah - babak dbn imunisasi tidak lengkap hanya saat lahir anak ke 4	- rh+/+ retraksi+ - akral hangat crt - Kesadaran : Composmentis - Nadi : 112 - Respirasi : 24 - Suhu : 36,8 - SpO2 : 97 - GCS Eye : 4 - GCS Motorik: 6 - GCS Verbal : 5 - GCS TOTAL: 15	- Thorax AP - Hematologi 8 Parameter (5 Parametere + MCV + MCH + MCHC + DIFF) - Gula Darah Sewaktu	- Cor tidak membesar - Sinus dan Diafragma normal - Pulmo : Hilus suram - Corakan bronkhovaskuler normal - tampak bercak lunak di kedua lapang paru - Kesan : - TB paru aktif DD/ bronkhopneumonia	Bronchopneumonia, unspecified	-	Thorax AP, Microscopic examination of blood, Other microscopic examination, Injection or infusion of other therapeutic or prophylactic substance	J18.0	87.49, 90.59, 99.29.	J-4-16-I
23.	014XXX X	Demam sejak tadi sore, setelah imunisasi dpt, Disertai kejang +,	- Obyektif - Eye : 4 - Motorik : 6 - Verbal : 5 - TOTAL : 15 - BB : 4,6 KG	- Hematologi 8 Parameter (5 Parametere + MCV + MCH + MCHC + DIFF)	- Cor tidak membesar - Sinus dan Diafragma normal - Pulmo : Hilus normal - Corakan bronkhovaskuler normal	Bronchopneumonia, unspecified	-	Thorax AP, Microscopic examination of blood,	J18.0	87.49, 90.59	: J-4-16-I

		tidak mau menete, batuk , sesak Dan lemas	- Suhu : 37.7 - Nadi : 132 - RR : 62 - Pemeriksaan Fisik : - Ubun ubun cekung - Paru : rh +/- - Eks : crt	- thorax AP	- Tampak infiltrat di perihiler kanan - Kesan : - Suspek bronkhopneumonia kanan						
24.	014XXX X	kejang kelojotan >15 mnt didahului oloeh demam riw sprt ini sblmnya saat berumur 2 minggu dan 6 bulan batuk+ sesak+ imunisasi lengkap bab bak dbn muntah+2x	- Kedasaran : Composmentis - Nadi : 120 - Suhu : 36.6 - SpO2 : 96 - GCS Eye : 4 - GCS Motorik : 6 - GCS Verbal : 5 - GCS TOTAL : 15	- Hematologi 8 Parameter (5 Parametere + MCV + MCH + MCHC + DIFF) - Gula Darah Sewaktu - Feces Rutin - Thorax AP	- Cor tidak membesar - Sinus dan Diafragma normal - Pulmo : Hilus normal - Corakan bronkhovaskuler normal - tampak bercak lunak di kedua perihiler dan parakardial - Kesan : - Bronkhopneumonia bilateral	Bronkhopneumonia bilateral	-	Injection or Microscopic examination of blood, thorax AP	J18.0	99.29, 90.59, 87.49	J-4-16-I
25.	014XXX X	sejak 1 minggu, batuk, demam naik turun, muntah -, nyeri dada -	- Sistolik : 120 MmHg - Diastolik : 80 MmHg - Suhu : 38,7 oC - Nadi : 90 x/mnt	- Hematologi 5 Parameter (Hb, Hct, Lekosit, eritrosit, trombosit) - Ureum Kreatinin	- Cor membesar dengan apex tertanam, pinggang jantung mendatar - Sinus dan diafragma normal - Pulmo :hili normal - Corakan bronkhovaskuler normal	CAP	Insuff hepar	Respiratory medication administered by nebulizer, Other oxygen enrichment, Microscopic examination of	J18.0, K75.9	93.94, 93.96, 90.59, 99.29, 87.49.	J-4-16-I

			- RR : 33 x/mnt - SpO2 : 90 %	- SGOT - SGPT - - Albumin / - Globulin - - Elektrolit (K, Na, Cal / CL) - Thorax AP	- Tampak bercak lunak - - Kranialisasi (+) - - Kesan : - Kardiomegali (LV, LA?) dengan - bendungan paru			blood, Injection or infusion thorax AP			
26.	014XXX X	sejak 1 hari SMRS pasien tampak sesak dan napas berbunyi. Keluhan didahului batuk dan ilek sejak 3 hari SMRS. Keluhan BB turun, kontak TB, teraba kelenjar tidak ada. BAB dan BAK tidak ada keluham. Pasien telah dibawa ke dr SpA dan disarankan untuk	- Kes cm, Sakit Sedang - bibir kering, lidah putih - - Pch +, - Retraksi +Â - n 120, s 37,8, Spo 95, RR 54x/menit - Rh +/- PCH Retraksi IC +/- akral hangat CRT	- Hematologi 8 - Parameter (5 - Parametere + - MCV + MCH + MCHC + - DIFF) - - Perparat - Gram - Gula - Darah - Sewaktu - Thorax AP	- Cor tidak membesar - Sinus dan Diafragma normal - Pulmo : Hilus normal - Corakan bronkhovaskuler normal - Tampak infiltrat di parakardial kanan dan suprahiler kiri	Bacterial pneumonia, unspecified	Acute bronchiolitis	Oksiggen, Nebulisasi Pemsangan infus perifer, Penyuntikan antibiotik, thorax AP	J18.0, J12	93.94, 99.29, 87.49	J-4-16-I

		dirawat. Selama perawatan pasien mendapat terapi oksigen, antibiotik dan nebulisasi. batuk dan sesak berkurang. Pulang dengan perbaikan.									
27.	014XXX X	pasien datang dengan keluhan demam 2 minggu naik turun, minggu lalu dirawat di rs guntur km KDK dan demam, batuk+ sesak- bak+n perdarahan- rpd lain-	- Retraksi otot pernafasan(+) - Pulmo : Slam +/+ - Cracles+/- - Suhu : 39 - SpO2 : 100 - Respirasi : 42	- Hematologi 8 Parameter (5 Parametere + MCV + MCH + MCHC + DIFF) - Gula Darah Sewaktu - Tubex T - BTA - TCM/GenexPert - kULTUR - Thorax AP	- Cor tidak membesar - Sinus dan Diafragma normal - Pulmo : Hilus normal - Corakan bronkhovaskuler normal - Tampak Infiltrat di suprahiller kiri - KESAN : bronkopneumonia, TB paru aktif	Bronchopneumonia	Tb paru, typhoid fever	Other oxygen enrichment, nebulizer, thorax ap, Microscopic examination of blood, Injection or infusion	J18.0, A15, A01.0.	93.96, 93.94, 87.49, 90.59, 99.29	J-4-16-I

28.	014XXX X	sesak	- retraksi + - sl + - cr +	- Thorax AP - Hematologi 8 Parameter (5 Parameter + MCV + MCH + MCHC + DIFF) - Gula Darah Sewaktu	- Cor membesar ke lateral kiri dengan apeks tertanam - Sinus dan diafragma normal - Pulmo - Hillus normal - Corakan bronkhovaskuler normal - Tampak infiltrat di perihiler bilateral - Kranialisasi sulit dinilai - Kesan Kardiomegali Bronkhopneumonia bilateral dd edema paru	Bronchopneumonia, unspecified	Edema paru, kardiomegaly	nebulizer, Other oxygen enrichment, Injection or infusion Microscopic examination of blood, thorax AP.	J18.0, J80, I52.7	93.94, 93.96, 99.21, 90.59, 87.49	J-4-16-III
29.	014XXX X	Sejak \$ hari os batuk pilek dan demam, batuk-batuk kadang sampai muntah, demam hilang timbul. Bab dan baktak, napas kadang berbunyi. Riwayat	- Eye : 4 - Motorik : 6 - Verbal : 5 - TOTAL : 15	- Hematologi 5 Parameter (Hb, Hct, Lekosit, eritrosit, trombosit) - Hematologi 8 Parameter (5 Parameter + MCV + MCH + MCHC + DIFF) - Gula Darah Sewaktu	- Cor tidak membesar - Sinus dan diafragma normal - Pulmo : hili normal - Corakan bronkhovaskuler normal - Tampak bercak lunak di kedua perihiler dan parakardial kanan	Bronchopneumonia	DHF	Microscopic examination of blood, thorax ap	J18.0, A90	90.59, 87.49	J-4-16-II

		Imunisasi lengkap		- Elektrolit (K, Na, Cal / CL) - Dengue IgD dan IgM - Tubex T - Thorax AP							
30.	014XXX X	Pasien datang dengan keluhan sesak napas dari seminggu yang lalu, nyeri perut bawah	- Keadaan umum: sedang - Tekanan darah: 100/57 mmHg - Nadi: 69 x/mnt - Nafas: 30x/menit - Suhu: 36,1 C	-	- Cor tidak membesar, sinus dan diafragma normal, tampak bercak lunak di parakardial kanan. - Kesan: pneumonia kanan, TB Paru aktif	Pneumonia	TB Paru	Thorax AP, USG PROSTAT, pemeriksaan lab darah.	J18.0, A15	87.49, 88.57, 90.59	J-4-16-I
31.	014XXX X	pasien datang dengan keluhan demam 2 hari smrs disertai batuk dan sesak, pasien juga mengeluhkan bab cair 2x	- Conjunctiva anemis -/-, sklera ikterik - /- - Thorax VBS +/-, wheezing -/- - Retraksi (-) - Abdomen : datar supel, BU (+) NT (-) - Akral dingin, CRT >2	- Hematologi 8 Parameter (5 Parametere + MCV + MCH + MCHC + DIFF) - Perparat Gram - Gula Darah Sewaktu - Dengue IgD dan IgM - Thorax AP	- Cor tidak membesar - Sinus dan diafragma normal - Pulmo : hili normal - Corakan bronkhovaskuler normal - Tampak bercak lunak di parakardial kanan	Streptococcus pneumoniae	syok hipovolemik, dhf	Infus, Oksigenasi, Nebulisasi, Lab, Rontgen Thorax	J18.0, R57.8, A90	90.59, 87.49	J-4-16-II

			- BB: 13,5 kg - TB : 99 cm - CRT - Memanjang - Penurunan kesadaran - Perfusi tidak baik								
32.	014XXX X	pasien datang dengan keluhan sesak sejak semalam, batuk 1 minggu dahak sulit keluar, demam 3 hari, nyeri perut kanan atas+ mual+ muntah-bak+n bab+n	- Sistolik : 145 MmHg - Diastolik : 80 MmHg - Suhu : 39 oC - Nadi : 120 x/mnt - RR : 36 x/mnt - SpO2 : 89 % - CURB 2 - Ronkhi +/-	- Hematologi 5 Parameter (Hb, Hct, Lekosit, eritrosit, trombosit) - Laju Endap Darah - Perparat Gram - Gula Darah Sewaktu - Ureum - Kreatinin - SGOT - SGPT - TCM - Thorax AP - USG Thorax	- Cor tidak membesar - Sinus dan diafragma kanan berselubung kiri normal - Pulmo - Hillus normal - Corakan bronkhovaskuler normal - Tampak garis keras di lapang tengah bilateral - Tampak infiltrat di lapang tengah kiri - Kesan - Susp tb paru lama aktif - Efusi pleura kanan	CAP	PPOK, RETENSI SPUTUM, EFUSI PLEURA KANAN	Thorax AP, US Thorax, Oth oxygen enrichment, Microscopic examination of blood,	J18.0, J44, J90	87.49, 93.96, 90.59	J-4-16-I
33.	014XXX X	demam sejak 7 hari. keluhan disertai	- suhu 40 C - P/ crackles +	- Hematologi 5 Parameter (Hb, Hct, Lekosit,	- Cor tidak membesar - Sinus dan Diafragma normal - Pulmo : Hilus normal	Bronkopneumonia	Febris, bacterial infections, bhp, gea	Microscopic examination of blood, Other microscopic	J18.0, A49.9, A09.9	90.59, 87.49	J-4-16-I

		bengkak pd perut dan kedua kaki stlh dirawat di pkm selama 3 hari. batuk sesak (+). mual muntah (-). bab dan bak dbn.		eritrosit, trombosit) - Hematologi 8 Parameter (5 Parametere + MCV + MCH + MCHC + DIFF - Albumin / Globulin - Thorax AP	- Corakan bronkhovaskuler normal - Tampak infiltrat di perihiler bilateral - Kesan : Suspek bronkhopneumonia DD/TB			examination, thorax AP			
34.	014XXX X	kejang 6x selama 1 minggu disertai batuk dan sesak.	- keadaan umum tampak sakit sedang - kesadaran compos mentis - resp; 44x - suhu 38.7 - spo 94% - hr 113 - peemriksaan head to toe - kepala: normocephal, ca (-/-), is (-/-) - leher : pembesaran tiroid dan kgb (-)	- Urin Rutin - Thorax AP - Elektrolit (K, Na, Cal / CL) - Hematologi 8 Parameter (5 Parametere + MCV + MCH + MCHC + DIFF)	- Cor tidak membesar, sinus dan diafragma normal, pulmo hillus normal, corakan bronkovasular normal, tampak infiliral di parakardiak kanan, perihiller bilateral. - Kesan: bronkhopneumonia	bronkhopneu monia	-	Microscopic examination of blood, Other microscopic examination, Other oxygen enrichment, Respiratory medication administered by nebulizer, Injection or infusion of other therapeutic or prophylactic substance, thorax AP	90.59, 93.96, 93.94, 99.29, 87.49	J-4-16-I	

			- pulm : vbs kaki, wh (-), rh (-) - cor : bj, s1,s2 reguler, murmur (-), gallop (-) - abdomen : nyeri tekan (-) hepatospleno megali (-) - ekstremitas : akral hangat, crt								
35.	014XXX X	Sesak, demam,batuk 3 hr smrs memberat	- crackles ada - Rr56 - S 39 - Akral dingin	- Hematologi 5 Parameter (Hb, Hct, Lekosit, eritrosit, trombosit) - Hematologi 8 Parameter (5 Parametere + MCV + MCH + MCHC + DIFF - Laju Endap Darah - SGOT - SGPT - Thorax AP	- Cor tidak membesar - Sinus dan Diafragma normal - Pulmo : Hilus normal - Corakan bronkhovaskuler normal - tampak bercak lunak di parakardial kanan - Kesan : bronkhopneumonia kanan	bronkhopneumonia kanan	Whooping cough due to bordetella pertussis, tb paru	Microscopic examination of blood, thorax AP	J18.0, A37.0, A15.	90.59, 87.49	J-4-16-I

36.	014XXX X	demam sejak pagi samapai 41. Riwayat CP dan epilepsi minum rutin asam valproat 2x5ml po dan carbamazepine 2x150mg po	- Eye : 2 - Motorik : 4 - Verbal : 2 - TOTAL : 6 - Suhu : 38.5 oC - Nadi : 140 x/mnt - RR : 4 x/mnt - SpO2 : 9 %	- Hematologi 5 Parameter (Hb, Hct, Lekosit, eritrosit, trombosit - Gula Darah Sewaktu - Elektrolit (K, Na, Cal / CL) - Thorax AP	- Cor tidak membesar - Sinus dan Diafragma normal - Pulmo : Hilus normal - Corakan bronkhovaskuler normal - tampak bercak lunak di kedua perihiler - Kesan : Suspek TB paru aktif DD/ bronkhopneumonia	Bronkopneumonia	Other and unspecified convulsions	Thorax ap, Microscopic examination of blood, Other oxygen enrichment	J18.0, R56.8	87.49, 90.59, 93.96	J-4-16-II
37.	014XXX X	sejak 2 hari pasien tampak sesak didahului batuk 3 hari dan demam sejak 5 hari SMRS. Pasien berobat ke TS SpA dan disarankan untuk dirawat. Selama perawatan pasien mendapat	- Kes CM, Sakit sedang - CA -/-, SI -/- - bibir kering, lidah putih - Pch-, Retraksi ringan - SpO2 96 dengan O2 --> HP 1 aff - batuk (+) ronchi +/+ - CRT kurang dari 2 detik, akral hangat	- Hematologi 8 Parameter (5 Parametere + MCV + MCH + MCHC + DIFF) - Thorax AP	- Cor tidak membesar - Sinus dan Diafragma normal - Pulmo : Hilus normal - Corakan bronkhovaskuler normal - Tampak infiltrat di perihiller kiri - Kesan: Susp bronkhopneumonia kiri dd tb paru aktif	Bronkopneumonia	-	Injeksi antibiotik, Infus, Oksigenasi, Thorax AP	J18.0	87.49	J-4-16-I

		antibiotik, sesak membaik, batuk berdahak (+)									
38.	014XXX X	sdh 2 hari yl batuk (+), daemam sesak napas	- pulmo slem +/+ cracles +/+ whezing - /- - r 52X - s 39 - n 120	- Hematologi 5 Parameter (Hb, Hct, Lekosit, eritrosit, trombosit - Thorax AP	- Cor tidak membesar - Sinus dan Diafragma normal - Pulmo : Hilus normal - Corakan bronkhovaskuler normal - Tampak infiltrat di lapang tengah-bawah kanan	Pneumonia kanan	-	Nebulizer, Other oxygen enrichment, Injection or infusion of other therapeutic or prophylactic substance, Microscopic examination of blood, Other microscopic examination, thorax AP	J18.0	93.94, 93.96, 99.29, 90.59, 87.49	J-4-16-I
39.	014XXX X	Sejak 4 hari batuk pilek demam disertai muntah dan sesak napas. napas bunyi +, bab dan bak tak.	- Nadi 166x/mnt - Rr 70x/mnt - Suhu 36,7 - spoo2 95 NC - ronki +/- - retraksi +/- - NCH +	- Hematologi 8 Parameter (5 Parametere + MCV + MCH + MCHC + DIFF) - Gula Darah Sewaktu - Thorax AP	- Cor tidak membesar - Sinus dan Diafragma normal - Pulmo: Hilus normal - Corakan bronkhovaskuler normal - Tampak infiltrat di perihiller bilateral - Kesan: Bronkhopneumonia	Bronkhopneu monia	-	Thorax AP, Microscopic examination of blood.	J18.0	87.49, 90.59	J-4-16-I

40.	014XXX X	sesak Riwayat Penyakit Sekarang : os mrs dengan keluhan sesak sejak 4 hari yll, cepat lelah jika aktifitas, batuk dahak warna kuning, demam naik turun, Sesak nafas	- Sistolik: 110 - Mata : ca +/- slightly si -/- - Thorax : vbs +/- rh -/- wh -/- - Cor s1 s2 reg, murmur - gallop - - Abdomen : soepel, bu + nt - - Ext : crt cm, sakit sedang - T : 90/70 mmhg - Anemis +/-, ikterik -/- - P/ ronkhi +/-	- Pelayanan Darah (di Luar Harga Labu Darah - Labu Darah - Hematologi 5 Parameter (Hb, Hct, Lekosit, eritrosit, trombosit) - Hematologi 8 Parameter (5 Parametere + MCV + MCH + MCHC + DIFF) - Morfologi Darah Tepi - Perpar at Gram - Gula Darah Sewaktu - Ureum Kreatinin - TCM - Kultur Darah - Thorax AP - USG Whole Abdomen	- Cor membesar dengan apex tertanam, pinggang jantung mendatar - Sinus dan diafragma normal - Pulmo :hili normal - Corakan bronkhovaskuler normal - Tampak bercak lunak di perihiler kanan - Kranialisasi (-) - Kesan : Kardiomegali (LV, LA?)	CAP	Congestive heart failure, Dilated cardiomyopathy, Anaemia.	Thorax AP, Microscopic examination of blood, Transfusion of packed cells, Electrocardiogram	J18.9, I50, I42.0, D64.9	87.49, 90.59, 99.04, 89.52	J-4-16-II
-----	-------------	--	---	--	--	-----	--	---	--------------------------	----------------------------	-----------

41.	014XXX X	sesak kebiruan hanya bisa mengucapkan kata	- wheezing ada - RR 80 - Spo2 70%	- Perparat Gram - Thorax AP - Hematologi 8 Parameter (5 Parametere + MCV + MCH + MCHC + DIFF) - Gula Darah Sewaktu - Elektrolit (K, Na, Cal / CL)	- Cor tidak membesar - Sinus dan diafragma normal - Pulmo : hili normal - Corakan bronkhovaskuler normal - Tampak bercak lunak di perihiler kiri - Kesan : - Bronkhopneumonia kiri	Bronchopneu monia	Asma Berat ngan	Injection or infusion of other therapeutic or prophylactic substance, nebulizer, Microscopic examination of blood, thorax AP	J18.0, J45.9	99.29, 93.94, 90.59, 87.49	J-4-18-III
42.	014XXX X	Sejak 1 minggu os batuk pilek demam hilang timbul, keluhan disertai sesak napas sejak 1 hari smrs dan napas bunyi, muntah- muntah -, bab dan bak tak	- CA +/+ - SpO2 : 100 - Retraksi otot pernafasan(+) - Pulmo : Slam +/+ - Cracles+/+ - Suhu : 39 - Respirasi : 63	- Pelayanan Darah (di Luar Harga Labu Darah) - Labu Darah - Hematologi 5 Parameter (Hb, Hct, Lekosit, eritrosit, trombosit) - Hematologi 8 Parameter (5 Parametere + MCV + MCH + MCHC + DIFF)	- Cor membesar (CTR 63%) - Sinus dan diafragma normal - Pulmo :hili normal - Corakan bronkhovaskuler bertambah - Tampak bercak lunak di kedua parakardial - Kesan ; - Kardiomegali dengan corakan paru bertambah, CHD? - Bronkhopneumonia bilateral	Bronchopneu monia, unspecified	Dengue fever [classical dengue], Anaemia, unspecified	Infus, LAB, Rontgen thorax, Oksigenasi, Tranfusi darah	J18.0, A90, D64.9	90.59, 87.49, 99.04	J-4-16-II

				- Morfologi Darah Tepi - Gula Darah Sewaktu - Dengue IgD dan IgM - Thorax AP							
43.	014XXX X	Sesek sejak beberapa 4 hari memberat disertai batuk berdahak dan nafas bau. os mengeluh panas serta batuk sekitar 9 hari smrs tapi panas sudah turun , batuk darah disangkal . riw oat dan penyakit lain disangkal . riw merokok bako	- vbs ka = ki, rh +/+, wh -/- - Mata: konjungtiva anemis (-/-), sklera ikterik (-/-) - Leher: pembesaran KGB (-), pembesaran tiroid (-), JVP - normal - Pulmo: VBS wheezing (-/), rhonki (-/-), retraksi (-) - Cor: S1 S2 reguler, murmur(-), gallop (-) - Abdomen: datar lembut, BU (+) NT (-)	- Hematologi 5 Parameter (Hb, Hct, Lekosit, eritrosit, trombosit - Laju Endap Darah - Gula Darah Sewaktu - Ureu Kreatinin - SGOT - SGPT - Anti HIV - Kromatografi 1 Merk - TCM - Thorax AP	- Cor tidak membesar - Sinus dan Diafragma normal - Pulmo : Hilus normal - Corakan bronkhovaskuler normal - tampak perselubungan opak inhomogen di lapang tengah-bawah kiri - Kesan : - pneumonia kiri dd/tb	CAP	Atherosclerotic heart disease, Hypertensive heart disease without (congestive) heart failure, ADHF, insuff hepar	Infus, LAB, Rontgen Thorax, Oksigenasi, Nbeulisasi, EKG	J18.9, I25.1, I11.9 K75.9	99.29, 87.49, 93.96, 93.94, 89.52.	J-4-16-I

			), Ekstremitas: nadi reguler kuat, akral hangat, CRT - RR 34, T 90/ 70 N 98 - curb score 2								
44.	014XXX X	sesak napas sejak 1 hari SMRS, batuk pilek demam sejak 7 ahri SMRS pasien sudah minum obat turun panas namun belum turun	- ronki - retraksi - napas cuping hidung - RR 70x/m	- Hematologi 8 Parameter (5 Parametere + MCV + MCH + MCHC + DIFF) - Gula Darah Sewaktu - Thorax AP	- Cor tidak membesar - Sinus dan diafragma normal - Pulmo - Hillus normal - Corakan bronkhovaskuler normal - Tampak bercak lunak di kedua medial paru	Bronkhopneu monia	-	Microscopic examination of blood, thorax AP, nebulizer	J18.0	90.59, 87.49, 93.94	J-4-16-I
45.	014XXX X	sejak 3 hari batuk diikuti pasien tampak sesak napas dan demam. Selama perawatan pasien mandapat antibiotik, kondisi membaik.	- Kes CM, Sesak (+) RR datang 56x/m SpO2 84 tanpa oksigen - retraksi +/-	- Hematologi 8 Parameter (5 Parametere + MCV + MCH + MCHC + DIFF - Gula Darah Sewaktu - Thorax AP	- Cor tidak membesar - Sinus dan diafragma normal - Pulmo : hili normal - Corakan bronkhovaskuler normal - Tampak bercak lunak di perihiler dan parakardial kanan - Kesan : - Bronkhopneumonia kanan	Bronkhopneu monia kanan		Pemasangan oksigen - Pemasangan iv line perifer – Injeksi antibiotik, LAB DARAH, THORAX AP, nebulizer	J18.0	OKSIG EN, Pemas angan iv line perifer GA DI KODE, 99.29, 90.59, 87.49, 93.94	J-4-16-I

46.	014XXX X	: Demam sejak 4 hari yll disertai dengan batuk, pasien sesak mulai sejak 1 hari SMRS, kejang- bab bak biasa riw imunisasi + karena sesak, pasien dibawa ke IGD	- Ronki + - Retraksi - NCH + - RR 70x/m	- Hematologi 8 Parameter (5 Parametere + MCV + MCH + MCHC + DIFF - Gula Darah Sewaktu - Feces Rutin - Thorax AP	- Cor tidak membesar - Sinus dan diafragma normal - Pulmo - Hillus normal - Corakan bronkhovaskuler normal - Tampak infiltrat di parakardial kanan - Kesan - Bronkhopneumonia kanan	Bronkhopneu monia kanan		Microscopic examination of blood, thorax AP	J18.0, -	90.59, 87.49	J-4-16-I
47.	014XXX X	pasien sudah 5 bulan yll sesak nafas dan batuk sekarang ada demam batuk kurang lebih 2 minggu Obyektif	- Ronki + - Retraksi + - NCH + - RR 70x/	- Hematologi 8 Parameter (5 Parametere + MCV + MCH + MCHC + DIFF) - Gula Darah Sewaktu - Thorax AP	- Cor tidak membesar - Sinus dan diafragma kiri berselubung, kanan normal - Pulmo : hili suram - Corakan bronkhovaskuler normal - Tampak bercak lunak di kedua perihiler dan parakardial disertai perselubungan opak homogen di - hemithorax kiri bawah - Kesan : - Bronkhopneumonia bilateral	Bronkhopneu monia bilateral	-	Respiratory medication administered by nebulizer, Microscopic examination of blood, Other microscopic examination, thorax AP	J18.0	93.94, 90.59, 87.49	J-4-16-I

					- Suspek efusi pleura kiri						
48.	014XXX X	Sejak 1 minggu os batuk pilek demam hilang timbul, disertai sesak napas dan napas bunyi, bab dan bak tak Riw penyakit jantung bawaan	- R 44 x/ mnt - cor : murmur (+) - pulmo : - rh + - crackles +	- Hematologi 8 Parameter (5 Parametere + MCV + MCH + MCHC DIFF) - Thorax AP	- Cor membesar ke lateral kiri dengan apeks tertanam - Sinus dan diafragma normal - Pulmo - Hillus normal - Corakan bronkhovaskuler normal - Tampak infiltrat di medial kedua lapang paru - Kranialisasi - - Kesan - Kardiomegali curiga dengan edema paru dd bronkhopneumonia bilateral	Bronchopneumonia	Congenital malformation of heart, edema paru akut	Microscopic examination of blood, Injection or infusion of other therapeutic or prophylactic substance, thorax AP	J18.0, Q24.9, J80	90.59, 99.29, 87.49	J-4-16-II
49.	014XXX X	Sejak 4 hari smrs os batuk pilek dan demam, disertai napas sesak dan bunyi. batuk2 kadang sampai muntah, bab mencret. riwayat	- Eye : 4 - Motorik : 6 - Verbal : 5 - TOTAL : 15 BB : 7 Kg - Suhu : 37,8 oC - Nadi : 140 x/mnt - RR : 65 x/mnt - SpO2 : 98 %	- Hematologi 8 Parameter (5 Parametere + MCV + MCH + CHCM + DIFF - Gula Darah Sewaktu - Thorax AP	- Cor tidak membesar - Sinus dan diafragma normal - Pulmo - Hillus normal - Corakan bronkhovaskuler normal - Tampak infiltrat di parakardiak dan suprahiler kanan - Kesan	Bronkhopneumonia kanan	Whooping cough, probable pertusis Asma Bronchiale	Thorax AP, Microscopic examination of blood, Injection of antibiotic, nebulizer	J17.0, A37.9, J45	87.49, 90.59, 99.21, 93.94	J-4-16-III

		imunisasi tidak lengkap baru BCG. Os kiriman dr Rachmat SpA			- Bronkhopneumonia kanan						
50.	014XXX X	sejak 2 hari os tampak sesak dan napasnya berbunyi, sebelumnya os batukbatuk dan demam yng hilang timbu, muntah -, bab dan bak tak	- Obyektif - Eye : 4 - Motorik : 6 - Verbal : 5 - TOTAL : 15 - BB : 6,1 - Suhu : 36,7 - Nadi : 155 - RR : 68 - Pemeriksaan Fisik : - Kes cm, Sakit sedang - CA -/-, SI -/- - Bibir kering - Rh +, WH -/- - crackles ada - retraksi ada	- Hematologi 8 - Parameter (5 - Parametere + MCV + MCH + MCHC + - DIF - Gula Darah Sewaktu - Thorax AP	- Cor tidak membesar - Sinus dan Diafragma normal - Pulmo : Hilus normal - Corakan bronkhovaskuler normal - Tampak infiltrat berkonsolidasi di lapang kanan - Kesan - pneumonia kanan	pneumonia kanan	hipereaktifitas bronchial	Thorax AP, Microscopic examination of blood, nebulizer	J18.0, -	87.49, 90.59, 93.94	J-4-16-I
51.	014XXX X	demam sejak kemarin ada benjolan di bawah telinga leher kanan memerah sejak 2 hari	- Suhu: 37,8 - RR: 40 - Nadi: 157 - SpO2: 93	- Hematologi 5 - Parameter (Hb, Hct, Lekosit, eritrosit, trombosit - Gula Darah Sewaktu	- Cor membesar - Sinus dan diafragma normal - Pulmo - Hillus tertutup - Corakan bronkhovaskuler normal	Bronkhopneumonia kanan	Acute lymphadenitis of face, head and neck	Microscopic examination of blood, thorax AP, Other oxygen enrichment	J18.0, L04.0	90.59, 87.49, 93.96	J-4-16-I

		ini. Sebelumnya anya benjolan biasa sekitar 1 minggu. Kemarin baru imunisasi BCG. Tidak mau menetek Ibu klien mengatakan anaknya demam disertai dg batuk dan sesek sejak 2 hr yg lalu, lemas kebiruan +		- Thorax AP	- Tampak bercak lunak di parakardial kanan - Kesan - kardiomegali DD/posisi - Bronkhopneumonia kanan						
52.	014XXX X	pasien rujukan dr Asri SpA dengan bhp dan isk. Demam sejak 1 minggu. Tanda perdarahan (). Makan dan minum masih	- Kes cm, sakit sedang - Ca -/-, si -/- - Bibir kering, lidah kotor - Retraksi minimal - Crackles ada - Rh +/-, wh -/- - Abd bu +, dbn,	- Hematologi 8 Parameter (5 Parametere + MCV + MCH + MCHC + DIF - Perparat Gram - Gula Darah Sewaktu - Urin Rutin	- Cor tidak membesar - Sinus dan Diafragma normal - Pulmo : Hilus normal - Corakan bronkhovaskuler normal - tampak bercak lunak di parakardial bilateral - Kesan : - Bronkhopneumonia bilateral	Bronchopneu monia,	ISK	Thorax AP Microscopic , of examination blood.	J18.0, N39	87.49, 90.59	J-4-16-I

		masuk. Nyeri perut (-), BAK dan BAB normal.	- Crt kuarang dari 2 detik, akral hangat	- Tubex T - Thorax AP							
53.	014XXX X	sesak sejak 4 hari, batuk, demam bab bak biasa riw lahir sc di rs guntur karena bayi besar imunisasi bcg belum karena sakit	- Rh + - retraksi + - NCH + - RR 70x/menit	- Hematologi 8 Parameter (5 Parametere + MCV + MCH + MCHC + DIFF) - Gula Darah Sewaktu - Thorax AP	- Cor tidak membesar - Sinus dan Diafragma normal - Pulmo : Hilus normal - Corakan bronkhovaskuler normal - tampak bercak lunak di perihiler kiri dan parakardial kanan - Kesan : - Bronkhopneumonia bilateral	Bronkhopneumonia bilateral	-	Other oxygen enrichment, Microscopic examination of blood, thorax AP	J18.0	93.96, 90.59, 87.49	J-4-16-I
54.	014XXX X	BB tidak naik BAK sedikit batuk, sesak, demam	- mata cekung - turgor turun - crt > 2 dtk - crackles + retraksi + - rr 56	- Pelayanan Darah (di Luar Harga Labu Darah - Labu Darah - Hematologi 5 Parameter (Hb, Hct, Lekosit, eritrosit, trombosit) - Hematologi 8 Parameter (5 Parametere +	- Cor tidak membesar - Sinus dan diafragma normal - Pulmo : hili normal - Corakan bronkhovaskuler normal - Tampak bercak lunak di lapang bawah kanan - Kesan : - Bronkhopneumonia kanan	Bronkhopneumonia kanan	Anemia, marasmus, TB paru, Urinary tract infection,	Transfusion of packed cells, Microscopic examination of blood, Injection or infusion, thorax AP.	J18.0, D64.9, -, -, N39.0	99.04, 90.59, 99.29, 87.49	J-4-16-II

				MCV + MCH + MCHC + DIFF) - Laju Endap Darah - Morfologi Darah Tepi - Perparat Gram - Gula Darah Sewaktu - SGOT - SGPT - Thorax AP							
55.	014XXX X	sesak demam batuk	- CM - crackles ada - retraksi berat - desaturasi	- Hematologi 8 Parameter (5 Parametere + MCV + MCH + MCHC + DIF - Hematologi 5 Parameter (Hb, Hct, Lekosit, eritrosit, trombosit) - Thorax AP	- Cor tidak membesar - Sinus dan diafragma normal - Pulmo - Hillus normal - Corakan bronkhovaskuler normal - Tampak infiltrat di suprahiller kanan - Kesan - Bronkhopneumonia	Bronkhopneu monia	probable pertusis	Thorax AP, Injection or infusion, nebulizer, Other oxygen enrichment	J18.0, A37	87.49, 99.29, 93.94, 93.96	J-4-16-I
56.	014XXX X	Sesak, demam,batuk 3 hr smrs memberat	- crackles ada - Rr56 - S 39 - Akral dingin	- Hematologi 5 Parameter (Hb, Hct, Lekosit,	- Cor tidak membesar - Sinus dan diafragma normal - Pulmo : hili normal	Bronkhopneu monia kanan	ISK, Whooping cough bordetella pertussis, Tb lung confirm sputum	Microscopic examination of blood, Thorax AP, Other oxygen	J18.0, A37.0, A15	90.59, 87.49, 93.96, 93.94,	J-4-16-I

				eritrosit, trombosit) - Hematologi 8 Parameter (5 Parametere + MCV + MCH + MCHC + DIFF) - Laju Endap Darah - SGOT - SGPT - Thorax AP	- Corakan bronkhovaskuler normal - Tampak bercak lunak di perihiler kanan - Kesan : - Bronkhopneumonia kannan DD/TB		microscopy with or without culture	enrichment, nebulizer, Injection of antibiotic			
57.	014XXX X	Sejak 1 hr os sesak nafas . batuk (+), mnegi (-). Riw anemi autoimmun, TB (+) pasien datang dengan keluhan sesak nafas sejak 1 hari smrs, muntah-batuk+ kadang demam-lemas+	- CM, sakit sedan - T : 100/70 mmHg N : 92 x/mnt RR : 32 x/mnt S : 36.7 SatO2 98 - Anemis +/-, ikterik -/ - P/ronkhi +/-, wheezing -/ - NT epig (-), H/L tt - Ext : edem -/ - CRT - vbs ka = ki, rh -/ - wh -/-	- Pelayanan Darah (di Luar Harga Labu Darah) - Labu Darah - Hematologi 5 Parameter (Hb, Hct, Lekosit, eritrosit, trombosit) - Laju Endap Darah - Perparat Gram - Gula Darah Sewaktu	- Cor batas kiri berselubung tampaknya membesar - Sinus dan Diafragma normal - Pulmo : Hilus suram - Corakan bronkhovaskuler normal - tampak perselubungan opak inhomogen di lapanga tas-bawah kiri dan bercak lunak di lapang atas dan - tengah kanan - Kesan : - Pneumonia bilateral	Pneumonia bilateral	Anemia, CHF, TB paru	Transfusi PRC, Microscopic examination of blood, thorax AP, EKG, Oksigent	J18.0, D64.9, I50.0, A15	99.04, 87.49, 89.52, 93.96	J-4-16-II

		pasien mengaku memiliki riwayat sakit autoimun namun sudah lama tidak kontrol, terakhir dirawat di rsu bulan okt krn hb kura mg, perdarahan-bak+n bab+n		- Urem Kreatinin - SGOT - SGPT - Feces Rutin - TCM - Thorax AP							
58.	014XXX X	batuk berdahak sering dan mengganggu, demam (+). Kulit kering seperti berkerak dulu sempat begini namun sudah perbaikan tidak kontrol lagi. Bila berbaring lebih nyaman ke	- Sistolik: 155 - 115 - Diastolik - 80 - Suhu - 38,5 - Nadi - 115 - RR - 38 - SpO2	- Hematologi 5 Parameter (Hb, Hct, Lekosit, eritrosit, trombosi - Morfologi Darah Tepi - Perparat Gram - Gula Darah Sewaktu - Ureum Kreatinin - TCM - Thorax AP	- Cor tidak membesar - Sinus dan diafragma normal - Pulmo - Hillus normal - Corakan bronkhovaskuler normal - Tampak infiltrat di kedua lapang paru sebagian berkonsolidasi di lapang tengah kiri - Kesan - Bronkhopneumonia dd tb paru aktif	Bronkhopneumonia	-	Microscopic examination of blood, nebulizer, oxygen enrichment, Injection or infusion, thorax AP.	J18.9	90.59, 93.94, 93.96, 99.29, 87.49	J-4-16-I

		kanan.									
59.	014XXX X	kejang 1 kali 4 jam smrs. keluhan demam sejak 1 hari. keluhan mual muntah (-). bab dan bak dbn. Riwayat Penyakit Dahulu Dan Penyakit Keluarga : tidak ada, riwayat lahir usia kehamilan ibu 25 minggu, BB lahir sekitar 800 gr	- Suhu : 39,4 - Nadi : 201 - RR : 68 - BB : 5,2	- Hematologi 5 Parameter (Hb, Hct, Lekosit, eritrosit, trombosit) - Hematologi 8 Parameter (5 Parametere + MCV + MCH + MCHC + DIFF) - Gula Darah Sewaktu - Ureum - Kreatinin - Feces Rutin - Thorax AP	- Cor tidak membesar - Sinus dan Diafragma normal - Pulmo : Hilus normal - Corakan bronkhovaskuler normal - Tampak infiltrat di lapang atas bilateral - Kesan : - Bronkhopneumonia bilateral	bronchopneu- monia	Plague meningitis	ct scan kepal Microscopic examination of blood, thorax A Breathing exercise	J18.9, A20.2	90.59, 87.49, 93.18	J-4-16-I
60.	014XXX X	Sejak 2 hari smrs os batuk pilek demam dan sesak napas diseta napas bunyi, riwayat asma +, bab dan bak tak	- Suhu: 37,1 - Nadi: 144 - RR: 30 - BB: 18 - SpO2: 97%	- Hematologi 8 Parameter (5 Parametere + MCV + MCH + MCHC +DIFF) - Gula Darah Sewaktu - NS 1 - Thorax AP	- Cor tidak membesar - Sinus dan diafragma normal - Pulmo : hili normal - Corakan bronkhovaskuler normal - Tampak bercak lunak di parakardial kanan	Pneumonia, organism unspecified	Asma Bronhiale	Nebulizer, Injection or infusion, Other oxygen enrichment, thorax AP, Microscopic examination of blood	J18.0, J45	93.94, 99.29, 93.96, 87.49, 90.59	J-4-16-I

61.	014XXX X	demam hilang timbul sejak 5 hari. keluhan disertai batuk pilek dan napas bunyi, sesak (-). mual muntah (-). perdarahan spontan (-). bab dan bak dbn.	- Nadi: 100 - SpO2: 95 - BB: 19	- Hematologi 8 Parameter (5 Parametere + MCV + MCH + MCHC + DIFF) - Thorax AP	- Cor tidak membesar - Sinus dan Diafragma normal - Pulmo : Hilus normal - Corakan bronkhovaskuler normal - Tampak infiltrat di perihiller bilateral - Kesan - Bronkhopneumonia bilateral	Bronkhopneumonia bilateral,	-	Thorax AP, Microscopic examination of blood, Injection or infusion	J18.0,	87.49, 90.59, 99.29	J-4-16-I
62.	014XXX X	sesak sejak 2 hr smrs, batuk+ demam naik turun 2 hr smrs, imunisasi lengkap riw oat saat umur 1 th tuntas 9 bulan bapak merokok+ bab bak dbn	- Suhu 38,5 - Nadi: 134 - RR: 35 - Nadi: 134 - SpO2: 91	- Thorax AP - Perparat Gram - Hematologi 8 Parameter (5 Parametere + MCV + MCH + MCHC + DIFF) - Gula Darah Sewaktu	- Cor tidak membesar - Sinus dan diafragma normal, -. Pulmo : Hilus normal - Corakan bronkhovaskuler normal - Tampak infiltrat di perihiller bilateral	Pneumonia,	-	Injection or infusion, Other oxygen enrichment, Microscopic examination of blood, thorax AP.	J18.0	99.29, 93.96, 90.59, 87.49	J-4-16-I
63.	014XXX X	sesak sejak 3 hari disertai batuk. mudah lelah sejak 1 bulan.	- RR: 30 - SpO2: 90%	- Perparat Gram - SGOT - SGPT	- Cor tidak membesar - Sinus dan diafragma normal - Pulmo : hili normal	CAP	ADHF, Atherosclerotic heart disease, Cardiomegaly	Microscopic examination of blood, EKG, Other oxygen enrichment,	J18.9, -, I25.1, I51.7	90.59, 89.52, 93.96, 93.94, 87.49	J-4-16-I

				- Hematologi 5 Parameter (Hb, Hct, Lekosit, eritrosit, trombosit) - TCM - Thorax AP - Hematologi 8 Parameter (5 Parametere + MCV + MCH + MCHC + DIFF) - Ureum - Kreatinin - Gula Darah Sewaktu	- Corakan bronkhovaskuler normal - Tampak petselubungan opak inhomogen di lapang atas-bawah kanan dan bawah kiri - Kesan ; - Pneumonia bilateral DD/TB			nebulizer, thorax AP			
64.	014XXX X	sesak demam batuk tidak imunisasi	- crackles ada - retraksi ada	- Hematologi 8 Parameter (5 Parametere + MCV + MCH + MCHC + DIFF) - Laju Endap Darah - Perparat Gram - Gula Darah Sewaktu - SGOT	- Cor tidak membesar - Sinus dan diafragma normal - Pulmo - Hillus normal - Corakan bronkhovaskuler normal - Tampak infiltrat di parakardiak kanan - Kesan - Bronkhopneumonia kanan - TB paru aktif	Bronkhopneumonia	TB probable pertusis immunization not carried out	Thorax AP, Microscopic examination of blood	J18.0, A15, A37.9, Z28.9	87.49, 90.59	J-4-16-I

				- SGPT - Thorax AP - TCM/BTA/ku - ltur sputum, - Riwayat OAT aktif							
65.	014XXX X	batuk	- Suhu: 37 - Nadi: 144 - RR: 3 - SpO2: 99 - BB: 7,3	- Thorax A - Hematologi 8 - Parameter (5 - Parametere + - MCV + MCH + MCHC + - DIFF - Gula - Darah - Sewaktu	- Cor tidak membesar - Sinus dan diafragma normal - Pulmo : hili normal - Corakan bronkhovaskuler normal - Tampak bercak lunak di perihiler dan lapang tengah kanan - Kesan : - Bronkhopneumonia kanan DD/TB	Bronchopneumonia	susp tb paru	Microscopic examination of blood, Injection or infusion, thorax AP	J18.0, Z03	90.59, 99.29, 87.49	J-4-16-I
66.	014XXX X	sesak demam batuk tidak mau makan	- CM - crackles ada - retraksi ada - SpO2 80% - S: 39,8 - retraksi ada	- Thorax AP - Hematologi 8 - Parameter (5 - Parametere + - MCV + MCH + MCHC + - DIFF) - SGOT - SGPT - TCM/BTA/ku - ltur sputum - Riwayat oat	- Cor tidak membesar - Sinus dan Diafragma normal - Pulmo : Hilus normal - Corakan bronkhovaskuler normal - Tampak infiltrat di lapang kanan dan suprahiler kiri - Kesan : - Bronkhopneumonia bilateral - Tb paru	bronchopneumonia	TB paru	Other oxygen enrichment, Injection or infusion, thorax AP, Microscopic examination of blood, Injection of antibiotic	J18.0, A15	93.96, 99.29, 87.49, 90.59	J-4-16-I

67.	014XXX X	Sesak, merintih kebiruan	- Suhu: 38,7 - Nadi: 174 - RR: 52 - SpO2: 92 - BB: 2,3	- Hematologi 5 Parameter (Hb, Hct, Lekosit, eritrosit, trombosit) - Hematologi 8 Parameter (5 Parametere + MCV + MCH + MCHC + DIFF) - Thorax AP	- Cor tidak membesar - Sinus dan diafragma normal - Pulmo - Hillus normal - Corakan bronkhovaskuler normal - Tampak infiltrat di retikuler di kedua lapang paru	pneumonia	acute respirator y failure	Thorax AP, Other intubation of respiratory tract	J18.0, J96.9	87.49, 96.05	J-4-16-II
68.	014XXX X	deamam, batuk, sesak nyeri perut mual, muntah, blm ba sudah 4 hr		- Hematologi 8 Parameter (5 Parametere + MCV + MCH + MCHC + DIFF) - Gula Darah Sewaktu - Dengu e IgD dan IgM - Tubex T/WIdal - Thorax AP	- Cor tidak membesar - Sinus dan diafragma normal - Pulmo : hili normal - Corakan bronkhovaskuler normal - Tampak bercak lunak di kedua perihiler - Kesan : - Bronkhopneumonia bilateral	Bronkhopne umonia bilateral	Typhoid fever	Injection or infusion, thorax AP, Microscopic examination of blood	J18.0, A01.0	99.29, 87.49, 90.59	J-4-16-III
69.	014XXX X	batuk pilek hilang tjmbul nafas bunyi	- Suhu: 38,2 - Nadi: - RR: 40 - SpO2: 95	- Hematologi 8 Parameter (5 Parametere + MCV + MCH	- Cor tidak membesar - Sinus dan diafragma normal - Pulmo : hili normal	Bronchopne umonia	-	Nebulizer, Injection or infusion, Microscopic	J18.0	93.94, 99.29, 90.59, 87.49	J-4-16-I

		(+) dema m, sesak+	- BB: 8,8	+ MCHC + DIFF) - Gula Darah Sewaktu - Thorax AP	- Corakan bronkhovaskuler normal - Tampak bercak lunak di perihiler kanan dan kedua parakardial Kesan : - Bronkhopneumonia bilateral			examination of blood, thorax AP			
70.	014XXX X	Demam Hilang timbul dan batuk lama	- Suhu: 37.5 - Nadi: 127 - RR: 22 - SpO2: 93 - BB: 18,5	- Hematologi 5 Parameter (Hb, Hct, Lekosit, eritrosit, trombosit) - Hematologi 8 Parameter (5 Parametere + MCV + MCH + MCHC + DIFF) - SGOT - SGPT - Dengue IgD dan IgM - Tubex T - Thorax AP - TCM/BTA	- Cor tidak membesar - Sinus dan Diafragma normal - Pulmo : Hilus normal - Corakan bronkhovaskuler normal - tampak bercak lunak di parakardial kanan - menunjukkan adanya perselubungan cairan pleura/sinus costophrenicus tumpul - Kesan : - Bronkhopneumonia kanan - TB Paru aktif	Bronkhopne umonia kanan	efusi pleu paru	TB Thorax AP. Injection or infusion, Microscopic examination of blood, nebulizer	J18.0, J91, A15	87.49, 99.29, 90.59, 93.94	J-4-16-I
71.	014XXX X	pasien datang dengan keluhan	- BB: 15 - Suhu: 38,1 - Nadi: 143 - RR: 22	- Hematologi 8 Parameter (5 Parametere + MCV + MCH	- Cor tidak membesar - Sinus dan diafragma normal - Pulmo : hili normal	Pneumonia kanan	febris h2 bakterial infection	Microscopic examination of blood, thorax AP	J18.0, R50	90.59, 87.49	J-4-16-I

		demam tinggi hari ke-2, demam sampai menggigil, minum berkurang, makan menurun, batuk- sesak- bak+n bab+n	- SpO2: 97	+ MCHC + DIFF) - Gula Darah Sewaktu - Thorax AP	- Corakan bronkhovaskuler normal - Tampak perselubungan opak inhomogen di lapang atas kanan - Kesan ; - Pneumonia kanan						
72.	014XXX X	sesak nafas	- Suhu: 36 - Nadi: 138 - RR: 36 - SpO2: 85 - BB: 8,6	- Hematologi 8 Parameter (5 Parametere + MCV + MCH + MCHC + DIFF) - Gula Darah Sewaktu - Thorax AP	- Cor tidak membesar - Sinus dan diafragma normal - Pulmo : hili normal - Corakan bronkhovaskuler normal - Tampak bercak lunak di kedua perihiler dan parakardial terutama kanan - Kesan ; - Bronkhopneumonia bilateral	Bronkhopne umonia	-	Microscopic examination of blood, thorax AP	J18.0,	90.59, 87.49	J-4-16-I
73	014XXX X	sesak	- Suhu: 36,9 - Nadi: 106 - RR: 46 - SpO2: 100 - BB:	- Hematologi 5 Parameter (Hb, Hct, Lekosit, eritrosit, trombosit)	- Cor tidak membesar - Sinus dan Diafragma normal - Pulmo : Hilus normal - Corakan bronkhovaskuler normal	Bronchopne umonia,		Microscopic examination of blood,, thorax AP	J18.0	90.59, 87.49	J-4-16-I

				- Hematologi 8 Parameter (5 Parametere + MCV + MCH + MCHC + DIFF) - Perparat Gram - Gula Darah Sewaktu - Thorax AP	- Tampak infiltrat di perihiller kiri						
74.	014XXX X	pasien datang dengan keluhan sesak memberat sejak siang hari ini, batuk 2 hari, demam+ bak+n bab+n riwayat meningitis tb sudah selesai pengobatan 3 bulan yll di rsud	- Suhu: 36,4 - Nadi: 110 - RR: 30 - SpO2: 97 - BB: 22 - Whezing	- Hematologi 8 Parameter (5 Parametere + MCV + MCH + MCHC + DIFF) - Perparat Gram - Gula Darah Sewaktu - Thorax AP	- Cor tidak membesar - Sinus dan diafragma normal - Pulmo : hili normal - Corakan bronkhovaskuler normal - Tampak bercak lunak di kedua parakardial, tampak noda-noda keras di perihiler kiri - Kesan, brankopneumonia - TB	Bronchopne umonia	asma bronkiale, tb Meningitis	Infus, LAB, Oksigenasi, Nebulisasim Thorax Foto, CT Scan Kepala	J18.0. -	99.29, 93.96, 93.94, 87.49, ct	J-4-16-I
75.	014XXX X	batuk dan sesak serta demam sejak 5 hr smrs	- BB: 5,8 - Suhu: 36,7 - Nadi: 176 - RR: 26 - SpO2: 96	- Hematologi 8 Parameter (5 Parametere + MCV + MCH	- Cor tidak membesar - Sinus dan diafragma normal - Pulmo : Hilus kanan suram, kiri normal	Bacterial pneumonia	GEA	Injection or infusion, Microscopic examination of	J18.0, -	99.29, 90.59, 87.49	J-4-16-I

		lemas riw imunisasi tidak lengkap bab bak dbn kejang- saat di ranap didapatkan diare		+ MCHC + DIFF) - Perparat Gram - Gula Darah Sewaktu - Thorax AP	- Corakan bronkhovaskuler normal - Tampak bercak lunak di perihiler kanan			blood, thoraxc AP			
76.	014XXX X	Gangguan pernafasan, sesak dan batuk sejak 5 hari disertai demam ,	- Tensi 88/64 - nadi 124x/mnt - Spo2 83fa - RR35x/mnt - Suhu 3, 9	- Hematologi 5 Parameter (Hb, Hct, Lekosit, eritrosit, trombosit) - Hematologi 8 Parameter (5 Parametere + MCV + MCH + MCHC + DIFF) - Perparat Gram - Gula Darah Sewaktu - Ureum - Kreatinin - Thorax AP	- Cor membesar dengan apex tertanam, kalsifikasi aorta (+) - Sinus dan diafragma kanna berselubung, kiri normal - Pulmo :hili normal - Corakan bronkhovaskuler normal - Tampak perselubungan opak inhomogen di lapang bawah kanan - Kranialisasi (-) - Kesan : - Pneumonia kanan - Atherosklerosis aorta	CAP,	PPOK	Thaorax papreparat gram, Microscopic examination of blood, nebulizer, Other oxygen enrichment, thorax AP	J18.9, J44	-, 90.59, 93.94, 93.96, 87.49	J-4-16-I
77.	014XXX X	pasien datang dengan keluhan	- Sesak ada, demam ada, retraksi ada - S: 38,9	- Hematologi 5 Parameter (Hb, Hct, Lekosit,	- Cor tidak membesar - Sinus dan Diafragma normal Pulmo : Hilus normal	Bronchopne umonia,	demam tifoid	Thorax AP, Microscopic examination of blood, Other	J17.0, A01.0	87.49, 90.59, 93.96	A-4-14-III

		sesak nafas sejak 3 hari smrs, batuk+demam+bak+n bab+n riwayat epilepsi rutin minum asam valproat 2x3ml terakhir kejang sept 2024	- SpO2 80% free air - SpO2 99% O2 nasal - Crackles ada - Retraksi ada intercostal, epigastrium	eritrosit, trombosit) - Hematologi 8 Parameter (5 Parametere + MCV + MCH + MCHC + DIFF) - Gula Darah Sewaktu - Tubex T/Widal - Thorax AP	- Corakan bronkhovaskuler normal - tampak bercak lunak di parakardial kanan - Kesan : Bronkhopneumonia kanan			oxygen enrichment			
78.	014XXX X	sesak	- TD : 150/100 - HR : 92x/m - RR : 24x/m - Suhu : 36,7 - SPO2: 95% NC 3lpm	- Perparat Gram - Perparat Gram - Thorax AP (Bronkhopneumonia kiri) - Hematologi 8 Parameter (5 Parametere + MCV + MCH + MCHC + DIFF) - Gula Darah Sewaktu	- Cor tidak membesar - Sinus dan Diafragma normal - Pulmo : Hilus normal - Corakan bronkhovaskuler normal - Tampak infiltrat di perihiller kiri	CAP	PPOK,	thorax ap, Functional evaluation, Other oxygen enrichment,	J18.0,,J44	87.49, 93.01, 93.96	J-4-16-I
79.	014XXX X	sesak napas sejak 1 hari SMRS,	- RR : 25x/m - Suhu : 37,4	- Hematologi 8 Parameter (5 Parametere +	- Cor tidak membesar - Sinus dan diafragma normal	Bronkhopneumonia	-	Microscopic examination of blood, Thorax	J18.0	90.59, 87.49, 93.96	J-4-16-I

		demam sejak 2 hr smrs, trus menerus batuk+ pernah riw bhp muntah 3x, bab dbn bak dbn	- SPO2 : 97% NC 3lpm	MCV + MCH + MCHC + DIF - Perparat Gram - Gula Darah Sewaktu - Thorax AP	- Pulmo - Hillus normal - Corakan bronkhovaskuler normal - Tampak bercak lunak di kedua parakardial - Kesan: Bronkhopneumonia bilateral			AP, Other oxygen enrichment			
80.	014XXX X	panas badan batuk 3 hari sejak kemarin makan sulit masuk karena batuk ngehkeh . os ada pengantar dari dr Mustakim spA dirujuk dengan d/ BP	- SpO2 : 100 - RR 40x/mn - Retraksi otot (+) pernafasan(+) - Pulmo : Slam +/+ - Cracles+/+ - Suhu : 39 - Respirasi : 42	- Hematologi 8 Parameter (5 Parametere + MCV + MCH + MCHC + DIFF - Thorax AP	- Cor tidak membesar - Sinus dan Diafragma normal - Pulmo : Hilus normal - Corakan bronkhovaskuler normal - Tampak infiltrat di suprahiller bilateral dan parakardiak kanan - Kesan: Bronkhopneumonia	Bronkhopneumonia	-	Microscopic examination of blood, thorax ap	J18.0	90.59, 87.49	J-4-16-I
81.	014XXX X		- spo 95 RA - suhu 39 - N 121x/m - r 65x - bb 5,8 kg - tb 62 cm - lk 38cm - mata : CA (-/), SI (-/-)	- Laju Endap Dara - Hematologi 8 Parameter (5 Parametere + MCV + MCH + MCHC + DIFF) - Thorax AP	- Cor tidak membesar - Sinus dan Diafragma normal - Pulmo : Hilus normal - Corakan bronkhovaskuler normal - Tampak infiltrat di lapang kanan	bronkhopneumonia	Microcephaly	thorax ap, Microscopic examination of blood, Injection or infusion, Diathermy, Functional evaluation	J18.0, Q02	87.49, 90.59, 99.29, 93.34, 93.01	J-4-16-II

			- leher : perbesaran KGB (-) - Thoraks: retraksi + - ves (+/+), r (+/+), w (-/-); Bj 1 dan 2 reg, g(-), m(-) - Abd : BU (+) normal, NT (-) - Eks : Akril hangat, crt	- Laju Endap Darah							
82.	014XXX X	pasien datang dengan keluhan sesak nafas memberat sejak semalam, batuk+ demam+ bak+n bab+n pasien sedang pengobatan spondilitis TB 4fdc 1x2tab 2 minggu	- Kes cm, Sakit sedang - CA -/-, SI -/- - Bibir kering, lidah kotor + - S 38,5 C - Pch +, retraksi + - Benjolan di punggung + - Turgor menurun - Rh +/+, wh -/- - Abd BU +, gembung + - CRT - BB/TB, Zscore	- Hematologi 8 Parameter (5 Parametere + MCV + MCH + MCHC + DIFF) - Gula Darah Sewaktu - SGOT - SGPT - Thorax AP	- Cor tidak membesar - Sinus dan Diafragma normal - Pulmo : Hilus normal - Corakan bronkhovaskuler normal - tampak bercak lunak di lapang tengah dan bawah kanan dan paru kiri - Kesan: Bronkhopneumonia bilateral	Bronkhopneumonia bilateral	spondilitis TB, Malnutrisi sedang	Microscopic examination of blood, thorax ap,	J18.0, A18.0, E44	90.59, 87.49	J-4-16-I

83.	014XXX X	kejang 4 kali. keluhan disertai demam sejak 1 hari. lama kejang > 1 menit. mual muntah (-). batuk pilek (-). bab dan bak dbn. batuk	- Eye : 4 - Motorik : 6 - Verbal : 5 - TOTAL : 14 - Suhu : 38,3 oC - Nadi : 145 x/mnt - RR : 30 x/mnt - SpO2 : 100 %	- Hematologi 8 Parameter (5 Parametere + MCV + MCH + MCHC + DIFF) - Gula Darah Sewaktu - Elektrolit (K, Na, Cal / CL) - Thorax AP	- Cor tidak membesar - Sinus dan Diafragma normal - Pulmo : Hilus normal - Corakan bronkhovaskuler normal - tampak bercak lunak di parakardial kanan - Kesan: Bronkhopneumonia bilateral	Bronkhopneu monia bilateral	kejang demam	Microscopic examination of blood, thorax ap,	J18.0, R56	90.59, 87.49	J-4-16-I
84.	014XXX X	sesak nafas sejak 2 hari, batuk sejak 1 minggu, demam naik turun, muntah setelah batuk bab normal,	- Kesadaran : Composmenti s - Suhu : 36,7 - Nadi : 135 - RR : 52 - crackles ada	- Hematologi 8 Parameter (5 Parametere + MCV + MCH + MCHC + DIFF) - Thorax AP	- Cor tidak membesar - Sinus dan Diafragma normal - Pulmo : Hilus normal - Corakan bronkhovaskuler normal - Tampak infiltrat di perihiller - Kesan: Bronkhopneumonia	Bronkhopneu monia	Whooping cough Bordetella pertussis	Microscopic examination of blood, , thorax ap, Diathermy, Breathing exercise, Injection of antibiotic	J18.0, A37	90.59, 87.49, 93.34, 93.18, 99.21	J-4-16-I
85.	014XXX X	seseq 5 hari smrs disertai batuk dahak, chronic, susah kleluar dan panas badan, nyeri dada (+) dan nyeri	- ye : 4 - EMotorik : 6 - Verbal : 5 - TOTAL : 15 - Suhu : 384 oC - Nadi : 6x/mnt - RR : 3x/mnt - SpO2 : 98 %	- Hematologi 5 Parameter (Hb, Hct, Lekosit, eritrosit, trombosit) - Perparat Gram	- Cor tidak membesar - Sinus dan Diafragma normal - Pulmo : Hilus normal - Corakan bronkhovaskuler normal - Tampak bercak lunak di lapang bawah kanan - Kranialisasi (-)	Cap	Ppok	Functional evaluation, nebulizer, Other oxygen enrichment, Injection or infusion, Microscopic examination of	J18.0, J44	93.01, 93.94, 93.96, 99.29, 90.59, 89.52, 87.49	J-4-16-I

		perut terutama perut kiri dan diatas pubis gatal-gatal setiap saat dirangsang . dirujuk klinik ginekologi		- Gula Darah Sewaktu - Ureum - Kreatinin - SGOT - SGPT - Thorax AP				blood, ekg, thorax ap			
86.	014XXX X	sejak 2 hari, batuk sejak 6 hari, demam naik turun, keluhan disertai dengan sesak napas dan bunyi.makan sedikit, kejang -	- Suhu : 39 - SpO2 : 100 - Respirasi : 33 - Kes CM, Sakit Sedang - CA +/-, SI +/- - Bibir kering, lidah putih + - pch -, Retraksi otot pernafasan(+) - Pulmo : Slam +/+, Rh +/- - Cracles+/-	- Hematologi 5 Parameter (Hb, Hct, Lekosit, eritrosit, trombosit) - Hematologi 8 Parameter (5 Parametere + MCV + MCH + MCHC + DIFF) - Gula Darah Sewaktu - Dengue IgD dan IgM - Tubex T - Thorax AP	- Cor tidak membesar - Sinus dan Diafragma normal - Pulmo : Hilus normal - Corakan bronkhovaskuler normal - Tampak bercak lunak di kedua perihiler dan parakardial kanan - Kesan: Bronkhopneumonia bilateral	Bronchopneumonia	Down's syndrome	thorax ap, Microscopic examination of blood, nebulizer	J18.0, Q90.9	87.49, 90.59, 93.94	J-4-16-I

87.	014XXX X	Sejak 4 hari os batuk2 disertai pilek dan demam, batuk- batuk kadang sampai muntah. demam sejak 3 hari hilang timbul, napas bunyi, riwayat imunisasi lengkap. bab dan bak tak	- Eye : 4 - Motorik : 6 - Verbal : 5 - TOTAL : 15 - BB : 12 Kg - Suhu : 38,9 oC - Nadi : 130 x/mnt - RR : 44 x/mnt - SpO2 : 9	- Hematologi 5 Parameter (Hb, Hct, Lekosit, eritrosit, trombosit) Hematologi 8 Parameter (5 Parametere + MCV + MCH + MCHC + DIFF) - Gula Darah Sewaktu - Elektrolit (K, Na, Cal / CL) - Dengue IgD dan IgM - Tubex T - Thorax AP	- Cor tidak membesar - Sinus dan diafragma normal - Pulmo : hili normal - Corakan bronkhovaskuler normal - Tampak bercak lunak di perihiler kanan dan kedua parakardial - Kesan : Bronkhopneumonia bilateral	Bronchopneumonia	DHF	Microscopic examination of blood, thorax ap	J18.0, A90	90.59, 87.49	J-4-16-II
88.	014XXX X	Kejang sudah 3 kali disertai demam tinggi, <5 menit, kaku kelojotan mata mendelik keatas, pasca kejang.	- suhu 40 C - R 54 Crakles +	- Hematologi 8 Parameter (5 Parametere + MCV + MCH + MCHC + DIFF) - Gula Darah Sewaktu - Thorax AP	- Cor tidak membesar - Sinus dan Diafragma normal - Pulmo : Hilus normal - Corakan bronkhovaskuler normal - tampak bercak lunak di perihiler dan parakardial kanan	Bronkhopneumonia kanan	Kejang Demam Kompleks	Injection or infusion, thorax ap, Microscopic examination of blood	J18.0, R56.0	99.29, 87.49, 90.59	J-4-16-II

		Demam+ batuk + sesak+ tak sadar. Demam sejak 1 hari disertai batuk dan muntahmuntah. Diare (-) BAK normal			- Kesan : Bronkhopneumonia kanan						
89.	014XXXX	Riwayat PPOK, batuk berdahak, sesak kronis	- suhu: 38,2 - RR: 32 - Nadi: 100 - SpO2: 91 - PSI Score 80 - Mata CA -/- SI -/- - Thorax ves +/+ rh +/- wh +/- - BJ I dan II regular, m (-) g (-) - Abdomen Supel, BU (+)	- Hematologi 8 Parameter (5 Parametere + MCV + MCH + MCHC + DIFF) - Perparat Gram - Gula Darah Sewaktu - Ureum - Kreatinin - Thorax AP	- Cor tidak membesar S - inus dan diafragma normal - Pulmo : Hilus kiri suram - Corakan bronkhovaskuler normal - Tampak bercak lunak di perihiler dan lapang bawah kiri - Kesan : Bronkhopneumonia kiri	Bronkhopneu monia kiri	PPOK	Microscopic examination of blood, ekg, thorax ap, Other oxygen enrichment, nebulizer	J18.0, J44	90.59, 89.52, 87.49, 93.96, 93.94	J-4-16-I
90.	014XXX X	sesak berat sejak td maghrib tiba2	- Ronki+ - Retraksi + NCH + - Murmur+	- Pelayanan Darah (di Luar Harga Labu Darah)	- Cor membesar ke lateral kiri dengan apeks tertanam pinggang jantung mendatar	pneumonia	Gagal Napas, VSD, Anaemia	Microscopic examination of blood, thorax ap, ekg, Transfusion	J96.0, Q21.0, D64.9	90.59, 87.49, 89.52,	J-1-02-II

		demam- pasien sdg brobat pjb tga furosemide 2x2 mg , spironolakto n 2x3.125 mg , captopril 2x2.5 mg po renc echo ulang d rshs tp blm jadi krn pasien sesak bbl 3.5	- RR 80x/m	- Labu Darah - Hematologi 5 Parameter (Hb, Hct, Lekosit, eritrosit, trombosit) - Hematologi 8 Parameter (5 Parametere + MCV + MCH + MCHC +DIFF) - Gula Darah Sewaktu - Urin Rutin Elektrolit (K, Na, Cal / CL) Kultur Lain- lain - Thorax AP	- Sinus dan diafragma normal - Pulmo Hillus normal - Corakan bronkhovaskuler normal - Tidak tampak bercak lunak Kranialisasi + - Kesan Kardiomegali dengan bendungan paru			of packed cells, Continuous invasive mechanical ventilation		99.04, 96.72	
91.	014XXX X	sesak napas 3hr smrs memberat, batuk+ demam + riwayat penyakit sekarang : sejak 2 hari, batuk,	- Kesadaran : Composmenti s - TD Sistolik : 160 - TD Diastolik : 100 - Nadi : 86 - Respirasi : 20 - Suhu : 36,8	- Hematologi 5 Parameter (Hb, Hct, Lekosit, eritrosit, trombosit) - Perparat Gram - Ureum - Kreatinin	- Cor membesar ke lateral kiri dengan apeks tertanam - Sinus dan diafragma normal - Pulmo Hillus normal - Corakan bronkhovaskuler normal - Tampak infiltrat di lapang atas kanan dan	Pnemonia kiri	Asthma, Congestive heart failure, Insuf liver akut	Microscopic examination of blood, thorax ap, ekg, Other oxygen enrichment, nebulizer	J18.0, J45.9, I50.0, K75.9	90.59, 87.49, 89.52, 93.96, 93.94	J-4-16-II

		mengi, muntah -, demam -, sudah di nebu di rumah tapi tdk membaik riwayat penyakit dahulu dan penyakit keluarga : asma +	- SpO2 : 98 - GCS Eye : 4 - GCS Motorik : 6 GCS - Verbal : 5 - GCS - TOTAL :: 15	- SGOT - SGPT meningkat - Thorax AP	berkonsolidasi di lapang atas kiri - Kranialisasi - Kesan - Kardiomegali tanpa bendungan paru - Pnemonia kiri						
92.	014XXX X	sejak 2 hari, batuk 1 minggu paroksimal demam, muntah -, bab normal	- Retraksi otot pernafasan(+) - Pulmo : Slam +/- - Cracles+/- - Suhu : 39 - SpO2 : 100 - Respirasi :63	- Hematologi 8 Parameter (5 Parametere + MCV + MCH + MCHC + DIFF) - Thorax AP	- Cor tidak membesar - Sinus dan Diafragma normal - Pulmo : Hilus normal - Corakan bronkhovaskuler normal - Tampak infiltrat di suprahiler kiri	Pneumonia i n bacterial	Whooping cough,	Injection or infusion, thorax AP, Microscopic examination of blood,	J18.0, A37.9	99.29, 87.49, 90.59	J-4-16-III
93.	014XXX X	Batuk darah banyak berwarna merah segar mendadak 1 jam smrs, sebelumnya pasen batuk berdahak lebih dari 1	- R 34 kali - permenit - nt + - rh + - c a -/-	- Hematologi 8 Parameter (5 Parametere + MCV + MCH + MCHC + DIFF) - SGOT - SGPT - Thorax AP	- Cor tidak membesar - Sinus dan Diafragma normal - Pulmo : Hilus normal - Corakan bronkhovaskuler normal - Tampak infiltrat di lapang tengah kanan	Pneumonia	gastritis erosif hemoragik	Injection or infusion, Microscopic examination of blood, thorax AP, Gastroskopi	J18.0, K92.2	99.29, 90.59, 87.49, 44.13	J-4-16-II

		mnggu demama+, sesak									
94.	014XXX X	Sesak ada, demam ada, retraksi ada S: 38,9 SpO2 80% free air SpO2 99% O2 nasal Crackles ada Retraksi ada intercostal, epigastrium	- Sesak ada, - demam ada, - retraksi ada - S: 38,9 - SpO2 80% free air - SpO2 99% O2 nasal - Crackles ada - Retraksi ada intercostal, - epigastrium	- Perparat Gram - Feces Rutin - Hematologi 8 Parameter (5 Parametere + MCV + MCH + MCHC + DIFF) - Gula Darah Sewaktu - Thorax AP - Hematologi 8 Parameter (5 Parametere + MCV + MCH + MCHC + DIFF) - Gula Darah Sewaktu	- Cor tidak membesar - Sinus dan diafragma normal - Pulmo : hili suram - Corakan bronkhovaskuler bertambah - Tampak bercak lunak di kedua perihiler dan parakadial - Kesan : Bronkhopneumonia bilateral	bronchopneu monia	diare akut	antibiotk intravena, Injection or infusion, Microscopic examination of blood, thorax AP	J18.0, A90	-, 99.29, 90.59, 87.49	J-4-16-I
95.	014XXX X	demam 3 hari smrs lebih tinggi saat malam, batuk berdahak, sesak	- N 112x/m - R 46x/m - S 36 - Spo2 – - Ca-/- Si -/- - Thoraks rh +/- Abdomen - Crt	- Hematologi 8 Parameter (5 Parametere + MCV + MCH + MCHC + DIFF) - Perparat Gram	- Cor tidak membesar - Sinus dan Diafragma normal - Pulmo : Hilus normal - Corakan bronkhovaskuler normal	Bronkhopneu monia	-	Microscopic examination of blood, thorax AP , nebulizer, Other oxygen enrichment	J18.0	90.59, 87.49, 93.94, 93.96,	J-4-16-I

		dan batuk lebih parah ketika malam menuju subuh. Setelah dirawat KU membaik.	- Bb: 6.3 kg - Tb: 63 cm	- Feces Rutin - Thorax AP	- Tampak infiltrat di parakardial kanan dan suprahiler kiri - Kesan Bronkhopneumonia						
96.	014XXX X	sesak sejak pagi. keluhan disertai batuk dan demam sejak 2 hari. mual muntah (-). bab dan bak dbn.	- BB : 4,5 Kg - Suhu : 36.8oC - Nadi : 145 - x/mnt RR : 60 - x/mnt SpO2 : - 88 fa, 96 dgn nasal kanul 1 sesek (+) - retraksi - thorax (+) p/ronchi +/-	- Hematologi 8 Parameter (5 Parametere + MCV + MCH + MCHC + DIFF) - Thorax AP	- Cor tidak membesar - Sinus dan Diafragma normal - pulmo : Hilus normal - Corakan bronkhovaskuler normal - Tampak infiltrat di suprahiler bilateral dan parakardial kanan - Kesan : bronkhopneumonia bilateral DD/TB	bronkopneumonia	-	Microscopic examination of blood, Other oxygen enrichment, thorax AP	J18.0,	90.59, 93.96, 87.49	J-4-16-I
97.	014XXX X	pasen datang ke RS dg keluhan sesak napas dan batuk2 disertai demam sejak 2 minggu, 2 hari smrs	- crackles ada - retraksi ada - SpO2 88% free air - S: 39,6 - RR: 69 x/menit	- Hematologi 8 Parameter (5 Parametere + MCV + MCH + MCHC + DIFF) - Gula Darah Sewaktu - Tubex T	- Cor tidak membesar - Sinus dan diafragma normal - Pulmo : hili normal - Corakan bronkhovaskuler normal - Tampak bercak lunak di kedua perihiler dan parakardial	Bronkhopneumonia	hipereaktifitas bronchial	Microscopic examination of blood, thorax ap	J18.0, J45	90.59, 87.49	J-4-16-I

		sempat bebas demam, namun panas kembali 1 hari ini. Menyusu ASi kuat, tidak ada muntah, MPASI sedikit. BAB normal, BAK normal. Tanda perdarahan (), Riwaya t asma, mengi		- Thorax AP	- Kesan : Bronkhopneumonia bilateral						
98.	014XXX X	sejak 2 hari, batuk, demam, muntah -	- nadi 162x/mnt - suhu 38 - RR 40x/mnt - SpO2 : 100 - Retraksi otot pernafasan(+) - Pulmo : Slam +/+ - Cracles+/+ - Suhu : 39 - Respirasi : 53	- Hematologi 8 Parameter (5 Parametere + MCV + MCH + MCHC + DIFF) Thorax AP	- Cor tidak membesar - Sinus dan diafragma normal - Pulmo : hili normal - Corakan bronkhovaskuler normal - Tampak bercak lunak di parakardial kanan - Kesan : Bronkhopneumonia kanan	Bronchopneu monia		Thorax ap, Microscopic of examination blood,	J18.0	87.49, 90.59	J-4-16-I

99.	014XXX X	SESAK NAFAS, sesak nafas sejak seminggu ini disertai batuk- batuk tanggal 2 berobat ke dr fikri spp diminta ke igd rsu harus dirawat tapi os baru datang ke igd hari ini oleh karena harus mempersiap kan	- SPO2 92 FA - VES+/+ RH+/+ WH/- - TD 102/72 - HR 100x/m - RR 24x/m - SPO2 98% NC - GCS 15	- TCM (Negatif) - Perparat Gram (Ditemukan bakteri batang Gram negatif - Ditemukan bakteri batang Gram positif - PMN - Laju Endap Darah - Perparat Gram - Thorax AP (Kardiomegal i tanpa bendungan paru Susp bronkhopneu monia) - Ureum - Kreatinin - Hematologi 5 Parameter (Hb, Hct, Lekosit, eritrosit, trombosit) - SGOT	- Cor membesar ke lateral kiri dengan apeks tertanam - Sinus dan diafragma normal - Pulmo Hillus normal - Corakan bronkhovaskuler normal - Tampak infiltrat di lapang bawah bilateral Kranialisasi – - Kesan Kardiomegali tanpa bendungan paru Susp bronkhopneumonia	Bronchopneu monia,		Thorax ap, Microscopic examination of blood, nebulizer	J18.0	87.49, 90.59, 93.94	J-4-16-I
-----	-------------	---	---	--	---	-----------------------	--	---	-------	---------------------------	----------

				- SGPT - Gula Darah Sewaktu							
100	014XXX X	pasien kejang semalam 2 kali, tadi 3x terakhir kejang 15 menit, diantara kejang saat di rmh pasien sadar, demam+ batuk+ sesak+ bak+n bab+n benjolan di kepala sudah sejak lahir dari keterangan orang tua sebelumnya lebih besar, riw trauma-sebelum ke rsud beberapa hari yll ke klinik	- Ronki + - retraksi + - napas cuping hidung + - RR 80x/menit	- Hematologi 8 Parameter (5 Parametere + MCV + MCH + MCHC + DIFF) - Gula Darah Sewaktu - Elektrolit (K, Na, Cal / CL) - Thorax AP	- Cor tidak membesar - Sinus dan Diafragma normal - Pulmo : Hilus normal - Corakan bronkhovaskuler normal tampak bercak lunak di parakardial bilateral - Kesan : - bronkhopneumonia bilateral	Pneumonia due to other infectious organisms,	Kejang Demam Kompleks	Thorax ap, Microscopic examination of blood, Injection or infusion, Other oxygen enrichment, nebulizer	J18.0, R56.0	87.49, 90.59, 99.29, 93.96, 93.94	J-4-16-II

		dengan keluhan sesak napas dan batuk									
		di rontgen brobko pneumonia rpd lain-									
101.	014XXX X	Pasien demam sejak 2 minggu Demam tiap malam, disertai penurunan makan dan minum. Tanda perdarahan (-), BAB belum 2 hari smrs. kentut bisa. Batuk sejak 2 minggu, sesak (-), pasien masih bisa aktivitas saat siang hari. Muntah	- Ronki + - Retraksi + - NCH + - RR 70x/m	- Hematologi 8 Parameter (5 Parametere + MCV + MCH + MCHC + DIFF) - Gula Darah Sewaktu - Tubex T - Thorax AP	- Cor tidak membesar - Sinus dan diafragma normal - Pulmo Hillus normal - Corakan bronkhovaskuler normal - Tidak tampak bercak lunak - Kesan Tidak tampak tb paru aktif Tidak tampak kardiomegali	Bronkhopneumonia	PPOK	Thorax ap, Microscopic examination of blood,	J18.0, J22	87.49, 90.59	J-4-16-I

		(-). Perokok di rumah (+)									
102.	014XXX X	px meneguluh sedak nafas sejak dr tdi sore,,ada demam dan batuk dr 3hr smrs,...dsertai dg kedu a kaki bengkak sudah lama	- HR 88, - RR 38 - S 39, - CURB 2	- Hematologi 5 Parameter (Hb, Hct, Lekosit, eritrosit, trombosit) - Perparat Gram - Gula Darah Sewaktu - Ureum - Kreatinin - SGOT - SGPT - TCM - Thorax AP	- Cor tidak membesar - Sinus dan diafragma normal - Pulmo Hillus normal - Corakan bronkhovaskuler normal - Tampak bercak lunak di kedua perihiler da parakardial	CAP	PPOK	Ekg, thorax ap Microscopic examination of blood,	J18.0, J44	89.52, 87.49, 90.59	J-4-16-I
103.	014XXX X	pasien awalnya kejang 4 kali. keluhan disertai demam, batuk, sesak dan bab cair 5 kali sejak 1 hari. mual muntah (-)	- Suhu : 40 oC - RR 42 - rangsang meningeal – - Ronkhi +/- - Retraksi +	- Hematologi 5 Parameter (Hb, Hct, Lekosit, eritrosit, trombosit) - Hematologi 8 Parameter (5 Parametere + MCV + MCH + MCHC + DIFF)	- Cor tidak membesar - Sinus dan Diafragma normal - Pulmo : Hilus normal - Corakan bronkhovaskuler normal - Tampak infiltrat di peirhiler bilateral - Kesan : Bronkhopneumonia dd/tb paru	Bronkhopneu monia	Dengue Hemorhagic Fever, ensefalopati dengue	Thorax ap, Microscopic examination of blood,	J18.0, A90	87.49, 90.59	J18.0

				- Gula Darah Sewaktu - Elektrolit (K, Na, Cal / CL) - Dengue IgD dan IgM - Thorax AP							
104.	014XXX X	sesak sudah 3 bulan rujukan dr medina batuk sudah 4 bulan demam naik turun hilang timbul keringat dingin+ penurunan bb tidak diketahui nyeri dada saat batuk bab bak dbn	- Tensi 96/51mmhg - Nadi 98x/mnt - Spo2 90 fa 94 Nc - RR 32x/mnt - Suhu 36 - P/ ronch+/+ wh+/+ - ca-/ kgb mulitple+	- Hematologi 8 Parameter (5 Parametere + MCV + MCH + MCHC + DIFF) - Laju Endap Darah - Perparat Gram - Gula Darah Sewaktu - SGOT - SGPT - TCM - Thorax AP	- Cor membesar ke lateral kiri dengan apeks membulat, pinggang jantung mendatar - Sinus dan Diafragma kiri berselubung, kanan normal - Pulmo : Hilus normal - Corakan bronkhovaskuler normal - Tampak bercak lunak, tampak perselubungan opak homogen di hemithorax bawah kiri - KESAN: kardiomegali (LV, LA?) dengan bronchopneumonia kiri	bronchopneumonia kiri	Pulmonal hypertention	Other oxyg enrichment, Injection or infusion, thorax ap, Microscopic examination of blood, Functional evaluation, Breathing exercise	J18.9, I27.2	93.96, 99.29, 87.49, 90.59, 93.01, 93.18	J-4-16-II
105.	014XXX X	sesak nafas sejak 1 minggu, batuk, demam, muntah -	- Obyektif - Eye : 4 - Motorik : 6 - Verbal : 5 - TOTAL : 15 - BB : 5 KG - Suhu : 36.8	- Hematologi 8 Parameter (5 Parametere + MCV + MCH + MCHC + DIFF) - Thorax AP	-	bronkopneumonia	-	Thorax ap, Microscopic examination blood,	J18.0	87.49, 90.59	J-4-16-I

			- Nadi : 160 - RR : 62 - PARU : RH +/+, RETRAKSI+ - EKS : CRT - RETEASKSI + - SLEM + CR +								
106.	014XXX X	pasien didapatkan sesak napas sejak 2 hari SMRS, batuk pilek sejak 1 minggu disertai demam, muntah tidak didapatkan	- ronki + - Retraksi + - NCH + - s 39 - r 35 - n 110x	- Hematologi 8 Parameter (5 Parametere + MCV + MCH + MCHC + DIFF) - - Perparat Gram - Gula Darah Sewaktu - Thorax AP	- Cor tidak membesar - Sinus dan Diafragma normal - Pulmo : Hilus normal - Corakan bronkhovaskuler normal - Tampak infiltrat di peirhiler bilateral - - Kesan: bronkhopneumonia	Pneumonia	CP tipe spastik	Functional evaluation, Breathing exercise, Diathermy, nebulizer, Other oxygen enrichment, Injection or infusion, Microscopic examination of blood, thorax ap.	J18.0, G80.0	93.01, 93.18, 93.34, 93.94, 93.96, 99.29, 90.59, 87.49	J-4-16-I
107.	014XXX X	Sejak 5 hari demam hilang timbul, diserta sesak napas dan napas bunyi,	- pulmo ronkhi +/+ - cracles +/+ - RO+ - retraksi + - RR 56x	- Hematologi 5 Parameter (Hb, Hct, Lekosit, eritrosit, trombosit) - Hematologi 8 Parameter (5	- Cor tidak membesar - Sinus dan Diafragma normal - Pulmo : Hilus normal - Corakan bronkhovaskuler normal - Tampak perselubungan opak inhomogen di	Pneumonia bilateral	DF	thorax ap, microscopic examination of blood, Injection or infusion, Other oxygen enrichment	J18.0, A91	87.49, 90.59, 99.29, 93.96	J-4-16-I

		bab dan bak tak		Parametere + MCV + MCH + MCHC + DIFF) - Perparat Gram - Bilirubin Total - Bilirubin Direk/Indirek - Feces Rutin - Dengue IgD dan IgM - Thorax AP	lapang kanan dan lapang atas - kiri Kesan : Pneumonia bilateral						
108.	014XXX X	Sejak 4 hari demam hilang timbul disertai batuk pilek. bab mencret, bak- tak. demam hilang timbul, os tampak lemas	- BB : 9 Kg - Suhu : 38,9 oC - Nadi : 130 x/mnt - RR : 55 x/mnt - SpO2 : 94 % - retraksi + ronkhi +/-	- Hemato logi 5 Parame ter (Hb, Hct, Lekosit, eritrosit, trombosit) - Hemato logi 8 Parameter (5 Parametere + MCV + MCH + MCHC + DIFF) - Gula Darah Sewaktu - Elektrolit (K, Na, Cal / CL)	- Cor tidak membesar - Sinus dan Diafragma normal - Pulmo : Hilus normal - Corakan bronkhovaskuler normal tampak bercak lunak di parakardial kanan - Kesan : bronkhopneumonia kanan	Bronchopneu monia	DHF	Microscopic examination of blood, thorax ap	J18.0, A90,	90.59, 87.49	J-4-16-I

				- Dengue IgD dan IgM - Tubex T - Thorax AP							
109.	014XXX X	tidak bisa jalan demam ada, BB turun Kulit bersisik lutut bengkak, makan sedikit, batuk, demam, sesak	- baggy pant + muscle wasting + akral dingin - CRT >2detik - Respirasi 32 - Ronkhi +/-	- Hematologi 5 Parameter (Hb, Hct, Lekosit, eritrosit, trombosit) - Hematologi 8 Parameter (5 Parametere + MCV + MCH + MCHC + DIFF) - Laju Endap Darah - Gula Darah Sewaktu - SGOT - SGPT - Ana tEST - Thorax AP - Genu DX dan SIN - TCM/BTA - Riwayat OAT	- Cor tidak membesar - Sinus dan Diafragma normal - Pulmo : Hilus normal - Corakan bronkhovaskuler normal - Tampak infiltrat di lapang tengah kanan - Kesan : Bronkhopneumonia kanan	Bronkhopneumonia	Nutritional marasmus, TB paru	Injection or infusion, Microscopic examination of blood, Skeletal x ray of thigh knee, and low leg, horax ap	J18.0, E41, A15	99.29, 90.59, 88.27, 87.49	J-4-16-I
110.	014XXX X	demam 5 hari, naik turun. mual	- Ronki + retraksi + - NCH +	- Hematologi 5 Parameter (Hb, Hct,	- Cor tidak membesar - Sinus dan diafragma normal	Bronkhopneumonia	DHF	Microscopic examination of	J18.0, A90	90.59, 87.49	J-4-16-II

								blood, thorax ap			
--	--	--	--	--	--	--	--	------------------	--	--	--

		muntah. batuk pilek (+). sesak 2 hari terakhir.	- RR 70x/menit - Ptekie +	Lekosit, eritrosit, trombosit) - Gula Darah Sewaktu - Dengue IgD dan IgM - Tubex T - Thorax AP	- Pulmo Hillus normal - Corakan bronkhovaskuler normal - Tampak infiltrat di lapang bawah kanan - Kesan Tb paru aktif						
111.	014XXX X	Disertai batuk berdahak. , sesak napas, Muntah (-) minum sering (+). BAB dan BAK normal, ganti pampers 2 kali sehari. Tanda perdarahan (). perokok di rumah (+)	- Eye : 4 - Motorik : 6 - Verbal : 5 - TOTAL : 15 - Bibir kering, - Lidah tifoid + - Ronkhi +/- - Retraksi + Abd Bu +,dbn - Turgor kjul;it melambat - CRT Kurang dari 2 detik, - Akral	- Hematologi 8 Parameter (5 Parametere + MCV + MCH + MCHC + DIFF) - Perparat Gram Thorax AP - Dengue IgD dan IgM	- Cor tidak membesar - Sinus dan Diafragma normal - Pulmo : Hilus normal - Corakan bronkhovaskuler normal - Tampak infiltrat di perihiller bilateral - Kesan Bronkhopneumonia	BP	Dehidrasi, Df	Microscopic examination of blood, thorax ap	J18.0, E86, A91	90.59, 87.49	J-4-16-I

112.	014XXX X	batuk , sesak, demam	- R 56 - S 39 - Ronkhi +/- - retraksi+	- Hematologi 8 Parameter (5 Parametere + MCV + MCH + MCHC + DIFF)	- Cor tidak membesar - Sinus dan diafragma normal - Pulmo : hili normal - Corakan bronkhovaskuler normal	Bronkhopneu monia	-	Other oxygen enrichment, njection or infusion, nebulizer, Microscopic	J18.0	93.96, 99.29, 93.94, 90.59, 87.49	J-4-16-I
------	-------------	-------------------------	---	--	---	----------------------	---	--	-------	---	----------

				- Perparat Gram Gula Darah Sewaktu - Dengue IgD dan IgM - Thorax AP	- Tampak bercak lunak di perihiler dan parakardial kanan - Kesan : Bronkhopneumonia kanan			examination of blood, thorax ap			
113.	014XXX X	sejak 2 hari, batuk 4 hari, demam 1 minggu, muntah -	- Retraksi otot pernafasan(+) - Pulmo : Slam +/- - Cracles+/- - Suhu : 39 - Respirasi : 53	- Hemato logi 5 Paramet er (Hb, Hct, Lekosit, eritrosit, trombosit) - Thorax AP - TCM/B TA - Riwayat OAT	- Cor tidak membesar - Sinus dan diafragma normal - Pulmo Hillus normal - Corakan bronkhovaskuler normal - Tampak infiltrat di perihiller kanan - Kesan Bronkhopneumonia kanan	BP	TB paru	Microscopic examination of blood, thorax ap	J18.0, A15	90.59, 87.49	J-4-16-I

114.	014XXX X	sesak napas 3 hari dirasakan semakin berat, disertai dengan napas bunyi. sebelumnya ada batukbatuk dulu 2 minggu berdahak	- Kes CM, Sakit sedang - CA -/-, SI -/ - Bibir Kering, lidah kotor Retraksi – - crackles ada - wheezing ada - Rh +/- - Abd Bu +, Gembung - CRT	- Hematologi 8 Parameter (5 Parametere + MCV + MCH + MCHC + DIFF) - Perparat Gram - Gula Darah Sewaktu - Thorax AP	- Cor tidak membesar - Sinus dan diafragma normal - Pulmo : hili normal - Corakan bronkhovaskuler normal - Tampak bercak lunak di kedua perihiler dan parakardial - Kesan : Bronkhopneumonia bilateral	bronchopneumonia	ASMA SERANGAN BERAT	thorax ap, Microscopic examination of blood, Injection of antibiotic , nebulizer	J18.0, J45.9	87.49, 90.59, 99.21, 93.94	J-4-16-I
------	-------------	---	---	---	--	------------------	---------------------------	---	-----------------	-------------------------------------	----------

115.	014XXX X	demam 5 hr smrs naik turun, muntah2 nafsu makan menuru anak jd rewel imunisasi cuma smpe usia 9 bulan batuk sekali batuk sulit berhenti bab bak dbn	- Kes CM, Sakit Sedang - CA -/-, SI -/- - Bibir kering, lidah kotor - retraksi ringan - slem + - cr + - Rh +/-, Wh -/- - Abd BU +, dbn - CRT Kurang dari 2 detik, akral hangat	- Hematologi 8 Parameter (5 Parametere + MCV + MCH + MCHC + DIFF) - - Perparat Gram - Gula Darah Sewaktu - Dengue IgD dan IgM - Thorax AP	- Cor tidak membesar - Sinus dan Diafragma normal - Pulmo : Hilus suram - Corakan bronkhovaskuler normal tampak bercak lunak di kedua perihiler dan parakardial - Kesan : bronkhopneumonia bilateral	bronkhopneu monia bilateral	DF	Microscopic examination of blood, thorax ap	J18.0, A90	87.49, 90.59	J-4-16-II
116.	014XXX X	sesak nafas disertai batuk 1 bln demam kadang bab dbn riw	- ronki + - Retraksi + - NCH + - RR 70x/m	- Hematologi 5 Parameter (Hb, Hct, Lekosit, eritrosit, trombosit)	- Cor tidak membesar - Sinus dan diafragma normal - Pulmo Hillus normal - Corakan bronkhovaskuler normal	Bronkhopneu monia	-	Microscopic examination of blood, thorax ap	J18.0	87.49, 90.59	J-4-16-I

		pengobatan spesifik disangkal		- Gula Darah Sewaktu - Thorax AP	- Tampak infiltrat di parakardial kanan dan suprahiler bilateral - Kesan Bronkopneumonia						
117.	014XXX X	sesak, demam, batuk	- crackles - retraksi - SpO2 80% - RR: 80 - S: 39,6	- Feces Rutin - Perparat Gram Thorax AP - Hematologi 8 Parameter (5 Parameter + MCV + MCH + MCHC + DIFF)	- Cor tidak membesar - Sinus dan diafragma normal - Pulmo Hillus normal - Corakan bronkhovaskuler normal - Tampak bercak lunak di kedua perihel dan parakardial kanan	Bronkopneumonia	probable pertusis	antibiotic intravena, nebulizer, thorax ap, Microscopic examination of blood,	J18.0, A37	-, 93.94, 87.49, 90.59	J-4-16-I
118.	014XXX X	os sesak disertai batuk2 sejak 5 hr yl. demam sejak 2 hr, Riwayat asma, mengi	- Kedarasan : Composmentis - Nadi : 120 - Respirasi : 36 - Suhu : 36,6 - SpO2 : 99 - crackles ada - retraksi ada - desaturasi ada	- Hematologi 8 Parameter (5 Parameter + MCV + MCH + MCHC + DIFF) - Laju Endap Darah - SGOT - SGPT - Thorax AP	- Cor tidak membesar - Sinus dan Diafragma normal - Pulmo : Hilus normal - Corakan bronkhovaskuler normal - Tampak bercak lunak di kedua paracardial - Kesan : Bronkopneumonia bilateral	Bronkopneumonia bilateral	asma bronchiale	Microscopic examination of blood, thorax ap	J18.0, J45	90.59, 87.49	J-4-16-I
119.	014XXX X	pasien datang dengan keluhan sesak sudah	- Kesadaran : Composmentis - Suhu : 36.4 - Nadi : 140	- Hematologi 8 Parameter (5 Parameter + MCV + MCH	- Cor tidak membesar - Sinus dan diafragma normal - Pulmo : hili normal	Bronkopneumonia kanan	-	Microscopic examination of blood, thorax ap	J18.0	90.59, 87.49	J-4-16-I

		5 hari, naik turun, disertai batuk dan demam, bak+n bab+n perdarahan-riw imunisasi lupa Riwayat Penyakit Dahulu Dan Penyakit Keluarga : sempat bhp saat usia 2 bulan	- RR : 72 - RETRAKSI + SL + CR +	+ MCHC + DIFF) - Thorax AP	- Corakan bronkhovaskuler normal - Tampak bercak lunak di parakardial kanan - Kesan : Bronkhopneumonia kanan						
120.	014XXX X	Demam (+), batuk, sesak, Muntah (+) tiap makan. BAB dan BAK normal. Perokok di rumah (+)	- Ronki + - BU + - R 52 - S 40	- Hematologi 5 Parameter (Hb, Hct, Lekosit, eritrosit, trombosit) - Hematologi 8 Parameter (5 Parametere + MCV + MCH + MCHC + DIFF) - Gula Darah Sewaktu	- Cor tidak membesar - Sinus dan Diafragma normal - Pulmo : Hilus normal - Corakan bronkhovaskuler normal - tampak bercak lunak di perihiler kanan	Pneumonia due to other infectious organisms	DF, GEA	Injection or infusion, Microscopic examination of blood, Other oxygen enrichment, nebulizer, thorax AP	J18.0, A09.9, A90	99.29, 90.59, 93.96, 93.94, 87.49	J-4-16-II

				- Dengue IgD dan IgM - Thorax AP							
121.	014XXX X	bengkak di leher kiri, batuk sesak, demam, bengkak kecil semakin membesar, 2 hari ini sulit makan padat hanya bisa yang cair.	- benjolan a/r cerval sin, solid (+), fluktuasi (-) - Rr 54, S 39 - P/ rh +/-	- Hematologi 8 Parameter (5 Parameter + MCV + MCH + MCHC + DIFF) - Thorax AP - USG Massa	- Cor tidak membesar - sinus kanan tumpul, sinus kiri dan Diafragma normal - Pulmo : Hilus norma; l - Corakan bronkhovaskuler normal - Tampak infiltrat di lapang kanan dan perihiler kiri - Kesan : Suspek bronkhopneumonia DD/TB Suspek efusi kanan minimal	BP	Abses coli	thorax AP, Injection or infusion, Microscopic examination of blood, USG massa	J18.0, L02.9	87.49, 99.29, 90.59, 88.79	J-4-16-I
122.	014XXX X	Sesak disertai batuk dan demam riwayat asma	- Obyektif - Eye : 4 - Motorik : 6 - Verbal : 5 - TOTAL : 15 - BB : 17 - Suhu : 37 - Nadi : 132 - RR : 38 - retraksi + WH +/-	- Hematologi 5 Parameter (Hb, Hct, Lekosit, eritrosit, trombosit) - Gula Darah Sewaktu - Thorax AP	- Cor tidak membesar - Sinus dan Diafragma normal - Pulmo : Hilus normal - Corakan bronkhovaskuler normal - Tampak infiltrat di suprahiler bilateral - Kesan: bronkhopneumonia dd tb paru aktif	BP	asma bronkiale	Microscopic examination of blood, thorax ap, Other oxygen enrichment, nebulizer	J18.0, J45.9	90.59, 87.49, 93.96, 93.94	J-4-16-I

123.	014XXX X	Sesak punya Riwayat asma, batuk berdahak	- Sesak ada, - demam ada, - retraksi ada - S: 38,9 - SpO2 80% free air - SpO2 99% O2 nasal - Crackles ada - Retraksi ada intercostal, - epigastrium	- Hematologi 8 Parameter (5 Parameter + MCV + MCH + MCHC + DIFF) - Thorax AP	- Cor tidak membesar - Sinus dan diafragma normal - Pulmo : hili normal - Corakan bronkhovaskuler normal - Tampak bercak lunak diparakardial kanan - Kesan : Bronkhopneumonia kanan	BP	Asma	Microscopic examination of blood, thorax ap	J18.0, J45	97.49, 90.59	J-4-16-I
124.	014XXX X	demam sesak batuk	- crackles ada - retraksi ada	- Hematologi 5 Parameter (Hb, Hct, Lekosit, eritrosit, trombosit) - Hematologi 8 Parameter (5 Parameter + MCV + MCH + MCHC + DIFF) - Dengue IgD dan IgM - Thorax AP	- Cor tidak membesar - Sinus dan Diafragma normal - Pulmo : Hilus normal - Corakan bronkhovaskuler normal - Tidak tampak bercak lunak - Kesan : Cor dan Pulmo tampak normal	Bronkhopneumonia	DHF	Microscopic examination of blood, thorax ap	J18.0, B34.9	87.49, 90.59	J-4-16-I
125.	014XXX X	pasen datang dengan sesak napas, batuk	- kes.compos mentis,	- Pelayanan Darah (di Luar Harga	- Cor tidak membesar - Sinus dan Diafragma normal - Pulmo : Hilus normal	Bronkhopneumonia bilateral	anemia	Transfusion of packed cells, Microscopic	J18.0, D64.9.	99.04, 90.59, 87.49	J-4-16-II

		dan pucat sejak seminggu SMRS, pasien lemas. menetek sedikit2.	- akral hangat, crt kurang dari 2 detik - Nadi : 120 - Respirasi : 56 - Suhu : 36,5 - SpO2 : 98 - ronchi (+) - konjungtiva anemis + organomegali	Labu Darah) Labu Darah - Hematologi 5 Parameter (Hb, Hct, Lekosit, eritrosit, trombosit)	- Corakan bronkhovaskuler normal - tampak bercak lunak di perihiler kiri dan parakardial kanan - Kesan : Bronkhopneumonia bilateral			examination of blood, thorax ap			
126.	014XXX X	Demam. Sesak, badan dingin. Lemas 2hr smrs batuk+	- crackles ada - Turgor turun - Akral dingin, crt >2"	- Hematologi 5 Parameter (Hb, Hct, Lekosit, eritrosit, trombosit) - Perparat Gram - Gula Darah Sewaktu - Elektrolit (K, Na, Cal / CL) Thorax AP	- Cor tidak membesar Sinus dan diafragma normal - Pulmo: Hillus normal - Corakan bronkhovaskuler normal - Tampak infiltrat di lapang atas kiri dan berkonsolidasi di lapang atas kanan - Kesan: Pnemonia kanan	Pneumonia lobaris	syok	Microscopic examination of blood, thorax ap.	J18.0, R57.8	87.49, 90.59.	J-4-16-II
127.	014XXX X	sesak sejak 2 hari, batuk 1 bln, demam naik turun, muntah -	- Eye : 4 - Motorik : 6 - Verbal : 5 - TOTAL : 15 - Suhu : 39 oC - Nadi : 142 x/mnt	- Hematologi 8 Parameter (5 Parameter + MCV + MCH + MCHC + DIFF	- Cor tidak membesar Sinus dan diafragma normal - Pulmo : hili suram - Corakan bronkhovaskuler bertambah	BP	probable pertusis hipereaktifitas bronchial	Microscopic examination of blood, thorax AP, Consultation, described as comprehensive, Diathermy,	J18.0, A37.9, J45	90.59, 8.49, 89.07, 93.34, 93.18	J-4-16-I

			- RR : 64 x/mnt - SpO2 : 100% - Rh+ / + - Retraksi +	- Laju Endap Darah - Morfologi Darah Tepi - Perparat Gram - SGOT - SGPT - Thorax AP	- Tampak bercak lunak di kedua perihiler dan paracardial - Kesan : Bronkhopneumonia bilateral			Breathing exercise			
128.	014XXX X	sesak napas sejak 1 hari SMRS, sesak disertai demam dan batuk pilek sejak 6 hari SMRS	- ronki + - Retraksi + - NCH + - RR: 60x/menit	- Hematologi 8 Parameter (5 Parametere + MCV + MCH + MCHC + DIFF) - Gula Darah Sewaktu - Thorax AP	- Foto asimetris - Cor tidak membesar - Sinus dan Diafragma normal - pulmo : Hilus normal - Corakan bronkhovaskuler normal - tampak bercak lunak di perihiler kiri dan parakardial kanan - Kesan : Bronkhopneumonia bialteral	BP	-	Thorax AP microscopic , of examination blood.	J18.0	87.49, 90.59	J-4-16-I
129.	014XXX X	batuk demam lemas mengi, Riwayat asma	- RETRAKSI +' - SLEM+ - WH+ CR+	- Hematologi 8 Parameter (5 Parametere + MCV + MCH + MCHC + DIFF) - Perparat Gram	- Cor tidak membesar - Sinus dan Diafragma normal - Pulmo : Hilus normal - Corakan bronkhovaskuler normal - tampak bercak lunak di kedua perihiler dan paracardial	Bronkhopneumonia bilateral	asma	Nebulizer, Injection or infusion, Other oxygen enrichment, thorax AP, Microscopic examination of blood	J18.0 J45.9	93.94, 99.29, 93.96, 87.49, 90.59	J-4-16-I

				- Gula Darah Sewaktu - Thorax AP	- Kesan : Bronkhopneumonia bilateral						
130.	014XXX X	muntah- muntah setiap makan atau minum, diare lebih dari 10x, panas badan hilang timbul. diare > 10x, batuk pilek sejak 3 hari smrs dan sesak napas sejak 1 hari smrs	- Suhu : 36.2 Oc - Nadi : 135 x/mnt - RR : 24 x/mnt - ronki + - Retraksi + - NCH +	- Hematologi 8 Parameter (5 Parametere + MCV + MCH + MCHC + DIFF) - Elektrolit (K, Na, Cal / CL) - Thorax AP	- Cor tidak membesar - Sinus dan Diafragma normal - Pulmo : Hilus normal - Corakan bronkhovaskuler normal - Tampak infiltrat di perihiller kiri - Kesan: bronkhopneumonia dd tb paru aktif	Bronkhopneu monia	GEA, Dehidrasi Berat	thorax AP Microscopic , of examination blood	J18.0, A09.9, E86	87.49, 90.59	J-4-16-I
131.	014XXX X	Sesak dan batuk sudah 1 mgg, demam +, kejang- muntah 2x bab	- retraksi + - NCH + - Ronki + - RR 70x/m	- Hematologi 8 Parameter (5 Parametere + MCV + MCH + MCHC + DIFF) - Gula Darah Sewaktu - Thorax AP	- Cor tidak membesar - Sinus dan diafragma normal - Pulmo : hili normal - Corakan bronkhovaskuler normal - Tampak perselubungan opak inhomogen di lapang atas kanan dan bercak lunak di parakardial bilateral - Kesan : Pneumonia	Pneumonia	-	Thorax AP, Microscopic examination of blood, nebulizer	J18.0	87.49, 90.59. 93.94	J-4-16-I

132.	014XXX X	batuk sejak 1 mnggu sesak nafas Riwayat Penyakit Sekarang disertai dahak susah keluar dan demam serta sesak nafas riw : Thalasemia	- Kes CM, Sakit Sedang CA +/+, SI -/- - Bibir kering, - lidah Kotor + - Retraksi – - RH +/+, WH -/- - crackles ada - - Abd BU +, Gembung – - CRT Kurang dari 2 detik, - Akral hangat	- Pelayanan Darah (di Luar Harga Labu Darah) - Labu Darah - Hematologi 5 Parameter (Hb, Hct, Lekosit, eritrosit, trombosit) - Hematologi 8 Parameter (5 Parametere + MCV + MCH + MCHC + DIFF) - - Perparat Gram - Gula Darah Sewaktu - Thorax AP	- Cor tidak membesar - Sinus dan Diafragma normal - Pulmo : Hilus normal - Corakan bronkhovaskuler normal - Tampak infiltrat di perihiler bilateral - - Kesan : bronkhopneumonia bilateral	Bronchopneumonia	thalassemia	Microscopic examination of blood, Transfusion packed cell thorax AP.	J18.0, D56.1	90.59, 99.04, 87.49	J-4-16-I
133.	014XXX X	Sesak sejak 3hari disertai batuk, dahak sulit keluar, os dirujuk dr Gustomo spA	- Nadi 151x/mnt - Spo2 83 fa - suhu 37 - RR 40+/mnt - retraksi + - Tslem + - cr +	- Hematologi 5 Parameter (Hb, Hct, Lekosit, eritrosit, trombosit) - Hematologi 8 Parameter (5 Parametere +	- Cor tidak membesar - Sinus dan diafragma normal - Pulmo : Hilus kanan suram, kiri normal - Corakan bronkhovaskuler normal	Bronkhopneumonia kanan	-	Microscopic examination of blood, thorax ap	J18.0	90.59, 87.49	J-4-16-I

				MCV + MCH + MCHC + DIFF) - Gula Darah Sewaktu - Thorax AP	- Tampak bercak lunak diperihiler dan parakardial kanan - Kesan : Bronkhopneumonia kanan						
134.	014XXX X	Os datang dengan keluhan demam 4 hari, disertai kedua kaki dan tangan dingin.	- Retraksi otot pernafasan(+) - Pulmo : Slam +/+ - Cracles+/ - Suhu : 39 - SpO2 : 100 - Respirasi :42	- Hematologi 5 Parameter (Hb, Hct, Lekosit, eritrosit, trombosit) Feces Rutin Dengue IgD dan IgM Tubex T Thorax AP	- Hematologi 5 Parameter (Hb, Hct, Lekosit, eritrosit, trombosit) - Feces Rutin - Dengue IgD dan IgM - Tubex T - Thorax AP	Bronchopneumonia	DF	Microscopic of examination P, blood, thorax or Injection infusion	J18.0, A90	90.59, 87.49, 99.29	J-4-16-II
135.	014XXX X	sesak sejak kemarin sore. keluhan disertai demam (-). mual muntah (-). bab dan bak dbn. riwayat asma, punya inhaler di rumah tapi	- Tensi: 120/70mmhg - Nadi: 120x/mnt - Spo2: 77fa - suhu: 39 - RR: 36x/mnt - C/takikardi - P/ ronchi+/ -	- Hematologi 5 Parameter (Hb, Hct, Lekosit, eritrosit, trombosit) - Hematologi 8 Parameter (5 Parametere + MCV + MCH + MCHC + DIFF) - Perparat Gram	- Cor tidak membesar - Sinus dan diafragma normal - Pulmo : hili normal Corakan bronkhovaskuler normal - Tampak bercak lunak di parakardial kanan, tampak hiperaerasi di kedua lapang bawah paru - Kesan : pneumonia	Pneumonia	-	Nebulizer, Injection or infusion, Microscopic examination of blood, thorax AP, Other oxygen enrichment	J18.0	99.94, 99.29, 90.59, 87.49, 93.96	J-4-16-I

		tidak mempan		- Gula Darah Sewaktu - SGOT - SGPT - TCM - Thorax AP							
136.	014XXX X	demam naik turun sudah 2 minggu, Disertai dengan batuk dan sesak napas serta napas bunyi. memberat 4 ht in batuk hilang 2 minggu in keringat malam-riw oat-keluarga batuk lama-imunnisasi lengkap	- Kes cm, Sakit sedang - CA -/-, SI -/- - Bibir kering, lidah putih + - Retraksi otot pernafasan(+) - Pulmo : Slam +/-, Rh +/- - Cracles+/- - Suhu : 39 - SpO2 : 100 - Respirasi : 53 - Abd BU + - CRT	- Hematologi 8 Parameter (5 Parametere + MCV + MCH + MCHC + DIFF) - Gula Darah Sewaktu - Thorax AP	- Cor tidak membesar - Sinus dan diafragma normal - Pulmo : hili normal - Corakan bronkhovaskuler normal - Tampak bercak lunak di kedua perihiler dan parakardial kanan - Kesan ; Bronkhopneumonia bilateral DD/TB	Bronchopneumonia	-	Thorax AP Microscopic , of examination blood,	J18.0	87.49, 90.59	J-4-16-I
137.	014XXX X	px dkeluhkan kejangkejang sudah 3x px kejang 10 detik	- Eye : 4 - Motorik : 6 - Verbal : 5 - TOTAL : 15 - Suhu: 37,4Oc	- Hematologi 8 Parameter (5 Parametere + MCV + MCH + MCHC + DIFF)	- Cor tidak membesar - Sinus dan Diafragma normal - Pulmo : Hilus normal - Corakan bronkhovaskuler normal	bronchopneumonia	diare KDK	Microscopic examination of blood, thorax AP,	J18.0, A90, R56.8	90.59, 87.49,	J-4-16-II

		setelh kejang px sadar,..ada demam, dan batuk2..sblm nya ada bab mencret dan muntah	- Nadi: 96 x/mnt - RR : 30 x/mnt - SpO2 : 98 %	- Gula Darah Sewaktu - Urin Rutin - Feces Rutin - Thorax AP	- tampak bercak lunak di kedua perihiler dan parakardial kanan - Kesan : Bronkhopneumonia bilateral						
138.	014XXX X	batuk demam lemas	- RETRAKSI + - SL + - CR +	- Hematologi 8 Parameter (5 Parametere + MCV + MCH + MCHC + DIFF) - Tubex T - Thorax AP	- Cor tidak membesar - Sinus dan Diafragma normal - Pulmo : Hilus normal - Corakan bronkhovaskuler normal - tampak bercak lunak di parakardial kanan - Kesan : TB paru aktif	bronkopneumonia	TB Paru	Thorax AP	J18.0, A15	87.49	J-4-16-I
139.	014XXX X	sesak napas sejak 1 hari SMRS, px dkeluhkan batuk batuk sejak 3hr smrs suara serak, demam	- Nadin: 113x/mnt - RR: 70x/mnt - Suhu: 38,9 - spo2: 93 fa - Ronki: +/- - Retraksi: +/- NCH +	- Hematologi 8 Parameter (5 Parametere + MCV + MCH + MCHC + DIFF) - Perparat Gram - Gula Darah Sewaktu - Thorax AP	- Cor tidak membesar - Sinus dan Diafragma normal - Pulmo : Hilus normal - Corakan bronkhovaskuler normal - Tampak infiltrat di perihiller kiri - Kesan: Bronkhopneumonia kiri	Bronkhopneumonia	-	Thorax AP, Microscopic examination of blood, Other oxygen enrichment	J18.0	87.49, 90,59, 93.96	J-4-16-I

140.	014XXX X	os mrs dengan keluhan sesak batuk sejak 1 minggu demam riw melahirka n 4 bln yll d rsud karena sesak kontrol ke poli jantung dan paru namun sudah disarankan tidak kontrol lagi	- rh +/+, wh -/ - CURB 2	- Hematologi 8 Parameter (5 Parametere + MCV + MCH + MCHC + DIFF) - Gula Darah Sewaktu - Thorax AP	- Cor membesar ke lateral kiri dengan apeks tertanam, pinggang jantung mendatar - Sinus dan Diafragma normal - Pulmo : Hilus normal - Corakan bronkhovaskuler bertambah Tampak bercak lunak di kedua parakardial Kranialisasi (-) - Kesan : CAP	CAP	-	Thorax P, Microscopic examination of blood, nebulize EKG	J18.0	87.49, 90.59, 93.94, 89.52	J-4-16-I
141.	014XXX X	Demam hilang timbul sejak 5 hari, turun dengan penurun panas. Muntah (+) tiap diisi makan dan minum. keluhan	- Kes cm, Sakit sedang - CA -/-, SI -/ Bibir kering, lidah putih + - Retraksi otot pernafasan(+) - Pulmo : Slam +/, RH +/+ - Cracles+/ - Suhu : 39 - SpO2 : 100	- Hematologi 8 Parameter (5 Parametere + MCV + MCH + MCHC + DIFF) - Tubex T - Thorax AP	- Cor tidak membesar - Sinus dan Diafragma normal - Pulmo : Hilus normal - Corakan bronkhovaskuler normal - Tampak infiltrat berkonsolidasi di infrahiler kiri - Kesan : Pneumonia kiri	Pneumonia	-	Microscopic examination of blood, thorax AP	J18.0	90.59, 87.49	J-4-16-I

		disertai dengan Batuk (+) anapnea sesak +, napas bunyi Nete ASI masih kuat.	- Respirasi : 35 - CRT								
142.	014XXX X	Demam dirasa tiap sore-malam sejak 4 hari SMRS. Saat pagi dan siang anak aktif. Disertai batuk pilek. Pasien mulai sesak sejak 1 hari SMRS	- ronki + - retraksi + - NCH +	- Thorax AP - Thorax AP - Tubex T - Hematologi 8 Parameter (5 Parametere + MCV + MCH + MCHC + DIFF) - Gula Darah Sewaktu	- Cor tidak membesar - Sinus dan Diafragma normal - Pulmo : Hilus normal - Corakan bronkhovaskuler normal - tampak bercak lunak di perihiler kanan - Kesan : pneumonia kanan DD/TB	Pneumonia	-	Thorax AP, Microscopic examination of blood, Injection or infusion	J18.0	87.49, 90.52, 99.29	J-4-16-I
143.	014XXX X	Demam disertai batuk dan sesak sejak 1 minggu. Pasien diare sejak 3 hari, 3 kali per hari, darah (-) lendir	- Ronki + - Retraksi + - RR 70x/menit - bibir kering + turgor kulit menurun	- Hematologi 8 Parameter (5 Parametere + MCV + MCH + MCHC + DIFF) - Gula Darah Sewaktu - Thorax AP	- Cor tidak membesar - Sinus dan diafragma normal - Pulmo Hillus normal - Corakan bronkhovaskuler normal - Tampak infiltrat di parakardiak kanan	Bronkhopneumonia	GEA Dehidrasi berat	Microscopic examination of blood, thorax AP	J18.0, A09,	9059, 87.49	J-4-16-I

		(+).muntah (-) minum masih mau namun sedikit			- Kesan Bronkhopneumonia kanan						
144.	014XXX X	batuk demam sesak	- crackles ada	- Feces Rutin - Dengue IgD dan IgM - Hematologi 8 Parameter (5 Parametere + MCV + MCH + MCHC + DIFF) - Gula Darah Sewaktu	- Cor tidak membesar - Sinus dan diafragma normal Pulmo - Hillus normal - Corakan bronkhovaskuler normal - Tampak infiltrat di perihiller kiri - Kesan Bronkhopneumonia	Bronkhopneu monia	ASD sekundum hipertensi pulmonal	Injection or infusion, Microscopic examination of blood, thorax AP	J18.0, Q21.1, I27	99.29, 90.59	J-4-16-I
145.	014XXX X	px mengeluh sesak nafas sejak 1minggu smrsmrs,ad a demam dan batuk.px peroko berat,..keluh an dsertai dg perut terasa melilit, dikonsulkan	- cm saKIT BERAT curb SCORE 2 - RH+/+ WH+/- VBS KANAN - BJ REG - abd supel.nt + dm neg - EXT EDEM - /-	- Hematologi 5 Parameter (Hb, Hct, Lekosit, eritrosit, trombosit) - Perparat Gram - Gula Darah Sewaktu - Ureum - Kreatinin - SGOT - SGPT - Thorax AP	- Cor membesar ke lateral kiri dengan apeks tertanam - Sinus dan diafragma normal - Pulmo Hillus normal - Corakan bronkhovaskuler normal - Tampak infiltrat di lapang bawah bilateral - Kranialisasi – - Kesan Kardiomegali tanpa bendungan paru Bronkhopneumonia	BP	PPOK exaserbasi akut, HT, CHF	Microscopic examination of blood, thorax AP, Other oxygen enrichment, nebulizer, Electrocardiogra m	J18.9, J44, I10, I25.9	90.59, 87.49, 93.96, 93.94, 89.52	J-4-16-I

		karena rontgen thorak BP									
146.	014XXX X	sesek 4 hari disertai batuk berdahak putih , nyeri dada bilka batuk, nyeri ulu hati (+). nyeri dada (). bab bak dbn . riw oat (-)	- ku cm sesek c/ dbn - p/ ronchi +/+ vbs kanan menurun - Eye:4 - Motorik:6 - Verbal:5 - TOTAL:15 - Sistolik:100 - Diastolik:80 - Suhu:36.5 - Nadi:90 - RR: 38x/mnt	- Hematologi 5 Parameter (Hb, Hct, Lekosit, eritrosit, trombosit) Hematologi 8 Parameter (5 Parametere + MCV + MCH + MCHC + DIFF) - Perparat Gram - Gula Darah Sewaktu - Ureum - Kreatinin - SGOT - SGPT - Thorax AP - USG Thorax	- Cor tidak membesar , kalsifikasi aorta (+) - Sinus dan Diafragma kanan berselubung, sinus kiri tumpul - Pulmo : Hilus normal - Corakan bronkhovaskuler normal - tampak perselubungan opak inhomogen di lapang paru kanan - Kesan : Efusi pleura bilateral terutama kanan Atherosklerosis aorta Pneumonia kanan DD/TB paru pneumonic type	pneumonia	TB paru, efusi pleura bilateral	Injection or infusion, Microscopic examination of blood, nebulizer, USG Thorax, Electrocardiogra m, thorax AP	J18.9, A15, J90	99.29, 90.59, 93.94, 88.73, 89.52, 87.49	J-4-16-I
147.	014XXX X	sesak sejak 1 hari. keluhan disertai batuk dan demam. mual muntah	- Rh + - retraksi+ - NCH+ - RR 70x/m	- Hematologi 8 Parameter (5 Parametere + MCV + MCH + MCHC + DIFF)	- Cor tidak membesar - Sinus dan Diafragma normal - Pulmo : Hilus normal - Corakan bronkhovaskuler normal	Bronchopneu monia	-	Microscopic examination of blood, nebulizer, thorax AP	J18.0	90.59, 93.94, THORA X GA DI KODE	J-4-16-I

		(-). bab dan bak dbn.		- Thorax AP	- Tampak infiltrat di lapang bawah kanan - Kesan : Bronkhopneumonia kanan						
148.	014XXX X	pasien datang dengan keluhan sesak nafas memberat sejak 1 hari smrs, batuk 1 minggu, demam naik turun, pasien bulan agusturs dirawat dengan keluhan serupa di rsud, imunisasi hanya saat lahir saja, rpd lain-	- ronki + - retraksi + - napas cuping hidung + - RR 76x/menit - murmur jantung +	- Hematologi 8 Parameter (5 Parameter + MCV + MCH + MCHC + DIFF) - Gula Darah Sewaktu - Thorax AP	- Cor tidak membesar - Sinus dan Diafragma normal - Pulmo : Hilus normal - Corakan bronkhovaskuler normal - Tampak infiltrat berkonsolidasi di lapang kanan - Kesan : Pneumonia kanan	Pneumonia	-	Other oxygen enrichment, nebulizer, Microscopic examination of blood, thorax AP	J18.0	93.96, 93.94, 90.59, 87.49	J-4-16-I
149.	014XXX X	Seaak, demam, batuk	- CM - R 44 - S 39 - crackles +	- Hematologi 8 Parameter (5 Parameter + MCV + MCH	- Cor tidak membesar - Sinus dan diafragma normal - Pulmo : hili normal	Bronchopneumonia	probable pertusis immunization not carried out	Injection or infusion, Microscopic	J18.0, A37, Z28.9	99.29, 90.59, 87.49	J-4-16-I

				+ MCHC + DIFF) - Perparat Gram - Gula Darah Sewaktu - Thorax AP	- Corakan bronkhovaskuler normal - Tampak bercak lunak di paracardial kanan - Kesan : Bronkhopneumonia kanan DD/TB			examination of blood, thorax AP			
150.	014XXX X	Batuk pilek demam hilang timbul sejak 4 hari hilang timbul, 2 hari bab mencret > 5 kali per hari, lendir dan darah -, bab cair tidak ada ampasnya.	- Kes Cm, Sakit sedang - Bibir kering, lidah putih - turgor menurun - N 130, r 30, - spO 80f - S: 39,8 - Crackles - retraksi +, - Pch + - Rh +, Wh - CRT , 2 detik, - akral hangat	- Feces Rutin - Thorax AP	- Cor tidak membesar - Sinus dan Diafragma normal - Pulmo : Hilus normal - Corakan bronkhovaskuler normal - Tampak infiltrat di lapang kanan - Kesan : Bronkhopneumonia kanan	Bronchopneu monia	ISK, gangguan respirasi ec retensi sputum	Functional evaluation, Injection or infusion, nebulizer, thorax ap	J18.0, N39.0, R09	93.01, 93.34, 99.29, 93.94,	J-4-16-I
151.	014XXX X	Sejak 4 hari os batuk pilek disertai dengan demam, batuk- batuk samapai muntah,	- Cmmsakit sedang - C/takikardi - p/ronchi +/-; - retraksi epigastrium (+) - BB: 6,3 Kg - Suhu: 37,2 oC	- Hematologi 8 Parameter (5 Parametere + MCV + MCH + MCHC + DIFF) - Perparat Gram	- Cor tidak membesar - Sinus dan diafragma normal - Pulmo : hili normal - Corakan - bronkhovaskuler normal - Tampak bercak lunak di kedua paracardial	Bronkopneum onia	probable pertusis hipereaktifitas bronchial	Microscopic examination of blood, thorax AP	J18.0, A37.9, J45	90.59, 87.49	J-4-16-I

		demam hilang timbul. bab mencret, dan bak tak. Riwayat Imunisasi +. Os kiriman dr Rachmat SpA	- Nadi: 155 x/mnt - RR: 30 x/mnt - SpO2: 97 fa%	- Gula Darah Sewaktu - Feces Rutin - Elektrolit (K, Na, Cal / CL) - Thorax AP	- Kesan : Bronkhopneumonia bilateral						
152.	014XXX X	tidak mau menetek sejak jam 1 siang dan bibir kebiruan bb 4,5 kg lahir di pkm spontan 37 mnggu dengan bbl 2600 gr	- Kes CM, Sakit Sedang - CA -/-, SI -/ - Bibir kering, Sianotik - Retraksi ringan - crackles ada - Rh +/+, Wh -/ - Abd Bu + dbn - CRT kurang dari 2 detik, akral hangat	- Hematologi 8 Parameter (5 Parametere + MCV + MCH + MCHC + DIFF) - Gula Darah Sewaktu - Thorax AP	- Cor tidak membesar - Sinus dan Diafragma normal - Pulmo : Hilus normal - Corakan bronkhovaskuler normal - Tampak infiltrat di perihiler kanan - Kesan : bronkhopneumonia kanan	Bronkhopneumonia	-	Thorax AP, Microscopic examination of blood	J18.0	87.49, 90.59	J-4-16-I
153.	014XXX X	batuk, demam, sesak lemas nyeri tenggorokan	- nadi 162x/mnt - RR 44x /mnt - SUHU: 39'5 c - SLEM + - CR +	- Hematologi 5 Parameter (Hb, Hct, Lekosit, eritrosit, trombosit)	- Cor tidak membesar - Sinus dan diafragma normal - Pulmo : hili normal - Corakan bronkhovaskuler normal	Pneumonia	Typhoid fever	Microscopic examination of blood, Injection or infusion, thorax AP	J18.0, J18.0, A01	90.59, 99.29, 87.49	J-4-16-I

				- Gula Darah Sewaktu - Thorax AP	- Tampak perselubungan opak inhomogen di lapang bawahkanan - Kesan : Pneumonia kanan						
154.	014XXX X	sesak demam batuk	- crackles ada - retraksi ada	- Perparat Gram - Thorax AP - Laju Endap Darah - Hematologi 8 Parameter (5 Parametere + MCV + MCH + MCHC + DIFF)	- Cor tidak membesar - Sinus dan diafragma normal - Pulmo : hili normal - Corakan bronkhovaskuler normal - Tampak bercak lunak di parakardial kanan - Kesan : Bronkhopneumonia kanan	Bronkhopneumonia kanan	probable pertusis	Nebulizer, thorax AP, Functional evaluation, Diathermy	J18.0, A37	93.94, 87.49, 93.01, 93.34	J-4-16-I
155.	014XXX X	sesak sejak 1 hari. keluhan disertai batuk pilek sejak 4 hari. Mual muntah (-). bab dan bak dbn.	- Retraksi otot pernafasan(+) - Pulmo : Slam +/+ - Cracles+/- - Suhu : 39 - SpO2 : 100 - Respirasi :42	- Hematologi 8 Parameter (5 Parametere + MCV + MCH + MCHC + DIFF) - Gula Darah Sewaktu - Thorax AP	- Cor tidak membesar - Sinus dan Diafragma normal - Pulmo : Hilus normal - Corakan bronkhovaskuler normal - Tampak infiltrat di suprahiller bilateral - Kesan Bronkhopneumonia	Bronkhopneumonia	asma	Nebulizer, Microscopic examination of blood, thorax ap	J18.0, J45.9	93.94, 90.59, 87.49	J-4-16-I
156.	014XXX X	Sejak 2 hari sesak napas disertai napas bunyi, demam 5	- Kes cm, Sakit sedang - CA -/-, SI -/-	- Hematologi 8 Parameter (5 Parametere + MCV + MCH	- Cor tidak membesar - Sinus dan diafragma normal - Pulmo: Hillus normal	Bronchopneumonia	-	Thorax AP, Microscopic examination of blood,	J18.0	87.49, 90.59	J-4-16-I

		hari , bab dan bak tak. Riwayat imunisasi + lengkap	- Bibir kering,lidah kotor + - Retraksi otot pernafasan(+) - Pulmo : Slam +/-, RH +/- - Cracles+/- - Suhu : 39 - SpO2 : 100 - Respirasi : 53 - Abd BU + Gembung - CRT	+ MCHC + DIFF) - Gula Darah Sewaktu - Thorax AP	- Corakan bronkhovaskuler normal - Tampak infiltrat di parakardiak kanan - Kesan Bronkhopneumonia kanan						
157.	014XXX X	Sejak 4 hari batukpilek dan demam hilang timbul disertai napas bunyi, os lahir denagn prematur, belum di imunisasi. kiriman dr Rachmat SpA. Bab Dan BAK tak	- Eye : 3 - Motorik : 6 - Verbal : 5 - TOTAL : 15 - Suhu: 39,6 Oc x/mnt - Nadi: 160 x/mnt - RR : 56 x/mnt - SpO2 : 97% - crackels + - retraksi +/-	- Hematologi 8 Parameter (5 Parametere + MCV + MCH + MCHC + DIFF) - Gula Darah Sewaktu - Elektrolit (K, Na, Cal / CL) - Thorax AP	- Cor tidak membesar - Sinus dan diafragma normal - Pulmo: Hillus normal - Corakan bronkhovaskuler normal - Tampak infiltrat di parakardiak kanan - Kesan Bronkhopneumonia kanan	bronchopneumonia	probable pertusis	Microscopic examination of blood, thorax AP, Other oxygen enrichment, nebulizer	J18.0, A37	90.59, 87.49, 93.96, 93.94	J-4-16-I

158.	014XXX X	Sesak Demam Batuk Diare Lemas Dehidrasi	- CA -/=-, SI -/- - Mata cekung - Bibir kering, mukosa kering, Lidah putih kotor + retraksi + ringan - slem + - cr + - Rh +/-, Wh -/- - Abd BU +, Turgor Melambat - bb 6,2 kg - CRT kurang dari 2 detik, - Akral hangat	- Hematologi 8 Parameter (5 Parametere + MCV + MCH + MCHC + DIFF) - Gula Darah Sewaktu - Feces Rutin	- Cor tidak membesar - Sinus dan Diafragma normal - Pulmo : Hilus normal - Corakan bronkhovaskuler normal - tampak infiltrat di parakardial kanan - Kesan : Bronchopneumonia kanan	bronkopneumonia	malnutrisi berat, cerebral palsy, diare akut	Microscopic examination of blood, Other oxygen enrichment, thorax ap	J18.0, E43, G80 A09	90.59, 93.96, -	J-4-16-I
159.	014XXX X	Sejak 4 hari os batuk pilek dan demam disertai sesak napas dan napas bunyi, sesak tambah berat sejak 1 hari smrs, bab.	- Kes CM, Sakit Sedang - CA -/=-, SI -/- - Bibir kering, lidah putih – - Eye : 4 - Motorik: 6 - Verbal: 5 - TOTAL: 15 - BB: 10 - Suhu: 37,8 - Nadi: 154	- Hematologi 8 Parameter (5 Parametere + MCV + MCH + MCHC + DIFF) - Perparat Gram - Gula Darah Sewaktu - Thorax AP	- Cor tidak membesar - Sinus dan Diafragma normal - pulmo : Hilus normal - Corakan bronkhovaskuler normal - Tampak bercak lunak di perihiler kiri dan parakardial kanan - Kesan : Bronkhopneumonia bilateral	bronchopneumonia	probable pertusis immunization not carried out	Microscopic examination of blood, thorax ap, nebulizer, Other oxygen enrichment	J18.0, A37, Z28.8	90.59, 87.49, 93.94, 93.96	J-4-16-I

			- RR: 35 - Pemeriksaan Fisik - Pch -, - Retraksi – - RH +/+, Wh - -/- - Abd BU +, - gembung – - CRT Kurang dari 2 detik, - akral hangat - SpO2: 94 - crackles ada - retraksi ada								
160.	014XXX X	demam sejak 5 hari. keluhan disertai batuk. sesak +. mual muntah (-). bab dan bak dbn.	- Retraksi otot pernafasan(+) - Pulmo : Slam +/+ - Cracles+/- - Suhu : 39 - SpO2 : 100	- Hematologi 8 Parameter (5 Parameter + MCV + MCH + MCHC + DIFF) - Thorax AP	- Cor tidak membesar - Sinus dan diafragma normal - Pulmo : hili normal - Corakan bronkhovaskuler normal - Tampak bercak lunak di kedua perihiler dan parakardial kanan - - Kesan : Bronkhopneumonia bilateral	Bronkhopneumonia	-	Injection or infusion, Microscopic examination of blood, thorax ap	J18.0	99.29, 90.59, 87.49	J-4-16-I
161.	014XXX X	sesak nafas ,demam sejak 1 hari yang lalu,	- ronki + - retraksi + - napas cuping - hidung +	- Thorax AP - Hematologi 5 Parameter (Hb, Hct,	Tidak ada lembar hasil radiologi di berkas rekam medis ini.	pneumonia	-	Thorax AP, Injection or infusion, Microscopic	J18.0	87.49, 99.29, 90.59, 93.94	J-4-16-I

		batuk + sejak 1 hari, 2 hari yang lalu pasien kontrol ke poli anak dan jika ada sesak langsung ke igd, cek tubex negatif, pasien lahir prematur. muntah 1x, demam +	- r 53x - suhu 39	Lekosit, eritrosit, trombosit) - Gula Darah Sewaktu				examination of blood, nebulizer			
162.	014XXX X	Batuk sesak dan demam disertai batuk pilek hilang timbul, sesak sejak 3 hari smrs disertai nyeri saat bak	- Suhu 38 - R 52 x/menit - Nadi: 148x/mnt - SPO2: 90 FREE AIR - crachles + - retraksi intercostae +/- fimosis penis kemerahan	- Hematologi 8 Parameter (5 Parameter + MCV + MCH + MCHC + DIFF) - Urin Rutin - NS 1 - Thorax AP	- Cor tidak membesar - Sinus dan diafragma normal - Pulmo : hili normal - Corakan bronkhovaskuler normal - Tampak bercak lunak di perihiler dan parakardial kanan - Kesan : Bronkhopneumonia kanan	Bronkhopneumonia	ISK	Injection or infusion, Microscopic examination of blood, thorax ap, pemeriksaan urin lengkap	J18.0 N39.9	99.29, 90.59, 87.49, gk dikode	J-4-16-I

163.	014XXX X	pasien datang dengan keluhan sesak nafas memberat sejak 1 minggu ini, batuk 2 minggu, dahak kuning, bak+n bab+n demam+	- Eye : 4 - Motorik : 6 - Verbal : 5 - TOTAL : 15 - Sistolik : 149 MmHg - Diastolik: 107 MmHg - Suhu: 38.2 oC - Nadi: 77 x/mnt - RR : 36 x/mnt - SpO2 : 61 % - CURB 2 ca-/- , si-/- - Thorax - vesikuler +/+ , - rh+/, wh-/+ - abdomen supel+	- Hematologi 5 Parameter (Hb, Hct, Lekosit, eritrosit, trombosit) - Preparat BTA - Gula Darah Sewaktu - Ureum - Kreatinin - SGOT - SGPT - TCM - Thorax AP	- Cor membesar dengan apex tertanam pinggang - Sinus dan diafragma normal - Pulmo :hili normal - Corakan bronkhovaskuler normal - Tampak bercak lunak di lapang bawah kanan - Kranialisasi (-) - - Kesan : Kardiomegali (LV, LA?) - Bronkhopneumonia kanan	Bronkhopneumonia	CHF	Functional evaluation, nebulizer, Other oxygen enrichment, Microscopic examination of blood, Injection or infusion, thorax ap	J18.0, I50	93.01, 93.94, 93.96, 90.59, 99.29, 87.49	J-4-16-I
164.	014XXX X	pasien mengeluhkan adanya sesak nafas sejak 2hari yang lalu keluhan sesak disertai dengan adanya	- Kedarasan : Composmentis - Nadi : 118 - Respirasi : 48 - Suhu : 36,4 - SpO2 : 98 - RETRAKSI +/+ - SLEM + - CR +	- Hematologi 8 Parameter (5 Parametere + MCV + MCH + MCHC + DIFF) - - Perparat Gram - Gula Darah Sewaktu - Thorax AP	- Cor tidak membesar - Sinus dan diafragma normal - Pulmo : hili normal - Corakan bronkhovaskuler normal - Tampak bercak lunak di kedua perihiler dan paracardial	Bronkhopneumonia	-	Microscopic examination of blood, thorax ap	J18.0	90.59, 87.49	J-4-16-I

		demam dan juga batuk			- Kesan : Bronkhopneumonia bilateral						
165.	014XXX X	Batuk pilek demam hilang timbul sejak 1 minggu smrs, keluhan disertai dengan sesak napas dan napas bunyi sejak 3 hari dan makin berat.,	- Kes CM, sakit Sedang Bibir kering, lidah putih + - crackles ada - retraksi ada - Spo2: 80% free air, - N 102, - r 35 - S: 39,8 - retraksi+ - Rh +/+, wh -/- CRT	- Hematologi 8 Parameter (5 Parametere + MCV + MCH + MCHC + DIFF) - Perparat Gram - Gula Darah Sewaktu - Dengue IgD dan IgM - Thorax AP	- Cor tidak membesar - Sinus dan Diafragma normal - Pulmo : Hilus normal - Corakan bronkhovaskuler normal - Tampak infiltrat di perihiller kanan - Kesan Bronkhopneumonia kanan	Bronkhopneumonia	asma bronchiale	Nebulizer, Other oxygen enrichment, Injection or infusion, thorax ap	J18.0, J45	93.94, 93.96, 99.29, 87.49	J-4-16-I
166.	014XXX X	demam sejak 5 hari smrs, demam naik turun disertai sesak napas batuk+ pilek+ bak+n, perdarahan-bab+n sebelumnya sempat diare di pkm 2 hari	- Obyektif - Eye : 4 - Motorik : 6 - Verbal : 5 - TOTAL : 15 BB : 7.8 - Suhu : 36.7 - Nadi : 143 - RR : 68 - ca-/- si-/- mata - cekung-/- - thorax - retraksi+	- Hematologi 5 Parameter (Hb, Hct, Lekosit, eritrosit, trombosit) - Hematologi 8 Parameter (5 Parametere + MCV + MCH + MCHC + DIFF) - Gula Darah Sewaktu	- Cor tidak membesar - Sinus kanan tumpul sinus kiri dan diafragma normal - Pulmo: Hillus normal - Corakan bronkhovaskuler normal - Tampak infiltrat di medial kedua lapang paru - Tampak perselubungan opak homogen di hemithorak lateral kanan	bronkopneumonia	DHF, malnutrisi sedang	Thorax AP, Microscopic examination of blood, ppd test	J18.0, A90, E44.0	87.49, 90.59	J-4-16-III

			- vesikuler+/- rh+/- wh-/- - abdomen supel+ - bu+n turgor kembali lambat - crt	- Dengue IgD dan IgM - Tubex T - Thorax AP	- Kesan Bronkhopneumonia bilateral dd tb paru aktif Efusi pleura kanan minimal Tidak tampak kardiomegali						
167.	014XXX X	batuk 3 minggu sesak imunisasi tidak lengkap BB tidak naik selesai pengobtan TB bulan, riwayat asma	- Sesak ada, - demam ada, - retraksi ada - S: 38,9 - SpO2 80% free air - SpO2 99% O2 nasal - Crackles ada - Retraksi ada - intercostal, epigastrium	- Hematologi 5 Parameter (Hb, Hct, Lekosit, eritrosit, trombosit) - Hematologi 8 Parameter (5 Parametere + MCV + MCH + MCHC + DIFF) - Laju Endap Darah - SGOT - SGPT - Thorax AP	- Cor tidak membesar - Sinus dan diafragma normal - Pulmo : hili normal - Corakan bronkhovaskuler normal - Tampak bercak lunak di perihiler kanan - Kesan : Bronkhopneumonia kanan	bronkhopneumonia	asma bronchial	Functional evaluation, Diathermy, nebulizer, Microscopic examination of blood, torax ap.	J18.0, J45	93.01, 93.94, 90.59, 87.49	J-4-16-I
168.	014XXX X	sesak napas 2 hari batuk berdahak 1 minggu, minggu lalu	- HR 110x/mnt - RR 83x/mnt - spo2 97fa - retraksi + - slem + - crakle +	- Hematologi 5 Parameter (Hb, Hct, Lekosit, eritrosit, trombosit)	- Cor tidak membesar - Sinus dan Diafragma normal - Pulmo : Hilus normal - Corakan bronkhovaskuler normal	brankopneumonia	TB Paru	Microscopic examination of blood, Contrast vasogram, thorax ap	J18.0, A15	90.59, 87.94,	J-4-16-I

		berobat belum membaik, BB turun demam 1 minggu imunisasi tidak lengkap baru DPT 1		- Hematologi 8 Parameter (5 Parameter + MCV + MCH + MCHC + DIFF) - Laju Endap Darah - Thorax AP	- tampak bercak lunak di kedua perihiler dan parakardial terutama kanan - Kesan : Bronkhopneumonia bilateral DD/ TB paru						
169.	014XXX X	sesak memberat sejak 3 hari	- Eye : 4 - Motorik : 6 - Verbal : 5 - TOTAL : 15 - BB : 4.9 - RH +/- - SpO2 : 100 - Retraksi otot - pernafasan(+) - Pulmo : Slam +/- - Cracles+/- - Suhu : 39 - Respirasi : 62	- Hematologi 8 Parameter (5 Parameter + MCV + MCH + MCHC + DIFF) - Gula Darah Sewaktu - Thorax AP	- Cor tidak membesar - Sinus dan Diafragma normal - Pulmo : Hilus normal - Corakan bronkhovaskuler normal - Tampak infiltrat di lapang atas kanan - Kesan Bronkhopneumonia kanan	Bronkhopneumonia	-	Microscopic examination of blood, thorax ap	J18.0	90.59, 87.49	J-4-16-I
170.	014XXX X	Sesak, batuk, Riwayat asma, mengi, batuk sampai muntah,	- Sesak ada, - demam ada, - retraksi ada - S: 38,9 - SpO2 80% free air	- Thorax AP - Perparat Gram - Laju Endap Darah - Hematologi 8 Parameter (5	- Cor tidak membesar - Sinus dan diafragma normal - Pulmo : hili normal - Corakan bronkhovaskuler normal	Bronchopneumonia	hipereaktifitas bronchial probable pertusis retensi sputum	Microscopic examination of blood, nebulizer, Injection or infusion, thorax ap	J18.0, J45, A37.9, R09.3	90.59, 93.94, 99.29, 87.49	J-4-16-I

			- SpO2 99% O2 nasal - Crackles ada - Retraksi ada intercostal, - epigastrium	Parametere + MCV + MCH + MCHC + DIFF) - SGPT - SGOT - Hematologi 5 Parameter (Hb, Hct, Lekosit, eritrosit, trombosit) - Thorax AP - Laju Endap Darah - SGOT - SGPT - Hematologi 8 Parameter (5 Parametere + MCV + MCH + MCHC + DIFF)	- Tampak bercak lunak di perihiler dan parakardial kanan - Kesan : Bronkhopneumonia kanan						
171.	014XXX X	sesek memberat sejak 3 hari smrs disertai panas batuk, tadi pagi diperiksa di	- Sistolik: 158 - Diastolik: 109 - Suhu: 36,6 - Nadi: 109 - RR:45 - SpO2: 92	- Hematologi 5 Parameter (Hb, Hct, Lekosit, eritrosit, trombosit) - Perparat Gram	- Cor membesar dengan apex tertanam - Sinus dan diafragma normal - Pulmo :hili normal - Corakan bronkhovaskuler bertambah	CAP	CHF, PPOK	Electrocardiogram, thorax ap, Microscopic examination of blood	J18.0, I50.0, J44	89.52, 87.49, 90.59	I-4-22-III

		pkm dikatakan kemungkinan ada penyakit jantung. riwayat asma (+), pasien mengeluh sesak nafas sejak 3 jam smrs keluhan sesak nafas memberat jika berkegiatan ringan, keluhan sesak tidak berkurang dengan istirahat keluhan disertai dengan batuk berdahak dan bunyi mengi riwayat		- Gula Darah Sewaktu - Ureum - Kreatinin - SGOT - SGPT - Troponin - Thorax AP	- tampak bercak lunak di parakardial kiri - Kranialisasi (-) - Kesan : Kardiomegali (LV?) tanpa bendungan paru							
--	--	---	--	---	---	--	--	--	--	--	--	--

		keluhan serupa sjeak 1 tahun smrs, tadi pagi diperiksa di pkm dikatakan kemungkinan ada penyakit jantung. riwayat (+), Riwayat PPOK									
172.	014XXX X	batuk, sesak demam 3hr smrs	- retraksi, + - slem, + - crackle+ - Rr 45 - S 40	- Hematologi 5 Parameter (Hb, Hct, Lekosit, eritrosit, trombosit) - Gula Darah Sewaktu - Tubex T - Thorax AP	-	Bronchopneumonia	-	Injection or infusion, thorax ap, Microscopic examination of blood, Other oxygen enrichment	J18.0	99.29, 87.49, 90.59, 93.96	J-4-16-I
173.	014XXX X	demam tiap sore, mual (-) muntah (-) nafsu makan turun,	- SpO2 : 100 Retraksi otot pernafasan(+) - Pulmo : Slam +/- - Cracles+/-	- Hematologi 8 Parameter (5 Parameter + MCV + MCH + MCHC + DIFF)	- Cor tidak membesar - Sinus dan Diafragma normal - Pulmo : Hilus normal - Corakan bronkhovaskuler normal	Bronkhopneumonia	bacterial infection	Thorax ap, Microscopic examination of blood	J18.0, A49.9	87.49, 90.59	J-4-16-I

		minum masih masuk. BAB normal. batuk (+) pilek (+) sesak (+). 2 hari pasc demam pasien sempat muntah dengan bercak darah. BAK merah (-) Mimisan (-). Perokok di rumah (+)	- Suhu : 39 - Respirasi : 42	- Gula Darah Sewaktu - Dengue IgD dan IgM - Thorax AP	- Tampak infiltrat di perihiller bilateral - Kesan Bronkhopneumonia bilateral						
174.	014XXX X	Pasien mengeluhkan nyeri ulu hati sejak pagi, disertai dengan mual dan terkadang batuk. px mengeluh nyeri ulu hati dr tdi	- Mata: konjungtiva anemis (-/-), sklera ikterik (-/-) - Leher: pembesaran KGB (-), pembesaran tiroid (-), JVP normal	- Hematologi 5 Parameter (Hb, Hct, Lekosit, eritrosit, trombosit) - Laju Endap Darah - Perparat Gram - Preparat BTA	- Cor membesar dengan apex tertanam, pinggang jantung mendatar - Sinus dan diafragma normal - Pulmo :hili normal - Corakan bronkhovaskuler bertambah - Tampak infiltrat di lapang bawah kanan Kranialisasi (+)	CAP,	acute ischaemic heart diseases, CHF	Microscopic examination of blood, Injection or infusion, nebulizer, thorax ap	J18.0, I20.0, I50.0	90.59, 99.29, 93.94, 87.49	I-4-20-III

		pgi,.dsertai dg mual,...ada batuk kdg2	- Pulmo: VBS ka=ki, wheezing (-/-), rhonki (+/+) - Cor: S1 S2 reguler - Abdomen: cembung lembut, nyeri tekan (-) pekak samping(-) - Ekstremitas: nadi reguler kuat, akral hangat, CRT	- Gula Darah Sewaktu - Ureum - Kreatinin - SGOT - SGPT - TCM - Troponin - Thorax AP	- Kesan :Kardiomegali dengan bendungan paru						
175.	014XXX X	riwayat kejang (+). batuk pilek 1 minggu, bila batuk sulit berhenti.	- Retraksi otot pernafasan(+) - Pulmo : Slam +/+ - Cracles+/- - Suhu : 39 - SpO2 : 100 - Respirasi : 54	- Hematologi 5 Parameter (Hb, Hct, Lekosit, eritrosit, trombosit) - Hematologi 8 Parameter (5 Parametere + MCV + MCH + MCHC + DIFF) - Gula Darah Sewaktu - Thorax AP	- Cor tidak membesar - Sinus dan Diafragma normal - Pulmo : Hilus normal - Corakan bronkhovaskuler normal - tampak bercak lunak di kedua perihilar - Kesan : Bronkhopneumonia bilateral	Bronkhopneumonia bilateral	KDK	Microscopic examination of blood, torax ap	J18.0, R56.8	90.59, 87.49	J-4-16-II

176.	014XXX X	nyerui perut , mual, muntah , sesak nafas sulit makan batuk + , dahak	- Seaak - Gelisah - P rh + wh – - Rr 32 - S 38.5	- Hematologi 5 Parameter (Hb, Hct, Lekosit, eritrosit, trombosit) - Laju Endap Darah - Perparat Gram - Gula Darah Sewaktu - Ureum - Kreatinin - TCM - Troponin - Thorax AP	- Cor membesar ke lateral kiri dengan apeks tertanam - Sinus dan diafragma normal - Pulmo: Hillus normal - Corakan bronkhovaskuler normal - Tampak infiltrat di lapang bawah kanan Kranialisasi – Kesan Kardiomegali tanpa bendungan paru Susp bronkhopneumonia kanan	bronkhopneu monia	Dispepsia	Microscopic examination of blood, Electrocardiog m, thorax ap	J18.0, K30	90.59, 89.52, 87.49	J-4-16-I
177.	014XXX X	Sejak 3 hari os batuk pilek dan demam, sesak napas 1 hari dan napas bunyi, bab dan bak tak	- ronki + - retraksi + - NCH + - RR 70x/m	- Hematologi 8 Parameter (5 Parametere + MCV + MCH + MCHC + DIFF) - Gula Darah Sewaktu - Thorax AP	- Cor tidak membesar - Sinus dan Diafragma normal - Pulmo : Hilus normal - Corakan bronkhovaskuler normal - Tampak infiltrat di perihiller kanan - Kesan bronkhopneumonia kanan	Bronkhopneu monia	-	Nebulizer, Injection or infusion, Microscopic examination of blood, thorax ap	J18.0	93.94, 99.29, 90.59, 87.49	J-4-16-I
178.	014XXX X	Sejak 5 hari os batuk pilek dan	- BB : 9 Kg - Suhu : 37 Oc	- Hematologi 8 Parameter (5 Parametere +	- Cor tidak membesar - Sinus dan diafragma normal	Bronkoneumo nia	Imunisasi tidak lengkap	Thorax ap, Microscopic examination of	J18.0,-	87.49, 90.59,	J-4-16-I

		demam, disertai sesak napas dan napas bunyi. bab dan bak tak. Riwayat imunassi tidak lengkap. Os Rujukan klinik Nurhayati. Selam aperawatan batuk>> sesak membaik, makan minum mulai mau	- Nadi : 156 x/mnt - RR : 62 x/mnt ronchi +/- wheezing + - SpO2 : 90 % tanpa oksigen 97 dengan O2 2 hari, selanjutnya room air 97	MCV + MCH + MCHC + DIFF) - Gula Darah Sewaktu Thorax AP	- Pulmo : hili normal - Corakan bronkhovaskuler normal - Tampak bercak lunak di parakardial kanan Kesan : Bronkhopneumonia kanan			blood, Inject of antibiotic, nebulizer		99.21, 93.94	
179.	014XXX X	kejang fokal 3 kali sejak 4 jam smrs. keluhan disertai demam batuk sesak sejak 3 hari. mual muntah	- rangsang meningeal + UUB cembung + - RR 54 - S 39 - Crakles +/-	- Hematologi 8 Parameter (5 Parametere + MCV + MCH + MCHC + DIFF) - Ureum - Kreatinin - Thorax AP	- Cor tidak membesar - Sinus dan Diafragma normal - Pulmo : Hilus normal - Corakan bronkhovaskuler normal - tampak bercak lunak di parakardial kanan	Bronkopneumonia	Epilepsi fokal simptomatik, meningitis dengan hidrocephalus	Thorax ap, Microscopic examination of blood, ct scan	J18.0, G40, G03.9, G91.9	87.49, 90.59, -	J-4-16-II

		(-). bab dan bak dbn.		- CT Scan Kepala Dengan Kontras	- Kesan : Bronkhopneumonia kanan						
180.	014XXX X	demam hari ke 5, batuk, sesak- bab bak biasa imunisasi + Riwayat Pengobatan Sebelumnya : rujukan dr rachmat spa	- Eye : 4 - Motorik : 6 - Verbal : 5 - TOTAL : 15 - BB : 7.1 - Suhu : 37.4 - Nadi : 120 - RR : 28rh +/- - rh +/- - retraksi-	- Hematologi 8 Parameter (5 Parametere + MCV + MCH + MCHC + DIFF) - Perparat Gram - Gula Darah Sewaktu - Thorax AP	- Cor tidak membesar - Sinus dan diafragma normal - Pulmo: Hillus normal - Corakan bronkhovaskuler normal - Tampak infiltrat di parakardiak kanan - Kesan Bronkhopneumonia kanan	Bronchopneumonia	-	Thorax ap, Microscopic examination of blood,	J18.0	87.49, 90.59	J-4-16-I
181.	014XXX X	datang dg keluhan sesak nafas dan batuk sejak 1 mgg smrs, demam sejak 3 hr yll terutama malam hari, muntah +, bab & bak dbn	- SpO2 : 100 - Retraksi otot pernafasan(+) - Pulmo : Slam +/- - Cracles+/- - Suhu : 39 - Respirasi : 42	- Hematologi 8 Parameter (5 Parametere + MCV + MCH + MCHC + DIFF) - Gula Darah Sewaktu - Thorax AP	- Cor tidak membesar - Sinus dan Diafragma normal - Pulmo : Hilus normal - Corakan bronkhovaskuler normal - Tampak infiltrat berkonsolidasi di lapang tengah bawah kanan - Kesan Pnemonia kanan	Pneumonia	-	Nebulizer, Microscopic examination of blood, thorax ap	J18.0	90.59, 87.49	J-4-16-I
182.	014XXX X	sejak 1 hari, mencret 1x, muntah2 sering,	- Eye : 4 - Motorik : 6 - Verbal : 5 - TOTAL : 15	- Hematologi 8 Parameter (5 Parametere + MCV + MCH	- Cor tidak membesar - Sinus dan diafragma normal - Pulmo : hili normal	Bronkhopneumonia	diare akut, dehidrasi berat	Microscopic examination of blood, thorax ap	J18.0, A09.9, E86	90.59, 87.49	J-4-16-I

		demam + sesak +	- BB : 4,7 Kg - Suhu : 38.5 oC - Nadi: 130x/mnt - RR : 50 x/mnt - SpO2 : 98 % - ronkhi +/+, - retraksi + - ubun2 cekung - mata cekung - mulut kering - turgor menurun	+ MCHC + DIFF) - Feces Rutin - Thorax AP	- Corakan bronkhovaskuler normal - Tampak bercak lunak di parakardial bilateral - Kesan : Bronkhopneumonia bilateral						
183.	014XXX X	keluhan sesak, diawali batuk dan demam hilang timbul sejak 1 minggu. mual muntah (-). bab dan bak dbn.	- Retraksi otot pernafasan(+) - Pulmo : Slam +/+ - Cracles+/- - Suhu : 39 - SpO2 : 100 - Respirasi : 52	- Hematologi 8 Parameter (5 Parametere + MCV + MCH + MCHC + DIFF) - - Perparat Gram - Gula Darah Sewaktu - Thorax AP	-	Bronchopneumonia	-	Injection or infusion, Microscopic examination of blood, thorax ap	J18.0	99.29, 90.59, 87.49	J-4-16-I
184.	014XXX X	DIsertai demam sejak 4 hari.	- nadi 104 x/mnt - RR 30x/mnt	- Hematologi 8 Parameter (5 Parametere +	- Cor tidak membesar - Sinus dan diafragma normal	Bronchopneumonia	AB + susp pertusis	Thorax ap, Microscopic	J18.0, J45, A37.9	87.49, 90.59	J-4-16-I

		Menyusu menjadi terpotong2 dan kenoyotan tidak kuat. Perokok di rumah (+) BAB dan BAK normal. Imunisasi eusai usia, BB ditimbang di posyandu BB baik	- SpO2 : 100 - Retraksi otot pernafasan(+) - Pulmo : Slam +/+ - Crackles+/ - Suhu : 39 - Respirasi : 53	MCV + MCH + MCHC + DIFF) - Gula Darah Sewaktu - Thorax AP	- Pulmo : hili normal - Corakan bronkhovaskuler normal - Tampak bercak lunak di paracardial - Kesan : Bronkhopneumonia kanan			examination of blood			
185.	014XXX X	sesak memberat sejak 2 hari smrs disertai batuk panans nyeri dada. sebelumnya os sudah blama sesak dan batuk riw oat (+)	- vbs ka = ki, rh +/+, wh -/- S 39. - RR 32 - CURB 2	- Hematologi 5 Parameter (Hb, Hct, Lekosit, eritrosit, trombosit) - Laju Endap Darah - Perparat Gram - Gula Darah Sewaktu - Ureum - Kreatinin	- Cor tidak membesar - Sinus dan diafragma normal - Pulmo: Hillus tertarik - Corakan bronkhovaskuler normal - tampak bercak lunak dan garis keras di lapang atas bilateral - Tampak perselubungan opak homogen di hemithorax atas bilateral - Kesan Tb paru lama aktif	CAP	PPOK	Electrocardiogram, Microscopic examination of blood, thorax ap	J18.9, J44	89.52, 90.59, 97.49	J-4-16-I

				- SGOT - SGPT - TCM - Thorax AP	dengan top swarte bilateral Tidak tampak kardiomegali						
186.	014XXX X	sesak demam batuk	- crackles ada - retraksi ada - PPD (+) 10 mm - BB/U	- Hematologi 8 Parameter (5 Parametere + MCV + MCH + MCHC + DIFF) - Gula Darah Sewaktu - Thorax AP - TCM/BTA/Kultur	- Cor tidak membesar - Sinus dan diafragma normal - Pulmo Hillus normal - Corakan bronkhovaskuler normal - Tampak infiltrat di parakardial kanan - Kesan Bronkopneumonia kanan - TB paru aktif	Bronkopneumonia	TB malnutrisi sedang	Thorax ap, Microscopic examination of blood,	J18.0, A15, E44.0 /	87.49, 90.59	J-4-16-I
187.	014XXX X	batuk demam	- retraksi + - slem + - cr +	- Hematologi 8 Parameter (5 Parametere + MCV + MCH + MCHC + DIFF) - Gula Darah Sewaktu - Ureum - Kreatinin - SGOT - SGPT - Elektrolit (K, Na, Cal / CL) - Thorax AP	- Cor tidak membesar - Sinus dan diafragma normal - Pulmo : hili normal - Corakan bronkhovaskuler normal - Tampak perselubungan opak inhomogen di lapang tengah dan medial lapang atastengah kanandisertai bercak lunak di parakardial kanan Kesan : Pneumonia kanan	Pneumonia	-	Other oxygen enrichment, Injection or infusion, Microscopic examination of blood, thorax ap.	J18.0	93.96, 99.29, 90.59, 87.49	J-4-16-I

188.	014XXX X	Riwayat Penyakit Sekarang sesak napas sejak 1 hr smrs,demam 1 hr, batuk+ poasien sdg berobat epilepsi+ muntah- tersedak- bab bak dbn Riwayat Penyakit Dahulu Dan Penyakit Keluarga : - Riwayat Pengobatan Sebelumnya : -	- Kes CM, Sakit Sedang - Eye : 4 - Motorik : 6 - Verbal : 5 - TOTAL : 15 - BB : 9.3 - Suhu : 36.8 - Nadi : 161 - RR : 34 - ca-/- si-/- vbs+/- rh+/- wh-/- SpO2 : 91%	- Hematologi 8 Parameter (5 Parametere + MCV + MCH + MCHC + DIFF) Perparat Gram Gula Darah Sewaktu Thorax AP	- Cor tidak membesar - Sinus dan Diafragma normal - Pulmo : Hilus normal - Corakan bronkhovaskuler normal Tampak infiltrat di perihiler kiri - Kesan : Bronkhopneumonia kiri	BP	Epilepsy	Injection or infusion, nebulizer, Microscopic examination of blood, thorax ap	J18.0, R56.0	99.29, 93.94, 90.59, 87.49	J-4-16-II
------	-------------	--	--	--	---	----	----------	---	--------------	----------------------------	-----------

B. Penilaian ketepatan kode diagnosis, tindakan, dan kesesuaian *severity level*

No.	No. RM	Diagnosis		Kode Rumah Sakit			Kode Peneliti			Ketepatan kode diagnosis utama		Ketepatan kode diagnosis sekunder		Ketepatan kode prosedur		Kesesuaian INA-CBG's/Severity Level	
		Penyakit	Tindakan	ICD-10	ICD-9-CM	INA'CBG's/Severity Level	ICD-10	ICD-9-CM	INA'CBG's/Severity Level	T	TT	T	TT	T	TT	S	TS
1.	014XXX X	Pneumonia, organism	Pemeriksaan darah, thorax AP.	J18.0	90.59, 87.49	J-4-16-I	J18.8	90.59, 87.4	J-4-16-I	-	0	1	-	1	-	1	-
2.	014XXX X	Bronchopneumonia, Chronic kidney disease stage 5, haemoptysis, ppok, chf, cad iskemik, Elektrolit limbalance	pemeriksaan darah, thorax ap, hemodialysis, electrocardiogram, other oxygen enrichment.	J18.0, N18.5, R04.2, J22, I51.2, E87.8	90.59, 87.49, 39.95, 89.52, 93.96	J-4-16-III	J18.0, N18.9, R04.2, J44.9, I50.0, I25.9, E87.8	90.59, 87.49, 39.35, 89.52, 93.96	J-4-16-III	1	-	-	0	1	-	1	-
3.	014XXX X	Bronchopneumonia	Pemeriksaan darah, Injection or infusion of other therapeutic or prophylactic	J18.0	90.59, 99.29, 87.49	J-4-16-I	J18.0	90.59, 99.29, 87.49	J-4-16-I	1	-	1	-	1	-	1	-

			substance, thorax AP														
4.	014XXX X	Bronchopneumonia, TB paru	Pemeriksaan darah, thorax AP, nebulizer, Other oxygen enrichment	J18.0, A15	90.59, 87.49, 93.94, 93.96	J-4-16-1	J18.0, E41, A15.0	90.59, 87.49, 93.94, 93.96	J-4-16-II	1	-	-	0	1	-	-	0
5.	014XXX X	Bronchopneumonia, Inflammatory liver disease	Pemeriksaan darah, nebulizer, oxygen enrichment, injection diagnostic ultrasound of other sites of thoraxdiagnostic, ultrasound of abdomen and retroperitoneum, thorax AP	J18.0, K75.9	90.59, 93.94, 93.96, 99.29, 88.73, 88.76, 87.49	J-4-16-II	J18.0, K75.9	90.59, 93.94, 93.96, 99.29, 88.73, 88.76, 87.49	J-4-16-II	1	-	1	-	1	-	1	-
6.	014XXX X	Bacterial pneumonia, Hyperplasia of prostat	microscopic examination of blood, nebulizer, other oxygen enrichment, thorax AP, injection or infusion, USG prostat	J18.0, -	90.59, 93.94, 93.96, 87.49, 99.29, 88.75	J-4-16-I	J15.9, N40.9	90.59, 93.94, 93.96, 87.49, 99.29, 88.79	J-4-16-II	-	0	-	0	1	-	-	0

7.	014XXX X	Bronkhopneu monia bilateral	Injection or infusion, thorax AP, Microscopic examination of blood	J18.0	99.29, 87.49, 90.59	J-4-16-I	J18.0	99.29, 87.49, 90.59	J-4-16-I	1	-	1	-	1	-	1	-
8.	014XXX X	Bronchopneu monia, Volume depletion	Pemeriksaan darah, thorax AP	J18.0, E86	90.59, 87.49	J-4-16-I	J18.0, E86	90.59, 87.49	J-4-16-I	1	-	1	-	1	-	1	-
9.	014XXX X	Bronkhopneu monia kanan, susp VSD	Nebulizer, oksigen, pemeriksaan darah, suntik antibiotic, thorax AP	J18.0, -	93.94, 93.96, 90.59, 87.49	J-4-16-I	J18.0, R01.1	93.94, 93.96, 90.59, 99.21, 87.49	J-4-16-I	1	-	-	0	-	0	1	-
10.	014XXX X	Bacterial pneumonia	Infus, Oksigenasi, thorax AP, pemeriksaan darah	J18.0	99.29, 93.96, 87.49	J-4-16-I	J15.9	99.29, 93.96, 87.49	J-4-16-I	-	0	1	-	1	-	1	-
11.	014XXX X	Bacterial pneumonia	nebulizer, pemeriksaan darah, injection or infusion, thorax AP	J18.0	93.94, 90.59, 99.29, 87.49	J-4-16-I	J15.9	99.94, 90.59, 99.29, 87.49	J-4-16-I	-	0	1	-	1	-	1	-
12.	014XXX X	Bronchopneu monia, Status asthmaticus	Injection of antibiotic, Injection or infusion nebulizer, Other oxygen	J18.0, -	-, 99.29 93.96, 93.94, 92.96,	J-4-16-I	J18.0, J46	99.21, 99.29, 93.94, 93.96, 87.49, 90.59	J-4-16-II	1	-	-	0	-	0	-	0

			enrichment, thorax AP, pemeriksaan darah		87.49, 90.59												
13.	014XXX X	Bronkopneuo monia, typhoid fever	Pemeriksaan darah, torax AP	J18.0, A01	90.59, 87.4	J-4-16-I	J18.0, A01.1,	90.59, 87.49	J-4-16-II	1	-	-	0	1	-	-	0
14.	014XXX X	Bronkhopneu monia	Pemeriksaan darah, thorax AP, other oxygen enrichment, nebulizer	J18.0	90.59, 87.49, 93.96, 93.94	J-4-16-I	J18.0	90.59, 87.49, 93.96, 93.94	J-4-16-I	1	-	1	-	1	-	1	-
15.	014XXX X	Pneumonia unspecified, Unstable angina, CAD NSTEMI	pemasangan infus, pemeriksaan darah, ekg, thorax AP, nebulizer, other oxygen enrichment	J18.0, I20, I21.0. I25	99.29, 90.59, 89.52, 87.49, 93.94, 93.96	J-4-16-II	J18.9, I20.0, I21.4, I25.1	99.29, 90.59, 89.52, 87.49, 93.94, 93.96	J-4-16-III	-	0	-	0	1	-	-	0
16.	014XXX X	Bronkopneu monia, asma bronkiale	Nebulizer, Other oxygen enrichment, thorax AP	J18.0, -	93.94 93.96, 87.49	J-4-16-I	J18.0, J45.9	93.94, 93.96, 87.49	J-4-16-I	1	-	-	0	1	-	1	-
17,	014XXX X	Bronchopneu monia, Pleural effusion, acute nephritic syndrome	thorax ap, pemeriksaan darah, Injection or infusion	J18.0, J22, N00	87.49, 90.59, 99.29	J-4-16-I	J18.0, J90, N00.9	87.49, 90.59, 99.29	J-4-16-III	1	-	-	0	1	-	-	0

18.	014XXX X	Bronchopneumonia, Gastroenteritis and colitis of unspecified origin	nebulizer, other oxygen enrichment, thorax AP, pemeriksaan darah	J18.0, K52.9	93.94, 93.96, 87.49, 90.59	J-4-16-I	J18.0, A09	93.94, 93.96, 87.49, 90.59	J-4-16-I	1	-	-	0	1	-	1	-
19.	014XXX X	Bronchopneumonia, Spastic cerebral palsy, Epilepsy	nebulizer, pemeriksaan darah, thorax AP	J18.0, G80, G40.9	93.94, 90.59, 87.49	J-4-16-I	J18.0, G80.0, G40.9	93.94, 90.59, 87.49	J-4-16-II	1	-	-	0	1	-	-	0
20.	014XXX X	Bronchopneumonia, hernia inguinalis ISK, DF	Pemeriksaan darah, thorax ap	J18.0, K40.9, N39.0 A91	90.59, 87.49	J-4-16-II	J18.0, K40.9, N39.0, A90	90.59, 87.49	J-4-16-II	1	-	-	0	1	-	1	-
21.	014XXX X	Bronchopneumonia,	Injection or infusion, thorax AP, pemeriksaan darah.	J18.0,	99.29, 87.49, 90.59	J-4-16-I	J18.0,	99.29, 87.49, 90.59	J-4-16-I	1	-	1	-	1	-	1	-
22.	014XXX X	Bronchopneumonia	Thorax ap, pemeriksaan darah, njection or infusion	J18.0	87.4 , 90.59, 99.29	J-4-16-I	J18.0	87.49, 90.59, 99.29	J-4-16-I	1	-	1	-	1	-	1	-
23.	014XXX X	Bronchopneumonia	Thorax ap, pemeriksaan darah	J18.0	87.49, 90.59	J-4-16-I	J18.0	87.49, 90.59	J-4-16-I	1	-	1	-	1	-	1	-

24.	014XXX X	Bronkhopneu monia	Injection, pemeriksaan darah, thorax AP	J18.0	99.29, 90.59, 87.49	J-4-16-I	J18.0	99.29, 90.59, 87.4	J-4-16-I	1	-	1	-	1	-	1	-
25.	014XXX X	CAP, Insuff hepar	nebulizer, Other oxygen enrichment, pemeriksaan darah, Injection or infusion thorax AP	J18.0, K75.9	93.94, 93.96, 90.59, 99.29, 87.49.	J-4-16-I	J18.9, K72.9	93.94, 93.96, 90.59, 99.29, 87.49.	J-4-16-III	-	0	-	0	1	-	-	0
26.	014XXX X	Bacterial pneumonia, Acute bronchiolitis	Oksiggen, Nebulisasi Pemsangan infus perifer, Penyuntikan antibiotik, thorax Ap	J18.0, J12	93.96 93.94, 99.29, 87.49	J-4-16-I	J15.9, J21.9	93.96, 93.94, 99.29, 99.21, 87.49	J-4-16-II	-	0	-	0	-	0	-	0
27.	014XXX X	Bronchopneu monia, Tb paru, typhoid fever	Other oxygen enrichment, nebulizer, thorax ap, pemeriksaan darah, Injection or infusion	J18.0, A15, A01.0	93.96, 93.94, 87.49, 90.59, 99.29	J-4-16-I	J18.0, A15.0. A01.0	93.96, 93.94, 87.49, 90.59, 99.29	J-4-16-II	1	-	-	0	1	-	-	0
28.	014XXX X	Bronchopneu monia, Edema paru, kardiomegaly	nebulizer, Other oxygen enrichment, Injection or infusion, pemeriksaan darah, thorax AP.	J18.0, J80, I52.7	93.94, 93.96, 99.29, 90.59, 87.4	J-4-16-III	J81.0, J81, I52.7	93.94, 93.96, 99.29, 90.59, 87.49	J-4-16-III	1	-	-	0	1	-	1	-

29.	014XXX X	Bronchopneumonia, DHF	Pemeriksaan darah, thorax ap	J18.0, A90	90.59, 87.49	J-4-16-II	J18.0, A91	90.59, 87.49	J-4-16-III	1	-	-	0	1	-	-	0
30.	014XXX X	Pneumonia, TB paru	Thorax AP, pemeriksaan darah.	J18.0, A15	87.49, 90.59	J-4-16-I	J18.9, A15.0	87.49, 88.57, 90.59	J-4-16-II	-	0	-	0	1	-	-	0
31.	014XXX X	Streptococcus pneumoniae, syok hipovolemik, dhf	Infus, Oksigenasi, Nebulisasi, Lab, Rontgen Thorax	J18.0, R57.8, A90	90.59, 87.49	J-4-16-II	J13, R57.1, A91	90.59, 87.49	J-4-16-III	-	0	-	0	1	-	-	0
32.	014XXX X	CAP, ppok, efusi pleura kanan	Thorax AP, USG Thorax, Other oxygen enrichment, pemeriksaan darah	J18.0, J44, J90	87.49, 88.79, 93.96, 90.59	J-4-16-I	J18.9, J44.9, J90	87.49, 88.73, 93.96, 90.59	J-4-16-III	-	0	-	0	-	0	-	0
33.	014XXX X	Bronkopneumonia, bacterial infections, gea	Pemeriksaan darah, thorax ap	J18.0, A49.9, A09.9	90.59, 87.49	J-4-16-I	J18.0, A49.9, A09	90.59, 87.49	J-4-16-II	1	-	-	0	1	-	-	0
34.	014XXX X	bronkopneumonia	Pemeriksaan darah, Other oxygen enrichment, nebulizer, Injection or infusion, thorax ap	J18.0	90.59, 93.96, 93.94, 99.29, 87.49	J-4-16-I	J18.0	90.59, 93.96, 93.94, 99.29, 87.49	J-4-16-I	1	-	1	-	1	-	1	-

35.	014XXX X	Bronchopneumonia, Whooping cough due to bordetella pertussis, tb paru	Pemeriksaan darah, thorax ap	J18.0, A37.0 A15	90.59, 87.49	J-4-16-I	J18.0, A37.0, A15.0	90.59, 87.49	J-4-16-II	1	-	1	-	1	-	-	0
36.	014XXX X	Bronkopneumonia, Other and unspecified convulsions	Thorax ap, pemeriksaan darah, Other oxygen enrichment	J18.0, R56.8	87.49, 90.59, 93.96	J-4-16-II	J18.0, R56.8	87.49, 90.59, 93.96	J-4-16-II	1	-	1	-	1	-	1	-
37.	014XXX X	Bronkopneumonia	injeksi antibiotik, Infus, Oksigenasi, Thorax AP	J18.0	99.29, 93.96, 87.49	J-4-16-I	J18.0	99.21, 99.29, 93.96, 87.49	J-4-16-I	1	-	1	-	-	0	1	-
38.	014XXX X	Pneumonia kanan	Nebulizer, Other oxygen enrichment, Injection or infusion, pemeriksaan darah, thorax AP	J18.0	93.94, 93.96, 99.29, 90.59, 87.49	J-4-16-I	J18.9	93.94, 93.96, 99.29, 90.59, 87.49	J-4-16-I	-	0	1	-	1	-	1	-
39.	014XXX X	Bronkopneumonia	Thorax ap, pemeriksaan darah	J18.0	87.49, 90.59	J-4-16-I	J18.0	87.49, 90.59	J-4-16-I	1	-	1	-	1	-	1	-
40.	014XXX X	CAP, CHF, Dilated cardiomyopathy, Anaemia.	Thorax AP, pemeriksaan darah, Transfusion of	J18.9, I50, I42.0, D64.9	87.49, 90.59, 99.04, 89.52	J-4-16-II	J18.9, I50.0, I42.0, D64.9	87.49, 90.59, 99.04, 89.52	J-4-16-III	1	-	-	0	1	-	-	0

			packed cells, EKG														
41.	014XXX X	Bronchopneumonia, Asma Serangan Berat	Injection or infusion, nebulizer, pemeriksaan darah, thorax ap	J18.0, J45.9	99.29, 93.94, 90.59, 87.49	J-4-18-II	J18.0, J46	99.29, 93.94, 90.59, 87.49	J-4-18-II	1	-	-	0	1	-	1	-
42.	014XXX X	Bronchopneumonia, DF, anemia	Infus, LAB, Rontgen thorax, Oksigenasi, Tranfusi darah	J18.0, A90, D64.9	99.29, 90.59, 87.49, 93.96, 99.04	J-4-16-II	J18.0, A90, D64.9	99.29, 90.59, 87.49, 93.96, 99.04	J-4-18-II	1	-	1	-	1	-	1	-
43.	014XXX X	CAP, Atherosclerotic heart disease, Hypertensive heart disease without (congestive) heart failure, insuff hepar	Infus, LAB, Rontgen Thorax, Oksigenasi, Nbeulisasi, EKG	J18.9, I25.1, I11.9, K75.9	99.29, 87.89, 93.96, 93.94, 89.52	J-4-16-I	J18.9, I25.1, I11.9, K72.9	99.29, 87.89, 93.96, 93.94, 89.52	J-4-16-III	1	-	-	0	1	-	-	0
44.	014XXX X	Bronkhopneumonia	Pemeriksaan darah, thorax ap, nebulizer	J18.0	90.59, 87.49, 93.94	J-4-16-I	J18.0	90.59, 87.49, 93.94	J-4-16-I	1	-	1	-	1	-	1	-
45.	014XXX X	Bronkhopneumonia	pemasangan oksigen - injeksi antibiotik, lab darah, thorax ap,	J18.0	99.29, 90.59, 87.49, 93.94	J-4-16-I	J18.0	93.96, 99.21, 90.59, 87.49, 93.94	J-4-16-I	1	-	1	-	-	0	1	-

[illegible]

46.	014XXX X	Bronkhopneu monia,	Pemeriksaan darah, thorax AP	J18.0,	90.59, 87.49	J-4-16-I	J18.0,	90.59, 87.49	J-4-16-I	1	-	-	0	1	-	1	-
47.	014XXX X	Bronkhopneu monia	Nebulizer, pemeriksaan darah, thorax AP	J18.0	93.94, 90.59, 87.49	J-4-16-I	J18.0	93.94, 90.59, 87.49	J-4-16-I	1	-	1	-	1	-	1	-
48.	014XXX X	Bronchopneu monia, Congenital malformation of heart, edema paru akut	Pemeriksaan darah, Injection or infusion, thorax ap	J18.0, Q24.9, J80	90.59, 99.29, 87.49	J-4-16-II	J18.0, Q24.9, J81	90.59, 99.29, 87.49	J-4-16-III	1	-	-	0	1	-	-	0
49.	014XXX X	Bronkhopneu monia, Whooping cough, probable pertusis Asma Bronchiale	Thorax AP, pemeriksaan darah, Injection of antibiotic, nebulizer	J17.0, A37.9, J45	87.49, 90.59, 99.21, 93.94	J-4-16-III	J18.0, A37.9, J45.9	87.49, 90.59, 99.21, 93.94	J-4-16-III	-	0	-	0	1	-	1	-
50.	014XXX X	pneumonia kanan, hipereaktifita s bronchial	Thorax AP, pemeriksaan darah, nebulizer	J18.0, J45	87.49, 90.59, 93.94	J-4-16-I	J18.9, J45.9	87.49, 90.59, 93.94	J-4-16-II	-	0	-	0	1	-	-	0
51.	014XXX X	Bronkhopneu monia, Acute lymphadeniti s of face, head and neck	Pemeriksaan darah, thorax ap, other oxygen enricment	J18.0, L04.0	90.59, 87.49, 93.96	J-4-16-I	J18.0, L04.0	90.59, 87.49, 93.96	J-4-16-I	1	-	1	-	1	-	1	-

52.	014XXX X	Bronchopneumonia, ISK	Thorax AP, pemeriksaan darah	J18.0, N39	87.49, 90.59	J-4-16-I	J18.0, N39.0	87.49, 90.59	J-4-16-II	1	-	-	0	1	-	-	0
53.	014XXX X	Bronchopneumonia bilateral	Other oxygen enrichment, pemeriksaan darah, thorax AP	J18.0	93.96, 90.59, 87.49	J-4-16-I	J18.0	93.96, 90.59, 87.49	J-4-16-I	1	-	1	-	1	-	1	-
54.	014XXX X	Bronchopneumonia, Anemia, marasmus, TB paru, Urinary tract infection	Transfusion of packed cells, pemeriksaan darah, Injection or infusion, thorax AP.	J18.0, D64.9, N39.0	99.04, 90.59, 99.29, 87.49	J-4-16-II	J18.0, D64.9, E41, A15.0, N39.0	99.04, 90.59, 99.29, 87.49	J-4-16-III	1	-	-	0	1	-	-	0
55.	014XXX X	Bronchopneumonia, whooping cough pertusis	Thorax AP, Injection or infusion, nebulizer, Other oxygen enrichment	J18.0, A37	87.49, 99.29, 93.94, 93.96	J-4-16-I	J18.0, A37.0	87.49, 99.29, 93.94, 93.96	J-4-16-II	1	-	-	0	1	-	-	0
56	014XXX X	Bronchopneumonia, Whooping cough bordetella pertussis, Tb paru	Pemeriksaan darah, Thorax AP, Other oxygen enrichment, nebulizer, Injection of antibiotic	J18.0, A37.0, A15.	90.59, 87.49, 93.96, 93.94,	J-4-16-II	J18.0, A37.0, A15.0,	90.59, 87.49, 93.96, 93.94, 99.21	J-4-16-II	1	-	-	0	-	0	1	-
57.	014XXX X	Pneumonia bilateral, Anemia, CHF, TB paru	Transfusi PRC, pemeriksaan darah, thorax AP, EKG, Oksigen	J18.0, D64.9, I50.0, A15	99.04, 87.49, 89.52, 93.96	J-4-16-II	J18.9, D64.9, I50.0, A15.0	99.04, 90.59, 87.49,	J-4-16-III	-	0	-	0	-	0	-	0

								89.52, 93.96									
58.	014XXX X	Bronkhopneu monia	Pemeriksaan darah, nebulizer, oxygen enrichment, Injection or infusion, thorax AP.	J18.9	90.59, 93.94, 93.96, 99.29, 87.49	J-4-16-I	J18.0	90.59, 93.94, 93.96, 99.29, 97.49	J-4-16-I	-	0	1	-	1	-	1	-
59.	014XXX X	Bronchopneu monia, Plague meningitis	ct scan kepala, pemeriksaan darah, thorax AP, Breathing exercise	J18.9, A20.3	87.04 90.59, 87.49, 93.18	J-4-16-I	J18.0, A20.3	87.03, 90.59, 87.49, 93.18	J-4-16-III	-	0	-	0	-	0	-	0
60.	014XXX X	Pneumonia, organism unspecified, Asma Bronhiale	Nebulizer, Injection or infusion, Other oxygen enrichment, thorax ap pemeriksaan darah	J18.0, J45	93.94, 99.29, 93.96, 87.49, 90.59	J-4-16-I	J18, J45.9	93.94, 99.29, 93.96, 87.49, 90.59	J-4-16-I	-	0	-	0	1	-	1	-
61.	014XXX X	Bronkhopneu monia	Thorax AP, pemeriksaan darah, Injection or infusio	J18.0,	87.49, 90.59, 99.29	J-4-16-I	J18.0	87.49, 90.59, 99.29	J-4-16-I	1	-	1	-	1	-	1	-
62.	014XXX X	Pneumonia,	Injection or infusion, Other oxygen enrichment,	J18.0	99.29, 93.96, 90.59, 87.49	J-4-16-I	J18.9	99.29, 93.96, 90.59, 87.49	J-4-16-I	-	0	1	-	1	-	1	-

			pemeriksaan darah, thorax AP														
63.	014XXX X	CAP, ADHF, Atherosclerotic heart disease, Cardiomegaly	Microscopic examination of blood, EKG, Other oxygen enrichment, nebulizer, thorax AP	J18.9, I25.1, I51.7	90.59, 89.52, 93.96, 93.94, 87.49	J-4-16-I	J18.9, I25.1, I51.1	90.59, 89.52, 93.96, 93.94, 87.49	J-4-16-I	1	-	1	-	1	-	1	-
64.	014XXX X	Bronkhopneumonia TB probable pertussis, immunization not carried out	Thorax AP, pemeriksaan darah	J18.0, A15, A37.9, Z28.9	87.49, 90.59	J-4-16-I	J18.0, A15.0, A37.9, Z28.9	87.49, 90.59	J-4-16-II	1	-	-	0	1	-	-	0
65.	014XXX X	Bronchopneumonia susp tb paru	Pemeriksaan darah, Injection or infusion, thorax AP	J18.0, Z03	90.59, 99.29, 87.49	J-4-16-I	J18.0, Z03.0	90.59, 99.29, 87.49	J-4-16-I	1	-	-	0	1	-	1	-
66.	014XXX X	bronchopneumonia TB paru	Other oxygen enrichment, Injection or infusion, thorax AP, pemeriksaan darah, Injection of antibiotic	J18.0, A15	93.96, 99.29, 87.49, 90.59	J-4-16-I	J18.0, A15.0	93.96, 99.29, 87.49, 90.59, 99.21	J-4-16-II	1	-	-	0	-	0	-	0
67.	014XXX X	Pneumonia, Acute respiratory failure	Thorax AP, Other intubation of respiratory tract	J18.0, J96.9	87.49, 96.05	J-4-16-II	J18.9, J96.0	87.49, 96.05	J-4-16-III	-	0	-	0	1	-	-	0

68.	014XXX X	Bronkhopneu monia bilateral Typhoid fever	Injection or infusion, thorax AP, thorax ap	J18.0, A01.0	99.29, 87.49, 90.59	J-4-16-III	J18.0, A01.0	99.29, 87.49, 90.59	J-4-16-III	1	-	1	-	1	-	1	-
69.	014XXX X	Bronchopneu monia	Nebulizer, Injection or infusion, pemeriksaan darah, thorax A	J18.0	93.94, 99.29, 90.59, 87.49	J-4-16-I	J18.0	93.94, 99.29, 90.59, 87.49	J-4-16-I	1	-	1	-	1	-	1	-
70.	014XXX X	Bronkhopneu monia kanan, efusi pleura, TB paru	Thorax AP, Injection or infusion, pemeriksaan darah, nebulizer	J18.0, A15. J91,	87.49, 99.29, 90.59, 93.94	J-4-16-I	J18.0, A15.0, J91	87.49, 99.29, 90.59, 93.94	J-4-16-III	1	-	-	0	1	-	-	0
71.	014XXX X	Pneumonia kanan febris h2 ec bakterial infection	Pemeriksaan darah, thorax ap	J18.0, R50	90.59, 87.49	J-4-16-I	J18.9, R50.9	90.59, 87.49	J-4-16-I	-	0	-	0	1	-	1	-
72.	014XXX X	Bronkhopneu monia	Pemeriksaan darah, thorax ap	J18.0,	90.59, 87.49	J-4-16-I	J18.0,	90.59, 87.49	J-4-16-I	1	-	1	-	1	-	1	-
73.	014XXX X	Bronchopneu monia	Pemeriksaan darah, thorax ap	J18.0,	90.59, 87.49	J-4-16-I	J18.0,	90.59, 87.49	J-4-16-I	1	-	1	-	1	-	1	-
74.	014XXX X	Bronchopneu monia asma bronkiale, tb Meningitis	Infus, LAB, Oksigenasi, Nebulisasim Thorax Foto, CT Scan Kepala	J18.0. J45.9, A17	99.29, 93.96, 93.94, 87.49, 87.04	J-4-16-I	J18.0, J45.9, A17.0	99.29, 93.96, 93.94, 87.49, 87.03	J-4-16-III	1	-	-	0	-	0	-	0

75.	014XXX X	Bacterial pneumonia, GEA	Injection or infusion, pemeriksaan darah, thoraxc AP	J18.0, -	99.29, 90.59, 87.49	J-4-16-I	J15.9, A09	99.29, 90.59, 87.49	J-4-16-II	-	0	-	0	1	-	-	0
76.	014XXX X	CAP, PPOK	Thorax papreparat gram, pemeriksaan darah, nebulizer, Other oxygen enrichment, thorax AP	J18.9, J44	-, 90.59, 93.94, 93.96, 87.49	J-4-16-I	J18.9, J44.9	90.51, 90.59, 93.94, 93.96, 87.49	J-4-16-II	1	-	-	0	-	0	-	0
77.	014XXX X	Bronchopneumonia demam tifoid	Thorax AP, pemeriksaan darah, Other oxygen enrichment	J17.0, A01.0	87.49, 90.59, 93.96	J-4-16-III	J18.0, A01.0	87.49, 90.59, 93.96	J-4-16-III	-	0	1	-	1	-	1	-
78.	014XXX X	CAP, PPOK	thorax ap, Functional evaluation, Other oxygen enrichment,	J18.0, J44	87.49, 93.01, 93.96	J-4-16-I	J18.0, J44.9	87.49, 93.01, 93.96	J-4-16-II	1	-	-	0	1	-	-	0
79.	014XXX X	Bronkhopneumonia	Pemeriksaan darah, Thorax AP, Other oxygen enrichment	J18.0	90.59, 87.49, 93.96	J-4-16-I	J18.0	90.59, 87.49, 93.96	J-4-16-I	1	-	1	-	1	-	1	-
80.	014XXX X	Bronkhopneumonia	Pemeriksaan darah, Thorax AP	J18.0	90.59, 87.49, 93.96	J-4-16-I	J18.0	90.59, 87.49, 93.96	J-4-16-I	1	-	1	-	1	-	1	-

81.	014XXX X	bronkhopneu monia Microcephaly	thorax ap, pemeriksaan darah, Injection or infusion, Diathermy, Functional evaluatio	J18.0, Q02	87.49, 90.59, 99.29, 93.34, 93.01	J-4-16-II	J18.0, Q02	87.49, 90.59, 99.29, 93.34, 93.01	J-4-16-II	1	-	1	-	1	-	1	-
82.	014XXX X	Bronkhopneu monia bilateral spondilitis TB, Malnutrisi sedang	Pemeriksaan darah, thorax ap,	J18.0, A18.0, E44	90.59, 87.49	J-4-16-I	J18.0, A18.0, E44.0	90.59, 87.49	J-4-16-II	1	-	-	0	1	-	-	0
83.	014XXX X	Bronkhopneu monia bilateral kejang demam	Pemeriksaan darah, thorax ap,	J18.0, R56	90.59, 87.49	J-4-16-I	J18.0, R56.0	90.59, 87.49	J-4-16-I	1	-	1	-	1	-	1	-
84.	014XXX X	Bronkhopneu monia Whooping cough Bordetella pertussis	Pemeriksaan darah, Tthorax ap, Diather my, Breathing exercise, Injection of antibiotic	J18.0, A37	90.59, 87.49, 93.34, 93.18, 99.21	J-4-16-I	J18.0, A37.0	90.59, 87.49, 93.34, 93.18, 99.21	J-4-16-II	1	-	-	0	1	-	-	0

85.	014XXX X	Cap, Ppok	Functional evaluation, nebulizer, Other oxygen enrichment, Injection or infusion, pemeriksaan darah, ekg, thorax ap	J18.0, J44	93.01, 93.94, 93.96, 99.29, 90.59, 89.52, 87.49	J-4-16-I	J18.9, J44.9	93.01, 93.94, 93.96, 99.29, 90.59, 89.52, 87.49	J-4-16-II	-	0	-	0	1	-	-	0
86.	014XXX X	Bronchopneu monia Down's syndrome	thorax ap, pemeriksaan darah, nebulizer	J18.0, Q90.9	87.49, 90.59, 93.94	J-4-16-I	J18.0, Q90.9	87.49, 90.59, 93.94	J-4-16-I	1	-	1	-	1	-	1	-
87.	014XXX X	bronchopneu monia DHF	pemeriksaan darah, thorax ap	J18.0, A90	90.59, 87.49	J-4-16-II	J18.0, A91	90.59, 87.49	J-4-16-II	1	-	-	0	1	-	1	-
88.	014XXX X	Bronkhopneu monia kanan, Kejang Demam Kompleks	Injection or infusion, thorax ap, pemeriksaan darah	J18.0, R56.0	99.29, 87.49, 90.59	J-4-16-II	J18.0, R56.0	99.29, 87.49, 90.59	J-4-16-II	1	-	1	-	1	-	1	-
89.	014XXX X	Bronkhopneu monia kiri PPOK	Pemeriksaan darah, ekg, thorax ap, Other oxygen enrichment, nebulizer	J18.0, J44	90.59, 89.52, 87.49, 93.96, 93.94	J-4-16-I	J18.0, J44.9	90.59, 89.52, 87.49, 93.96, 93.94	J-4-16-II	1	-	-	0	1	-	-	0
90.	014XXX X	Pneumonia, Gagal Napas,	Pemeriksaan darah, thorax ap,	J18.0, J96.0,	90.59, 87.49,	J-4-16-II	J18.9, J96.0,	90.59, 87.49,	J-4-16-II	-	0	1	-	1	-	1	-

		VSD, Anaemia	ekg, Transfusion of packed cells, Continuous invasive mechanical ventilation	Q21.0, D64.9	89.52, 99.04, 96.72		Q21.0, D64.9	89.52, 99.04, 96.72									
91.	014XXX X	Pneumonia kiri Asthma, Congestive heart failure, Insuf liver akut	Pemeriksaan darah, thorax ap, ekg, Other oxygen enrichment, nebulizer	J18.0, J45.9, I50.0, K75.9	90.59, 87.49, 89.52, 93.96, 93.94	J-4-16-II	J18.9, J45.9, I50.0, K72.0	90.59, 87.49, 89.52, 93.96, 93.94	J-4-16-III	-	0	-	0	1	-	-	0
92.	014XXX X	Pneumonia in bacterial Whooping cough	Injection or infusion, thorax AP, pemeriksaan darah	J18.0, A37.9	99.29, 87.49, 90.59	J-4-16-III	J17.0, A37.9	99.29, 87.49, 90.59	J-4-16-III	-	0	1	-	1	-	1	-
93.	014XXX X	Pneumonia, gastritis erosif hemoragik	Injection or infusion, pemeriksaan darah, thorax ap, gastroskopi	J18.0, K92.2	99.29, 90.59, 87.49	J-4-16-II	J18.9, K92.2	99.29, 90.59, 87.49, 44.13	J-4-16-II	-	0	1	-	1	-	1	-
94.	014XXX X	bronchopneu monia diare akut	antibiotk intravena, Injection or infusion, pemeriksaan darah, thorax AP	J18.0, A90	99.29, 90.59, 87.49	J-4-16-I	J18.0, A09	99.29, 90.59, 87.49	J-4-16-II	1	-	-	0	1	-	-	0
95.	014XXX X	Bronkhopneu monia	Pemeriksaan darah, thorax AP , nebulizer, Other	J18.0	90.59, 87.49, 93.94, 93.96,	J-4-16-I	J18.0	90.59, 87.49, 93.94, 93.96,	J-4-16-I	1	-	1	-	1	-	1	-

			oxygen enrichment														
96.	014XXX X	bronkopneumonia	Pemeriksaan darah, Other oxygen enrichment, thorax AP	J18.0,	90.59, 93.96, 87.49	J-4-16-I	J18.0,	90.59, 93.96, 87.49	J-4-16-I	1	-	1	-	1	-	1	-
97.	014XXX X	Bronkhopneumonia hipereaktifitas bronchial	Pemeriksaan darah, thorax ap	J18.0, J45	90.59, 87.49	J-4-16-I	J18.0, J45.9	90.59, 87.49	J-4-16-II	1	-	-	0	1	-	-	0
98.	014XXX X	Bronchopneumonia	Thorax ap, pemeriksaan darah	J18.0	87.49, 90.59	J-4-16-I	J18.0	87.49, 90.59	J-4-16-I	1	-	1	-	1	-	1	-
99.	014XXX X	Bronchopneumonia	Thorax ap, pemeriksaan darah, nebulizer	J18.0	87.49, 90.59, 93.94	J-4-16-I	J18.0	87.49, 90.59, 93.94	J-4-16-I	1	-	1	-	1	-	1	-
100.	014XXX X	Pneumonia due to other infectious organisms, Kejang Demam Kompleks	Thorax ap, Microscopic examination of blood, Injection or infusion, Other oxygen enrichment, nebulizer	J18.0, R56.0	87.49, 90.59, 99.29, 93.96, 93.94	J-4-16-II	J16.8, R56.0	87.49, 90.59, 99.29, 93.96, 93.94	J-4-16-II	-	0	1	-	1	-	1	-
101.	014XXX X	Bronkhopneumonia	Thorax ap, pemeriksaan darah	J22	87.49, 90.59	J-4-16-I	J18.0	87.49, 90.59	J-4-16-I	-	0	1	-	1	-	1	-
102.	014XXX X	CAP, PPOK	Ekg, thorax ap, pemeriksaan darah	J18.0, J44	89.52, 87.49, 90.59	J-4-16-I	J18.9, J44.9	89.52, 87.49, 90.59	J-4-16-II	-	0	-	0	1	-	-	0

103.	014XXX X	Bronkhopneu- monia Dengue Hemorhagic Fever,	Thorax ap, pemeriksaan darah	J18.0, A90	87.49, 90.59	J-4-16-II	J18.0, A91	87.49, 90.59	J-4-16-II	1	-	-	0	1	-	1	-
104.	014XXX X	bronchopneu- monia kiri Pulmonal hypertention	Other oxygen enrichment, Injection or infusion, thorax ap, pemeriksaan darah, Functional evaluation, Breathing exercise, enchocardiograph y	J18.9, I27.2	93.96, 99.29, 87.49, 90.59, 93.01, 93.18, 88.72	J-4-16-II	J18.0, I27.2	93.96, 99.29, 87.49, 90.59, 93.01, 93.18, 88.72	J-4-16-II	-	0	1	-	1	-	1	-
105.	014XXX X	bronkopneum- onia	Thorax ap, pemeriksaan darah	J18.0	87.49, 90.59	J-4-16-I	J18.0	87.49, 90.59	J-4-16-I	1	-	1	-	1	-	1	-
106.	014XXX X	Pneumonia, CP tipe spastik	Functional evaluation, Breathing exercise, Diathermy, nebulizer, Other oxygen enrichment, Injection or infusion, pemeriksaan darah, thorax ap.	J18.0 G80.0	93.01, 93.18, 93.34, 93.94, 93.96, 99.29, 90.59, 87.49	J-4-16-I	J18.9, G80.0	93.01, 93.18, 93.34, 93.94, 93.96, 99.29, 90.59, 87.49	J-4-16-I	-	0	1	-	1	-	1	-

107	014XXX X	Pneumonia bilateral DF	thorax ap, pemeriksaan darah, Injection or infusion, Other oxygen enrichment	J18.0, A91	87.49, 90.59, 99.29, 93.96	J-4-16-I	J18.9, A90	87.49, 90.59, 99.29, 93.96	J-4-16-II	-	0	-	0	1	-	-	0
108.	014XXX X	Bronchopneu monia DHF	Pemeriksaan darah, thorax ap	J18.0, A90,	90.59, 87.49	J-4-16-I	J18.0, A91,	90.59, 87.49	J-4-16-II	1	-	-	0	1	-	-	0
109.	014XXX X	Bronkhopneu monia Nutritional marasmus, TB paru,	Injection or infusion, Microscopic examination of blood, Skeletal x- ray of thigh, knee, and lower leg, horax ap	J18.0, E41, A15	99.29, 90.59, 88.27, 87.49	J-4-16-I	J18.0, E41, A15.0,	99.29, 90.59, 88.27. 87.49	J-4-16-II	1	-	-	0	1	-	-	0
110.	014XXX X	Bronkhopneu monia DHF	Pemeriksaan darah, thorax ap	J18.0, A90	90.59, 87.49	J-4-16-II	J18.0, A91	90.59, 87.49	J-4-16-II	1	-	-	0	1	-	1	-
111.	014XXX X	BP Dehidrasi, Df	Pemeriksaan darah, thorax ap	J18.0, E86, A91	90.59, 87.49	J-4-16-I	J18.0, E86, A90	90.59, 87.49	J-4-16-II	1	-	-	0	1	-	-	0
112.	014XXX X	Bronkhopneu monia	Other oxygen enrichment, injection or infusion, nebulizer, pemeriksaan darah, thorax ap	J18.0	93.96, 99.29, 93.94, 90.59, 87.49	J-4-16-I	J18.0	93.96, 99.29, 93.94, 90.59, 87.49	J-4-16-I	1	-	1	-	1	-	1	-
113.	014XXX X	BP TB paru	Pemeriksaan darah, thorax ap	J18.0, A15	90.59, 87.49	J-4-16-I	J18.0, A15.0	90.59, 87.49	J-4-16-II	1	-	-	0	1	-	-	0

114.	014XXX X	bronchopneu monia asma serangan berat	thorax ap, Microscopic examination of blood, Injection of antibiotic, nebulizer	J18.0, J45.9	87.49, 90.59, 99.21, 93.94	J-4-16-I	J18.0, J46	87.49, 90.59, 99.21, 93.94	J-4-16-III	1	-	-	0	1	-	-	0
115.	014XXX X	bronkhopneu monia bilateral DF	Pemeriksaan darah, thorax ap	J18.0, A90	87.49, 90.59	J-4-16-II	J18.0, A90	87.49, 90.59	J-4-16-II	1	-	1	-	1	-	1	-
116.	014XXX X	Bronkhopneu monia	Pemeriksaan darah, thorax ap	J18.0	87.49, 90.59	J-4-16-I	J18.0	87.49, 90.59	J-4-16-I	1	-	1	-	1	-	1	-
117.	014XXX X	Bronkhopneu monia probable pertusis	antibiotic intravena, nebulizer, thorax ap, pemeriksaan darah	J18.0, A37	-, 93.94, 87.49, 90.59	J-4-16-I	J18.0, A37.9	99.21, 93.94, 87.49, 90.59	J-4-16-I	1	-	-	0	-	0	1	-
118.	014XXX X	Bronkhopneu monia bilateral asma bronchiale	Pemeriksaan darah, thorax ap	J18.0, J45	90.59, 87.49	J-4-16-I	J18.0, J45.9	90.59, 87.49	J-4-16-II	1	-	-	0	1	-	-	0
119.	014XXX X	Bronkhopneu monia kanan	Pemeriksaan darah, thorax ap	J18.0	90.59, 87.49	J-4-16-I	J18.0	90.59, 87.49	J-4-16-I	1	-	1	-	1	-	1	-
120.	014XXX X	Pneumonia due to other infectious organisms DF, GEA	Injection or infusion, pemeriksaan darah, Other oxygen enrichment, nebulizer, thorax AP	J18.0, A09.9, A90	99.29, 90.59, 93.96, 93.94, 87.49	J-4-16-II	J16.8, A90, A09	99.29, 90.59, 93.96, 93.94, 87.49	J-4-16-II	-	0	-	0	1	-	1	-

121.	014XXX X	BP Abses coli	thorax AP, Injection or infusion, pemeriksaan darah, USG massa	J18.0, L02.9	87.49, 99.29, 90.59, 88.79	J-4-16-I	J18.0, L02.9	87.49, 99.29, 90.59, 88.79	J-4-16-I	1	-	1	-	1	-	1	-
122.	014XXX X	BP asma bronkiale	Pemeriksaan darah, thorax ap, Other oxygen enrichment, nebulizer	J18.0, J45.9	90.59, 87.49, 93.96, 93.94	J-4-16-I	J18.0, J45.9	90.59, 87.49, 93.96, 93.94	J-4-16-I	1	-	1	-	1	-	1	-
123.	014XXX X	BP Asma	Pemeriksaan darah, thorax ap	J18.0, J45	97.49, 90.59	J-4-16-I	J18.0, J45.9	97.49, 90.59	J-4-16-I	1	-	-	0	1	-	1	-
124.	014XXX X	Bronkhopneu monia DHF	Microscopic examination of blood, thorax ap	J18.0, B34.9	87.49, 90.59	J-4-16-I	J18.0, A91	87.49, 90.59	J-4-16-II	1	-	-	0	1	-	-	0
125.	014XXX X	Bronkhopneu monia bilateral anemia	Transfusion of packed cells, pemeriksaan darah, thorax ap	J18.0, D64.9.	99.04, 90.59, 87.49	J-4-16-II	J18.0, D64.9.	99.04, 90.59, 87.49	J-4-16-II	1	-	1	-	1	-	1	-
126.	014XXX X	Pneumonia lobaris syok	Pemeriksaan darah, thorax ap	J18.0, R57.8	87.49, 90.59	J-4-16-II	J18.1, R57.9	87.49, 90.59	J-4-16-II	-	0	-	0	1	-	1	-
127.	014XXX X	BP probable pertusis hipereaktifita s bronchial	Pemeriksaan darah , thorax AP, Consultation, described as comprehensive, Diathermy, Breathing exercise	J18.0, A37.9, J45	90.59, 87.49, 89.07, 93.34, 93.18	J-4-16-I	J18.0, A37.9, J45.9	90.59, 87.49, 89.07, 93.34, 93.18	J-4-16-I	1	-	-	0	1	-	1	-
128.	014XXX X	BP	Thorax AP, Pemeriksaan darah .	J18.0	87.49, 90.59	J-4-16-I	J18.0	87.49, 90.59	J-4-16-I	1	-	1	-	1	-	1	-

129.	014XXX X	Bronkhopneu monia bilateral asma	Nebulizer, Injection or infusion, Other oxygen enrichment, thorax AP, Pemeriksaan darah	J18.0 J45.9	93.94, 99.29, 93.96, 87.49, 90.59	J-4-16-I	J18.0 J45.9	93.94, 99.29, 93.96, 87.49, 90.59	J-4-16-I	1	-	1	-	1	-	1	-
130.	014XXX X	Bronkhopneu monia GEA, Dehidrasi Berat	thorax AP, Microscopic examination of blood	J18.0, A09.9, E86	87.49, 90.59	J-4-16-I	J18.0, A09, E86	87.49, 90.59	J-4-16-III	1	-	-	0	1	-	-	0
131.	014XXX X	Pneumonia	Thorax AP, Microscopic examination of blood, nebulizer	J18.0	87.49, 90.59. 93.94	J-4-16-I	J18.9	87.49, 90.59. 93.94	J-4-16-I	-	0	1	-	1	-	1	-
132.	014XXX X	Bronchopneu monia thalassemia	Microscopic examination of blood, Transfusion of packed cells, thorax AP.	J18.0, D56.1	90.59, 99.04, 87.49	J-4-16-I	J18.0, D56.9	90.59, 99.04, 87.49	J-4-16-I	1	-	-	0	1	-	1	-
133.	014XXX X	Bronkhopneu monia kanan	Microscopic examination of blood, thorax ap	J18.0	90.59, 87.49	J-4-16-I	J18.0	90.59, 87.49	J-4-16-I	1	-	1	-	1	-	1	-
134.	014XXX X	Bronchopneu monia DF	Microscopic examination of blood, thorax AP,	J18.0, A90	90.59, 87.49, 99.29	J-4-16-II	J18.0, A90	90.59, 87.49, 99.29	J-4-16-II	1	-	1	-	1	-	1	-

			Injection or infusion														
135,	014XXX X	Pneumonia	Nebulizer, or Injection infusion, Microscopic of examination P, blood, thorax Other oxygen enrichment	J18.0	99.94, 99.29, 90.59, 87.49, 93.96	J-4-16-I	J18.9	99.94, 99.29, 90.59, 87.49, 93.96	J-4-16-I	-	0	1	-	1	-	1	-
136.	014XXX X	Bronchopneu monia	Thorax AP, Microscopic examination of blood,	J18.0	87.49, 90.59	J-4-16-I	J18.0	87.49, 90.59	J-4-16-I	1	-	1	-	1	-	1	-
137.	014XXX X	bronchopneu monia diare KDK	Microscopic examination of blood, thorax AP,	J18.0, A90, R56.8	90.59, 87.49,	J-4-16-II	J18.0, A09, R56.8	90.59, 87.49,	J-4-16-II	1	-	1	-	1	-	1	-
138.	014XXX X	bronkopneum onia TB Paru	Thorax AP	J18.0, A15	87.49	J-4-16-I	J18.0, A15.0	87.49	J-4-16-II	1	-	-	0	1	-	-	0
139.	014XXX X	Bronkhopneu monia	Thorax AP, Microscopic examination of blood, Other oxygen enrichment	J18.0	87.49, 90,59, 93.96	J-4-16-I	J18.0	87.49, 90,59, 93.96	J-4-16-I	1	-	1	-	1	-	1	-
140.	014XXX X	CAP	Thorax AP, Microscopic examination of blood, nebulizer, EKG	J18.0	87.49, 90.59, 93.94, 89.52	J-4-16-I	J18.9	87.49, 90.59, 93.94, 89.52	J-4-16-I	-	0	1	-	1	-	1	-

141.	014XXX X	Pneumonia	Microscopic examination of blood, thorax AP	J18.0	90.59, 87.49	J-4-16-I	J18.9	90.59, 87.49	J-4-16-I	-	0	1	-	1	-	1	-
142.	014XXX X	Pneumonia	Thorax AP, Microscopic examination of blood, Injection or infusion	J18.0	87.49, 90.52, 99.29	J-4-16-I	J18.9	87.49, 90.52, 99.29	J-4-16-I	-	0	1	-	1	-	1	-
143.	014XXX X	Bronkhopneu monia GEA Dehidrasi berat	Microscopic examination of blood, thorax AP	J18.0, A09,	90.59, 87.49	J-4-16-I	J18.0, A09, E86	90.59, 87.49	J-4-16-I	1	-	-	0	1	-	1	-
144.	014XXX X	Bronkhopneu monia ASD sekundum hipertensi pulmonal	Injection or infusion, Microscopic examination of blood, thorax AP	J18.0, Q21.1, I27	99.29, 90.59	J-4-16-I	J18.0, Q21.1, I27.2	99.29, 90.59, 87.49	J-4-16-III	1	-	-	0	-	0	-	0
145.	014XXX X	BP PPOK exaserbasi akut, HT, CHF	Microscopic examination of blood, thorax AP, Other oxygen enrichment, nebulizer, Electrocardiogra m	J18.9, J44, I10, I25.9	90.59, 87.49, 93.96, 93.94, 89.52	J-4-16-I	J18.0, J44.1, I10, I50.0	90.59, 87.49, 93.96, 93.94, 89.52	J-4-16-III	-	0	-	0	1	-	-	0
146.	014XXX X	pneumonia TB paru, efusi pleura bilateral	Injection or infusion, Microscopic examination of blood, nebulizer, USG Thorax,	J18.9, A15, J90	99.29, 90.59, 93.94, 88.73, 89.52, 87.49	J-4-16-I	J18.9, A15.0, J90	99.29, 90.59, 93.94, 88.73, 89.52, 87.49	J-4-16-II	1	-	-	0	1	-	-	0

			Electrocardiogram, thorax AP														
147.	014XXX X	Bronchopneumonia	Microscopic examination of blood, nebulizer, thorax AP	J18.0	90.59, 93.94,	J-4-16-I	J18.0	90.59, 93.94, 87.49	J-4-16-I	1	-	1	-	-	0	1	-
148.	014XXX X	Pneumonia	Other oxygen enrichment, nebulizer, Microscopic examination of blood, thorax AP	J18.0	93.96, 93.94, 90.59, 87.49	J-4-16-I	J18.9	93.96, 93.94, 90.59, 87.49	J-4-16-I	-	0	1	-	1	-	1	-
149.	014XXX X	Bronchopneumonia probable pertussis immunization not carried out	Injection or infusion, Microscopic examination of blood, thorax AP	J18.0, A37, Z28.9	99.29, 90.59, 87.49	J-4-16-I	J18.0, A37.9, Z28.9	99.29, 90.59, 87.49	J-4-16-I	1	-	-	0	1	-	1	-
150.	014XXX X	Bronchopneumonia, ISK, gangguan respirasi ec retensi sputum	Functional evaluation, Injection or infusion, nebulizer, thorax ap	J18.0, N39.0, R09	93.01, 93.34, 99.29, 93.94,	J-4-16-I	J18.0, N39.0, R09.3	93.01, 93.34, 99.29, 93.94, 87.49	J-4-16-II	1	-	-	0	-	0	-	0
151.	014XXX X	Bronkopneumonia probable pertussis	Microscopic examination of blood, thorax AP	J18.0, A37.9, J45	90.59, 87.49	J-4-16-I	J18.0, A37.9, J45.9	90.59, 87.49	J-4-16-II	1	-	-	0	1	-	-	0

		hipereaktivitas bronchial															
152.	014XXX X	Bronkhopneumonia	Thorax AP, Microscopic examination of blood	J18.0	87.49, 90.59	J-4-16-I	J18.0	87.49, 90.59	J-4-16-I	1	-	1	-	1	-	1	-
153.	014XXX X	Pneumonia Typhoid fever	Microscopic examination of blood, Injection or infusion, thorax AP	J18.0, A01	90.59, 99.29, 87.49	J-4-16-I	J18.9, A01.0	90.59, 99.29, 87.49	J-4-16-II	-	0	-	0	1	-	-	0
154.	014XXX X	Bronkhopneumonia kanan probable pertusis	Nebulizer, thorax AP, Function al evaluation, Diathermy	J18.0, A37	93.94, 87.49, 93.01, 93.34	J-4-16-I	J18.0, A37.9	93.94, 87.49, 93.01, 93.34	J-4-16-I	1	-	-	0	1	-	1	-
155.	014XXX X	Bronkhopneumonia asma	Nebulizer, Microscopic examination of blood, thorax ap	J18.0, J45.9	93.94, 90.59, 87.49	J-4-16-I	J18.0, J45.9	93.94, 90.59, 87.49	J-4-16-I	1	-	1	-	1	-	1	-
156.	014XXX X	Bronchopneumonia	Thorax AP, Microscopic examination of blood,	J18.0	87.49, 90.59	J-4-16-I	J18.0	87.49, 90.59	J-4-16-I	1	-	1	-	1	-	1	-
157.	014XXX X	bronchopneumonia probable pertusis	Microscopic examination of blood, thorax AP, Other oxygen enrichment, nebulizer	J18.0, A37	90.59, 87.49, 93.96, 93.94	J-4-16-I	J18.0, A37.9	90.59, 87.49, 93.96, 93.94	J-4-16-I	1	-	-	0	1	-	1	-

158.	014XXX X	bronkopneumonia malnutrisi berat, cerebral palsy, diare akut	Microscopic examination of blood, Other oxygen enrichment, thorax ap	J18.0, E43, G80 A09	90.59, 93.96, -	J-4-16-I	J18.0, E43, G80.9, A09.	90.59, 93.96, 87.49	J-4-16-III	1	-	-	0	-	0	-	0
159.	014XXX X	bronchopneumonia probable pertusis immunization not carried out	Microscopic examination of blood, thorax ap, nebulizer, Other oxygen enrichment	J18.0, A37, Z28.8	90.59, 87.49, 93.94, 93.96	J-4-16-I	J18.0, A37.9, Z28.8	90.59, 87.49, 93.94, 93.96	J-4-16-I	1	-	-	0	1	-	1	-
160.	014XXX X	Bronkhopneumonia	Injection or infusion, Microscopic examination of blood, thorax ap	J18.0	99.29, 90.59, 87.49	J-4-16-I	J18.0	99.29, 90.59, 87.49	J-4-16-I	1	-	1	-	1	-	1	-
161.	014XXX X	pneumonia	Thorax AP, Injection or infusion, Microscopic examination of blood, nebulizer	J18.0	87.49, 99.29, 90.59, 93.94	J-4-16-I	J18.9	87.49, 99.29, 90.59, 93.94	J-4-16-I	-	0	1	-	1	-	1	-
162.	014XXX X	Bronkhopneumonia, ISK	Injection or infusion, Microscopic examination of blood, thorax ap,	J18.0 N39.9	99.29, 90.59, 87.49,	J-4-16-I	J18.0, N39.0	99.29, 90.59, 87.49,	J-4-16-II	1	-	-	0	1	-	-	0

			pemeriksaan urin lengkap														
163.	014XXX X	Bronkhopneumonia, CHF	Functional evaluation, nebulizer, Other oxygen enrichment, Microscopic examination of blood, Injection or infusion, thorax ap	J18.0, I50	93.01, 93.94, 93.96, 90.59, 99.29, 87.49	J-4-16-I	J18.0, I50.9	93.01, 93.94, 93.96, 90.59, 99.29, 87.49	J-4-16-III	1	-	-	0	1	-	-	0
164.	014XXX X	Bronkhopneumonia	Microscopic examination of blood, thorax ap	J18.0	90.59, 87.49	J-4-16-I	J18.0	90.59, 87.49	J-4-16-I	1	-	1	-	1	-	1	-
165.	014XXX X	Bronkhopneumonia asma bronchiale	Nebulizer, Other oxygen enrichment, Injection or infusion, thorax ap	J18.0, J45	93.94, 93.96, 99.29, 87.49	J-4-16-I	J18.0, J45.9	93.94, 93.96, 99.29, 87.49	J-4-16-I	1	-	-	0	1	-	1	-
166.	014XXX X	bronkopneumonia DHF, malnutrisi sedang	Thorax AP, Microscopic examination of blood, ppd test	J18.0, A90, E44.0	87.49, 90.59	J-4-16-III	J18.0, A91, E44.0,	87.49, 90.59	J-4-16-III	1	-	-	0	1	-	1	-
167.	014XXX X	bronkhopneumonia asma bronchial	Functional evaluation, Diathermy, nebulizer, Microscopic	J18.0, J45	93.01, 93.94, 90.59, 87.49	J-4-16-I	J18.0, J45.9	93.01, 93.94, 90.59, 87.49	J-4-16-I	1	-	-	0	1	-	1	-

			examination of blood, thorax ap.														
168.	014XXX X	bronkopneumonia TB Paru	Microscopic examination of blood, Contrast vasogram, thorax ap	J18.0, A15	90.59, 87.93 87.49	J-4-16-I	J18.0, A15.0	90.59, 87.94, 89.49	J-4-16-II	1	-	-	0	-	0	-	0
169.	014XXX X	Bronkhopneumonia	Microscopic examination of blood, thorax ap	J18.0	90.59, 87.49	J-4-16-I	J18.0	90.59, 87.49	J-4-16-I	1	-	1	-	1	-	1	-
170.	014XXX X	Bronchopneumonia hipereaktifitas bronchial probable pertusis retensi sputum	Microscopic examination of blood, nebulizer, Injection or infusion, thorax ap	J18.0, J45, A37.9, R09.3	90.59, 93.94, 99.29, 87.49	J-4-16-I	J18.0, J45.9, A37.9, R09.3	90.59, 93.94, 99.29, 87.49	J-4-16-II	1	-	-	0	1	-	-	0
171.	014XXX X	CAP CHF, PPOK	Electrocardiogram , thorax ap, Microscopic examination of blood	J18.0, I50.0, J44	89.52, 87.49, 90.59	J-4-16-II	J18.0, I50.0, J44.9	89.52, 87.49, 90.59	J-4-16-III	1	-	-	0	1	-	-	0
172.	014XXX X	Bronchopneumonia	Injection or infusion, thorax ap, Microscopic examination of blood, Other oxygen enrichment	J18.0	99.29, 87.49, 90.59, 93.96	J-4-16-I	J18.0	99.29, 87.49, 90.59, 93.96	J-4-16-I	1	-	1	-	1	-	1	-

173.	014XXX X	Bonkhopneu monia bacterial infection	Thorax ap, Microscopic examination of blood	J18.0, A49.9	87.49, 90.59	J-4-16-I	J18.0, A49.9	87.49, 90.59	J-4-16-I	1	-	1	-	1	-	1	-
174.	014XXX X	CAP, acute ischaemic heart diseases, CHF	Microscopic examination of blood, Injection or infusion, nebulizer, thorax ap	J18.0, I20.0, I50.0	90.59, 99.29, 93.94, 87.49	J-4-16-III	J18.0, I24.9, I50.0	90.59, 99.29, 93.94, 87.49	J-4-16-III	1	-	-	0	1	-	1	-
175.	014XXX X	Bronkhopneu monia bilateral KDK	Microscopic examination of blood, torax ap	J18.0, R56.8	90.59, 87.49	J-4-16-II	J18.0, R56.0	90.59, 87.49	J-4-16-II	1	-	-	0	1	-	1	-
176.	014XXX X	bronkhopneu monia Dispepsia	Microscopic examination of blood, Electrocardiogra m, thorax ap	J18.0, K30	90.59, 89.52, 87.49	J-4-16-I	J18.0, K30	90.59, 89.52, 87.49	J-4-16-I	1	-	1	-	1	-	1	-
177.	014XXX X	Bronkhopneu monia	Nebulizer, Injection or infusion, Microscopic examination of blood, thorax ap	J18.0	93.94, 99.29, 90.59, 87.49	J-4-16-I	J18.0	93.94, 99.29, 90.59, 87.49	J-4-16-I	1	-	1	-	1	-	1	-
178.	014XXX X	Bronkoneum onia Imunisasi tidak lengkap	Thorax ap, Microscopic examination of blood, Injection of antibiotic, nebulizer	J18.0,	87.49, 90.59, 99.21, 93.94	J-4-16-I	J18.0, Z28.8	87.49, 90.59, 99.21, 93.94	J-4-16-I	1	-	-	0	1	-	1	-

179.	014XXX X	Bronkopneu monia Epilepsi fokal simptomatik, meningitis dengan hidrocephalu s	Thorax ap, Microscopic examination of blood, ct scan	J18.0, G40, G03.9, G91.9	87.49, 90.59, -	J-4-16-II	J18.0, G40.2, G03.9, G91.9	87.49, 90.59, 87.03	J-4-16-III	1	-	-	0	-	0	-	0
180.	014XXX X	Bronchopneu monia	Thorax ap, Microscopic examination of blood,	J18.0	87.49, 90.59	J-4-16-I	J18.0	87.49, 90.59	J-4-16-I	1	-	1	-	1	-	1	-
181.	014XXX X	Pneumonia	Nebulizer, Microscopic examination of blood, thorax ap	J18.0	90.59, 87.49	J-4-16-I	J18.9	90.59, 87.49	J-4-16-I	-	0	1	-	1	-	1	-
182.	014XXX X	Bronkhopneu monia diare akut, dehidrasi berat	Microscopic examination of blood, thorax ap	J18.0, A09.9, E86	90.59, 87.49	J-4-16-I	J18.0, A09, E86	90.59, 87.49	J-4-16-III	1	-	-	0	1	-	-	0
183.	014XXX X	Bronchopneu monia	Injection or infusion, Microscopic examination of blood, thorax ap	J18.0	99.29, 90.59, 87.49	J-4-16-I	J18.0	99.29, 90.59, 87.49	J-4-16-I	1	-	1	-	1	-	1	-
184.	014XXX X	Bronchopneu monia AB + pertusis	Thorax ap, Microscopic examination of blood	J18.0, J45, A37.9	87.49, 90.59	J-4-16-I	J18.0, J45.9, A37.0	87.49, 90.59	J-4-16-II	1	-	-	0	1	-	-	0

185.	014XXX X	CAP PPOK	Electrocardiogram, Microscopic examination of blood, thorax ap	J18.9, J44	89.52, 90.59, 97.49	J-4-16-I	J18.9, J44.9	89.52, 90.59, 97.49	J-4-16-II	1	-	-	0	1	-	-	0
186.	014XXX X	Bronkhopneumonia TB malnutrisi sedang	Thorax ap, Microscopic examination of blood,	J18.0, A15, E44.0	87.49, 90.59	J-4-16-I	J18.0, A15.0, E44.0	87.49, 90.59	J-4-16-III	1	-	-	0	1	-	-	0
187.	014XXX X	Pneumonia	Other oxygen enrichment, Injection or infusion, Microscopic examination of blood, thorax ap.	J18.0	93.96, 99.29, 90.59, 87.49	J-4-16-I	J18.9	93.96, 99.29, 90.59, 87.49	J-4-16-I	-	0	1	-	1	-	1	-
188.	014XXX X	Bronkhopneumonia, epilepsy	Epilepsy Injection or infusion, nebulizer, Microscopic examination of blood,	J18.0, R56.0	99.29, 93.94, 90.59, 87.49	J-4-16-II	J18.0, G40.9	99.29, 93.94, 90.59, 87.49	J-4-16-II	1	-	-	0	1	-	1	-
Jumlah										142	46	87	101	169	19	120	68
Persentase										76%	24%	46%	54%	90%	10%	64%	36%